



Práctica 2



Sustrato osteoarticular la EESS

Identificar huesos de la mano I. Articulación de la muñeca



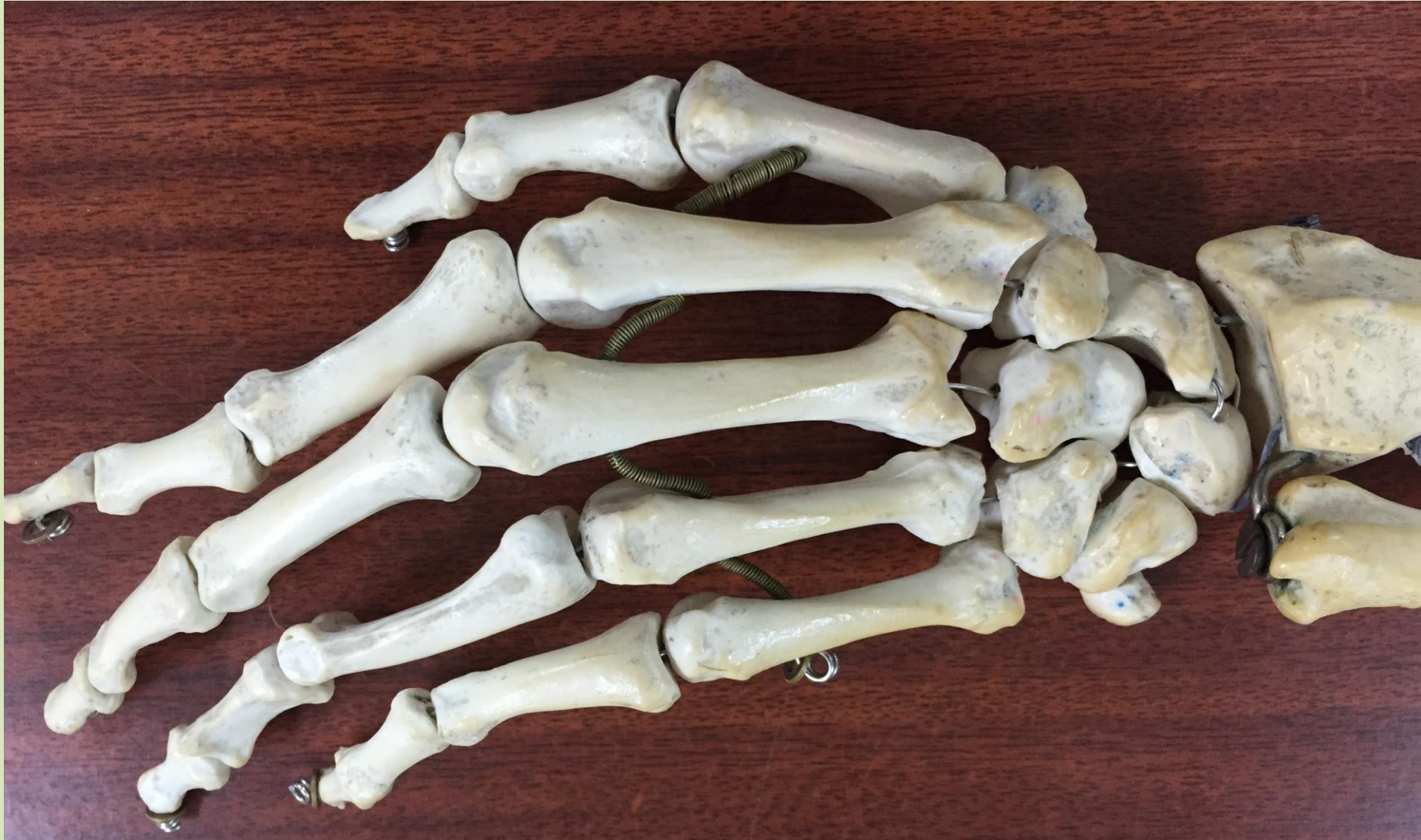

Identificar huesos de la mano II.



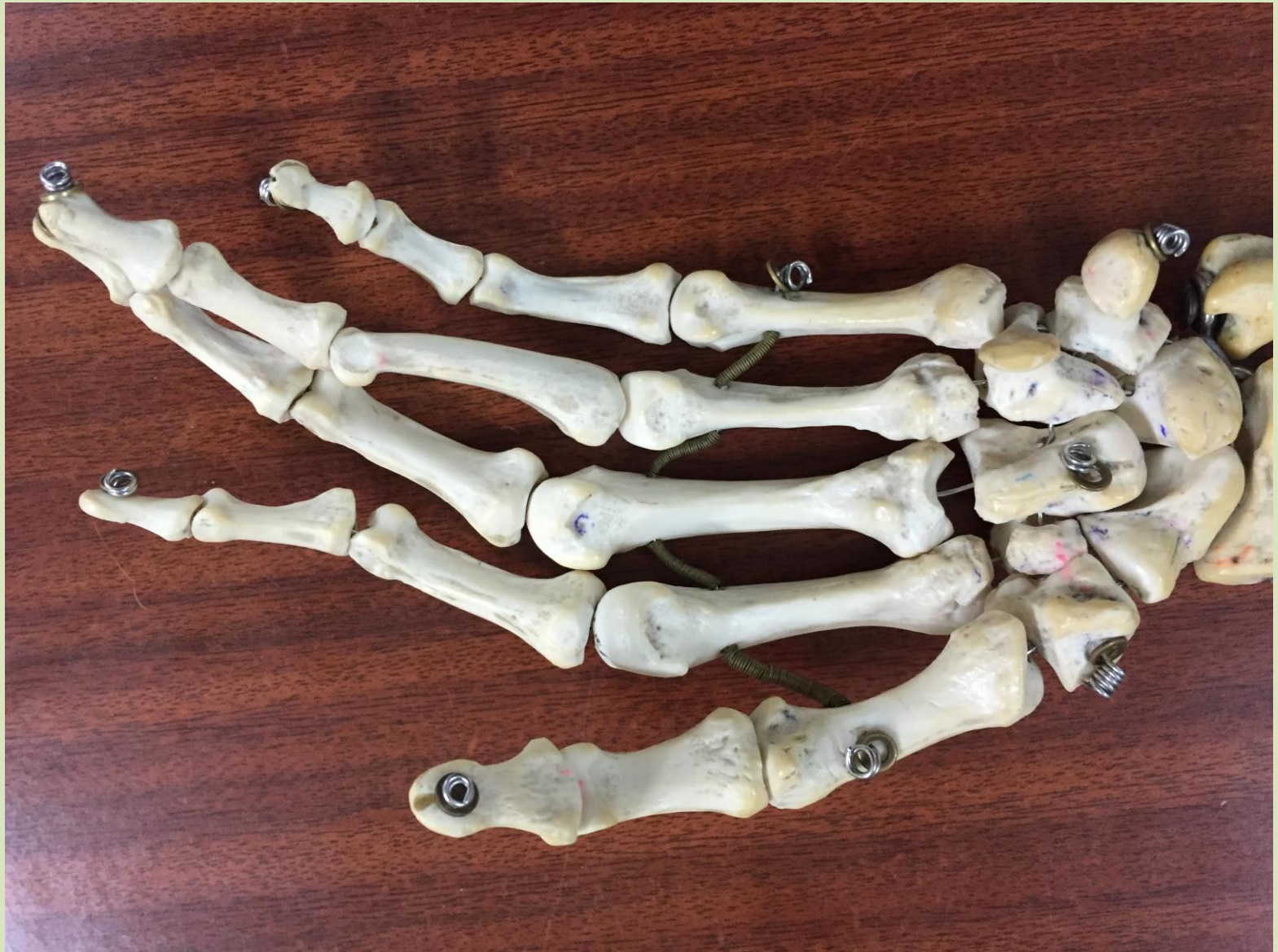

Huesos del antebrazo I.



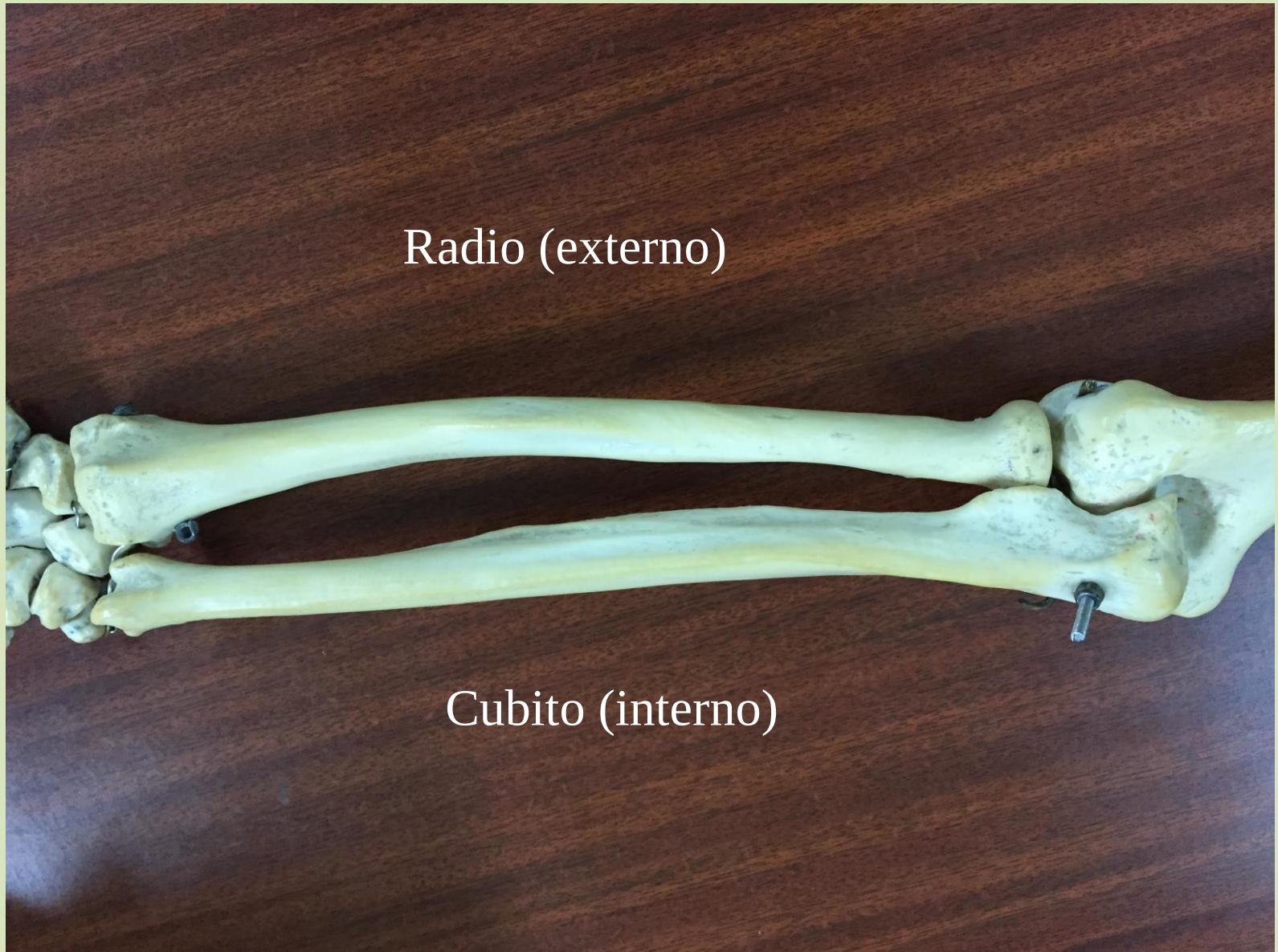

Radio (externo)

Cubito (interno)

Huesos del antebrazo II.

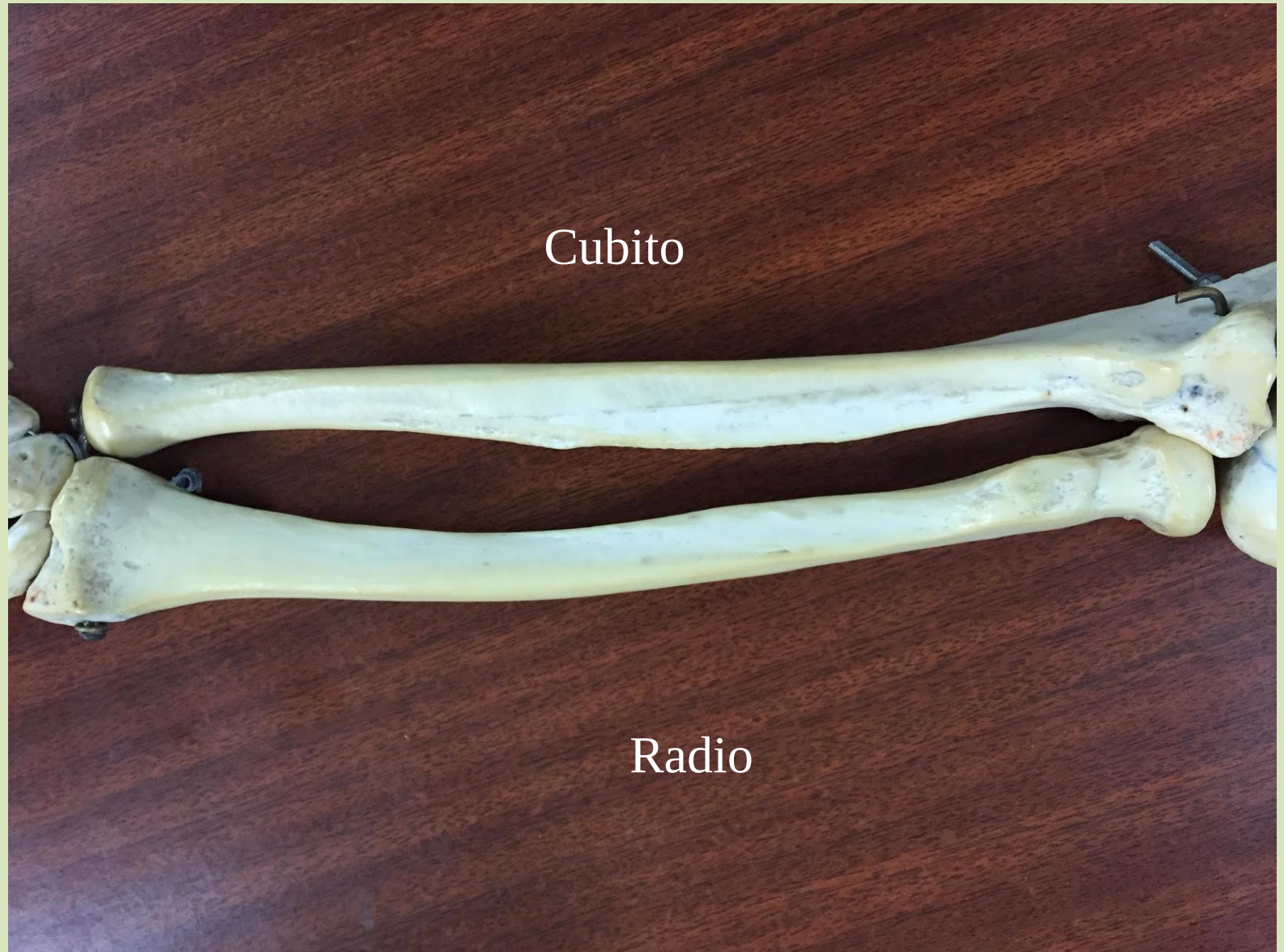

Articulación del codo I.

Apófisis coronoides



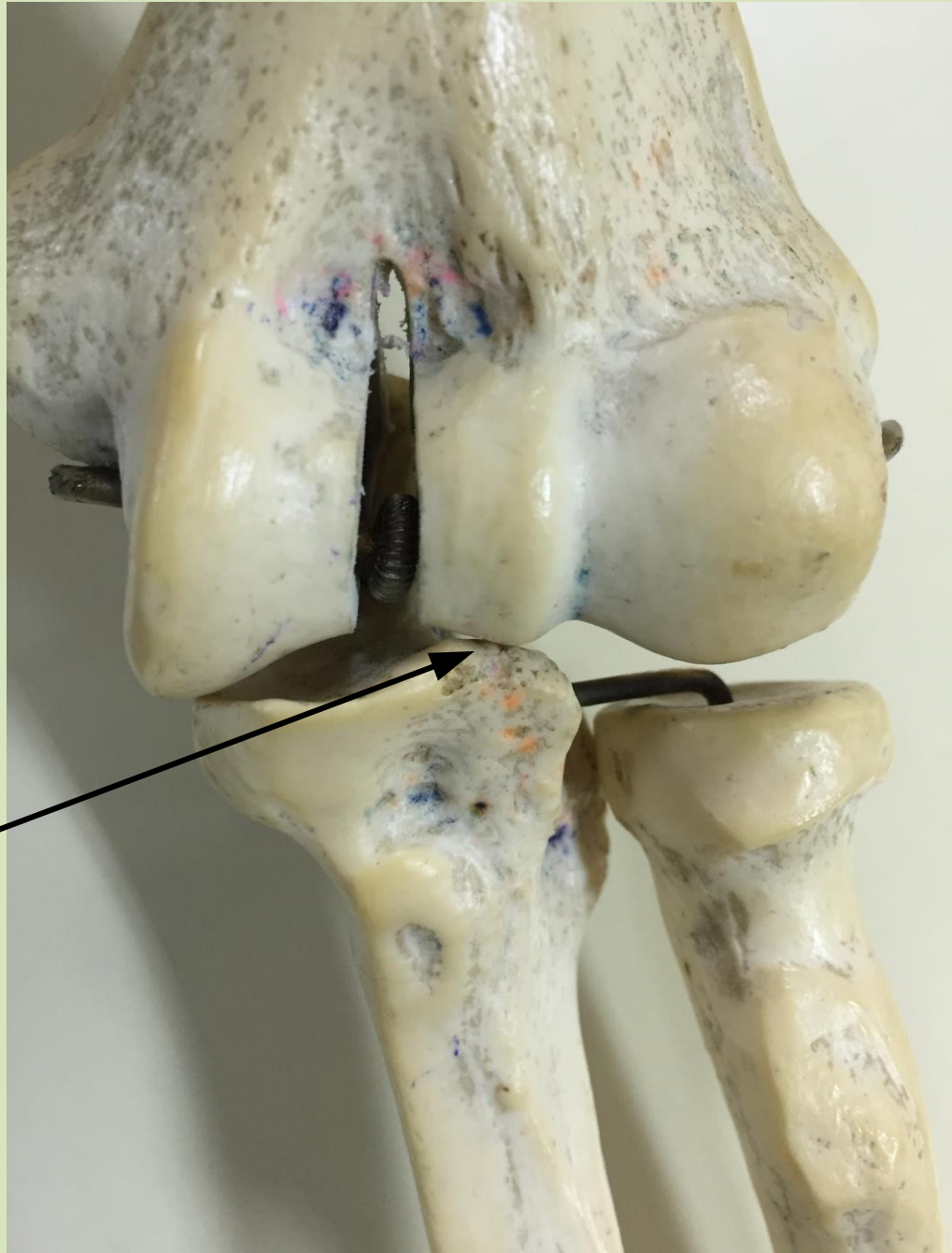

Articulación del codo II.

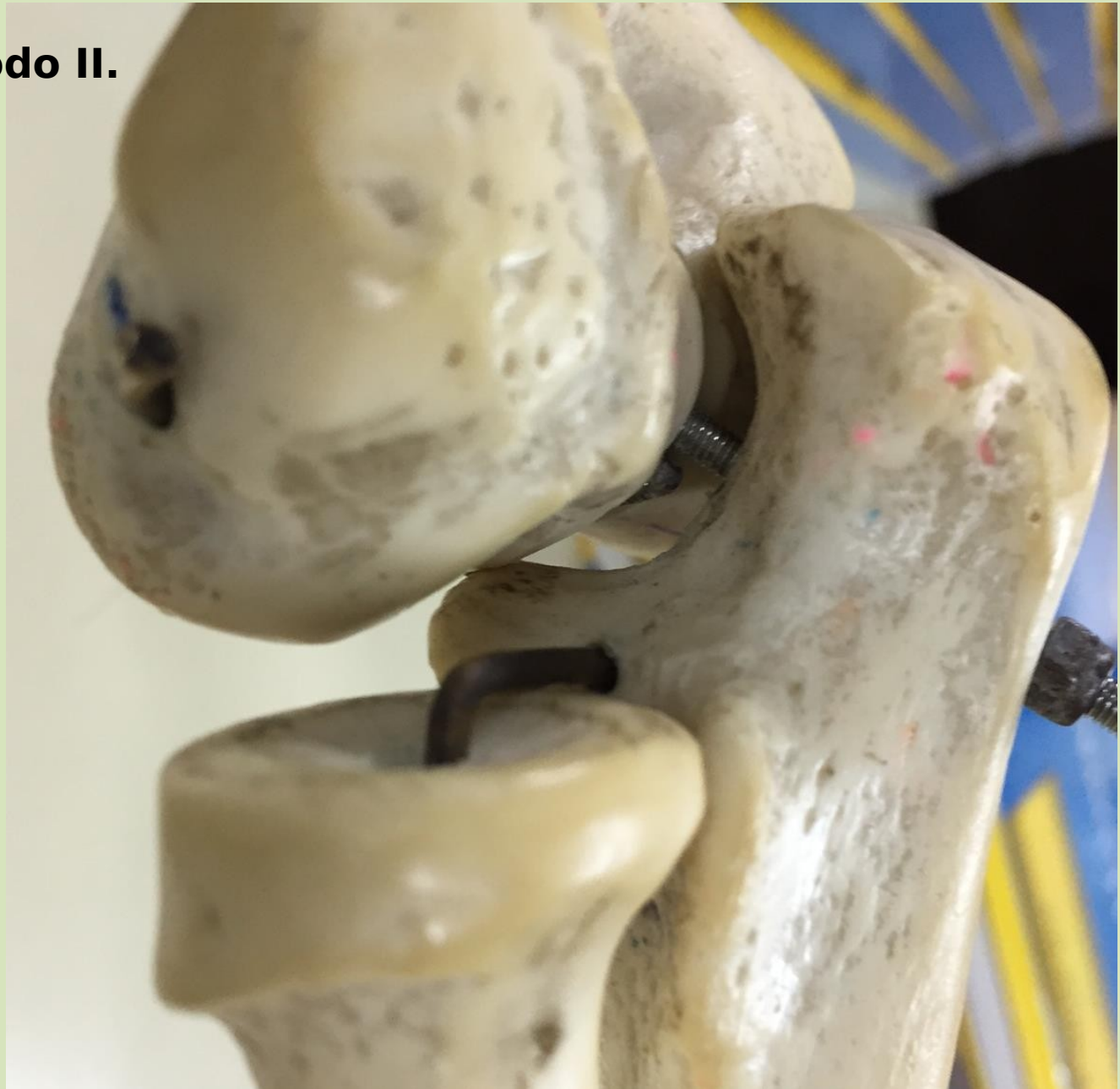

Accidentes del húmero

Troquiter

troquin

Línea corredera
discipital del humero



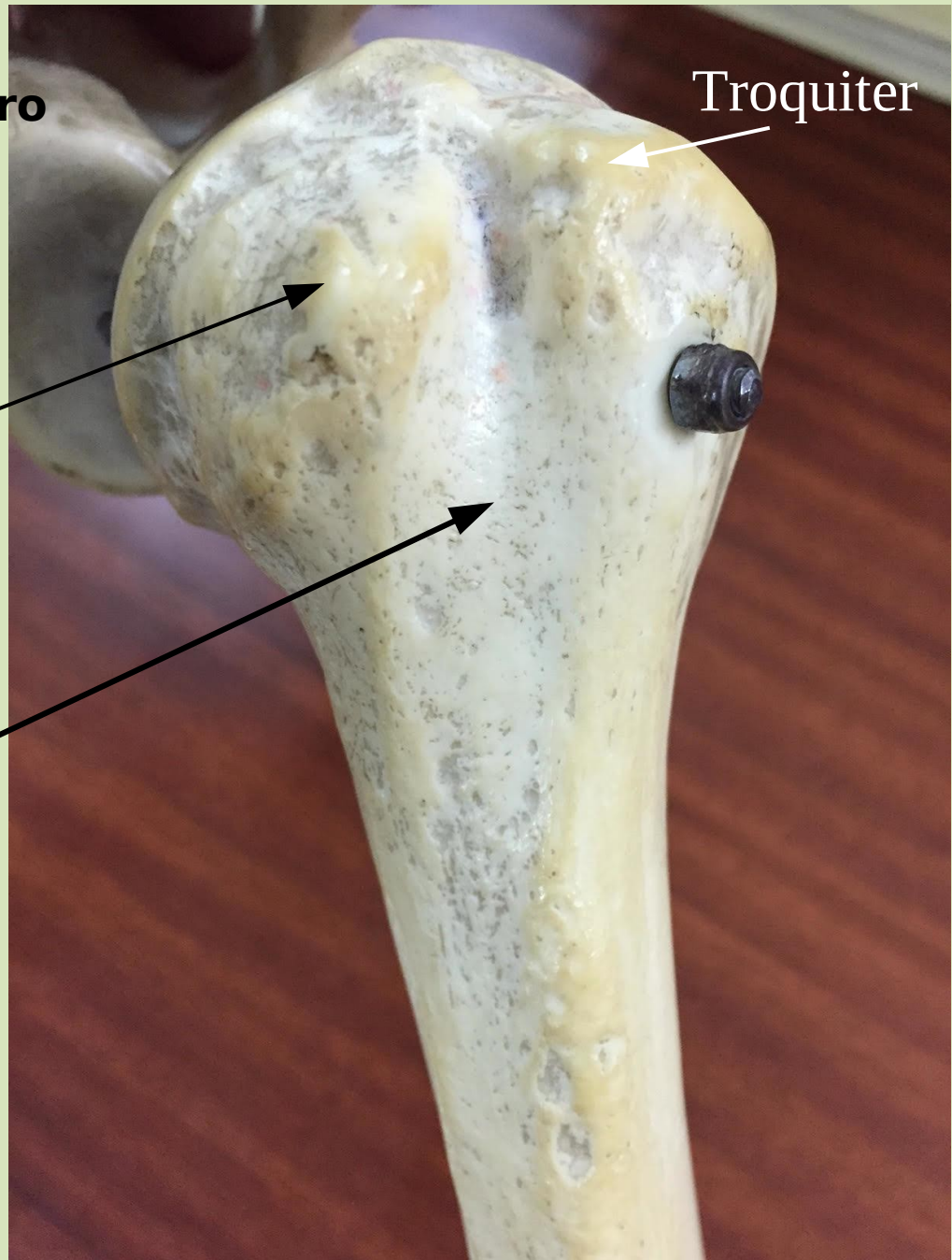

Accidentes de la escápula I

Visión dorsal

acromion

Cavidad
glenoidea

espina



Accidentes de la escápula II.

Articulación Glenohumeral.

Articulación Acromioclavicular.

Vista ventral

Apófisis coracoides

Fosa subescapular



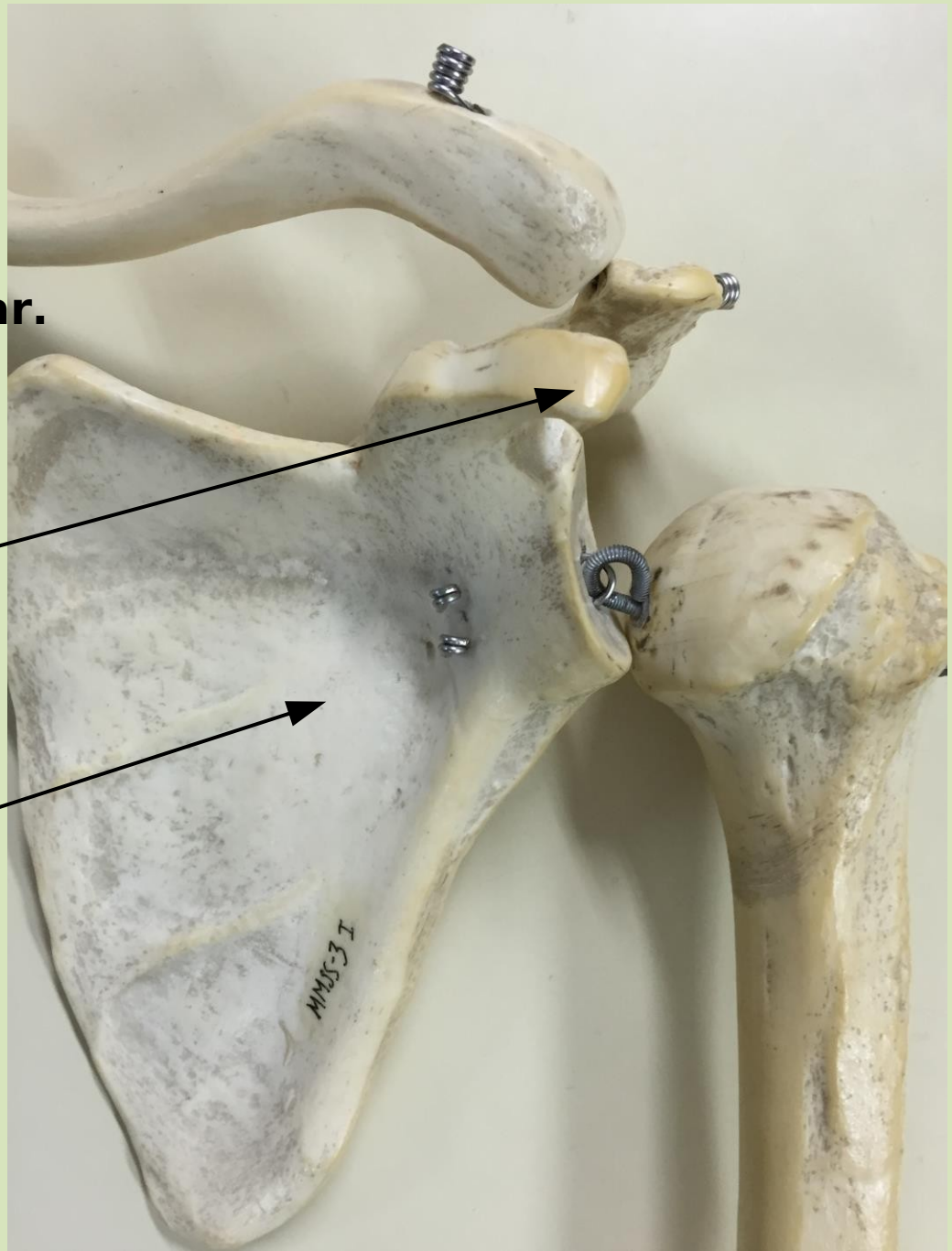

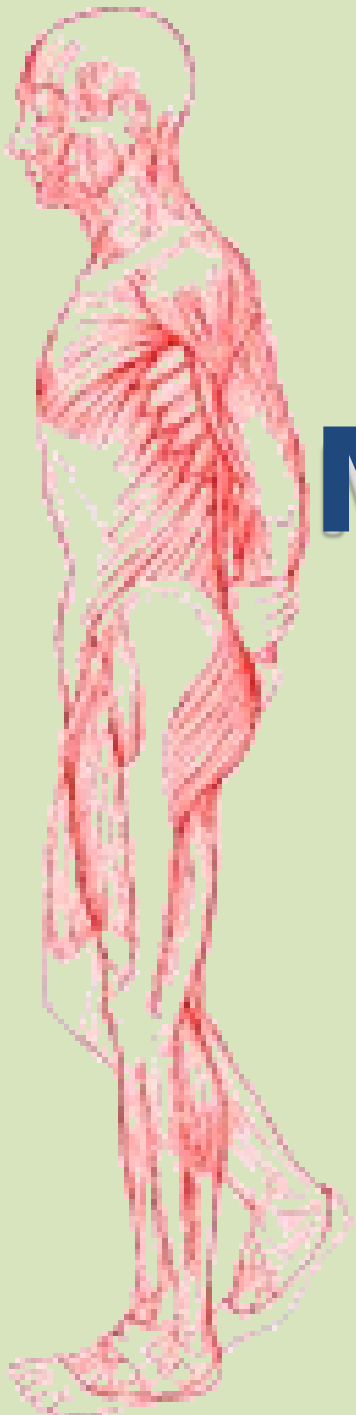

Musculatura de la Plano posterior

Extremidad superior
Plano Posterior
Región del hombro

- 1.Elevador de la escápula
- 2.Romboides menor
- 3.Romboides mayor
- 4.supraesoinoso
- 5.infraespinoso
- 6.redondo menor
- 7.redondo mayor
- 8.deltoides

Nervio
circunflejo

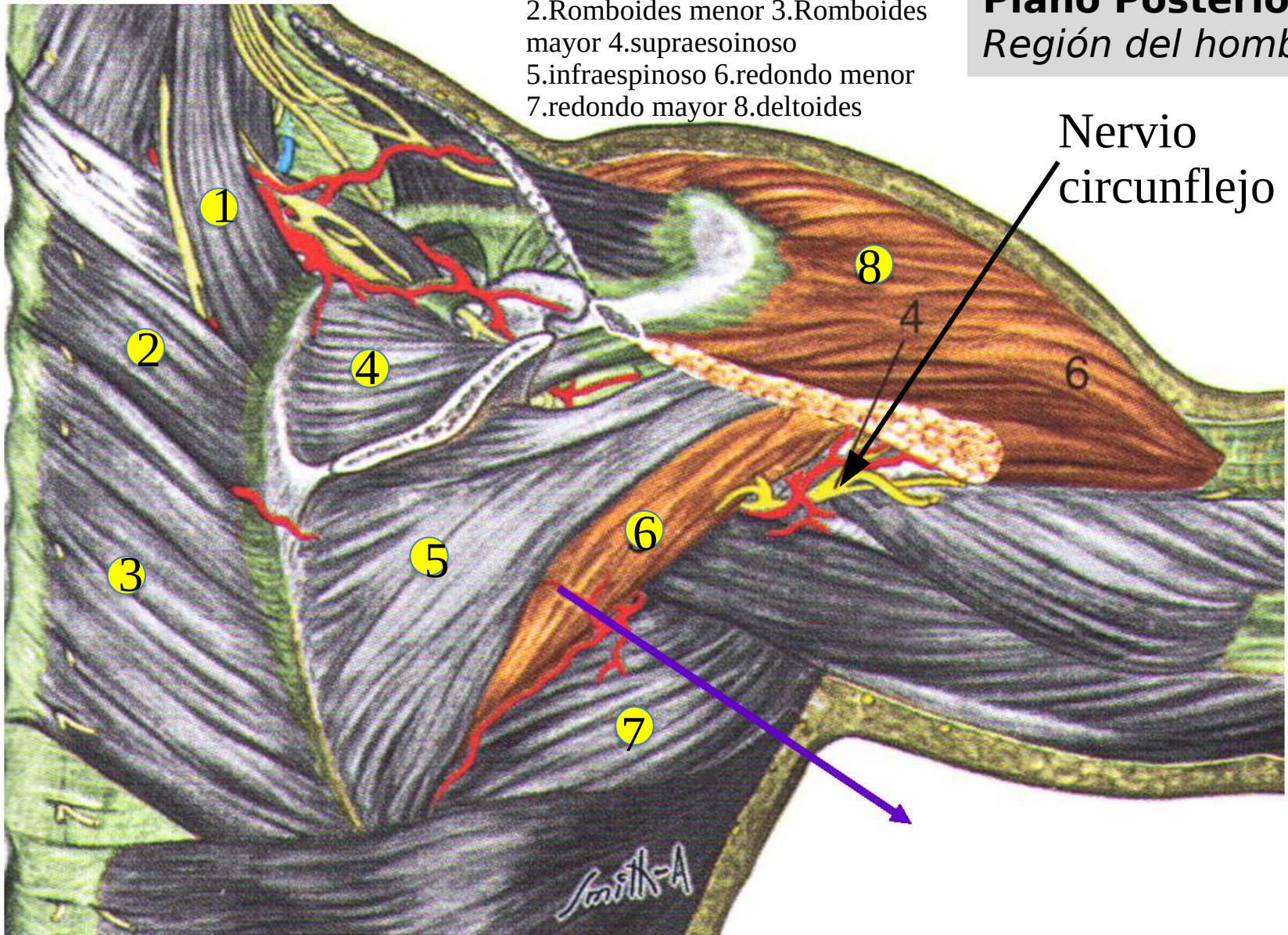

MUSCULOS BRAZO

Tríceps braquial



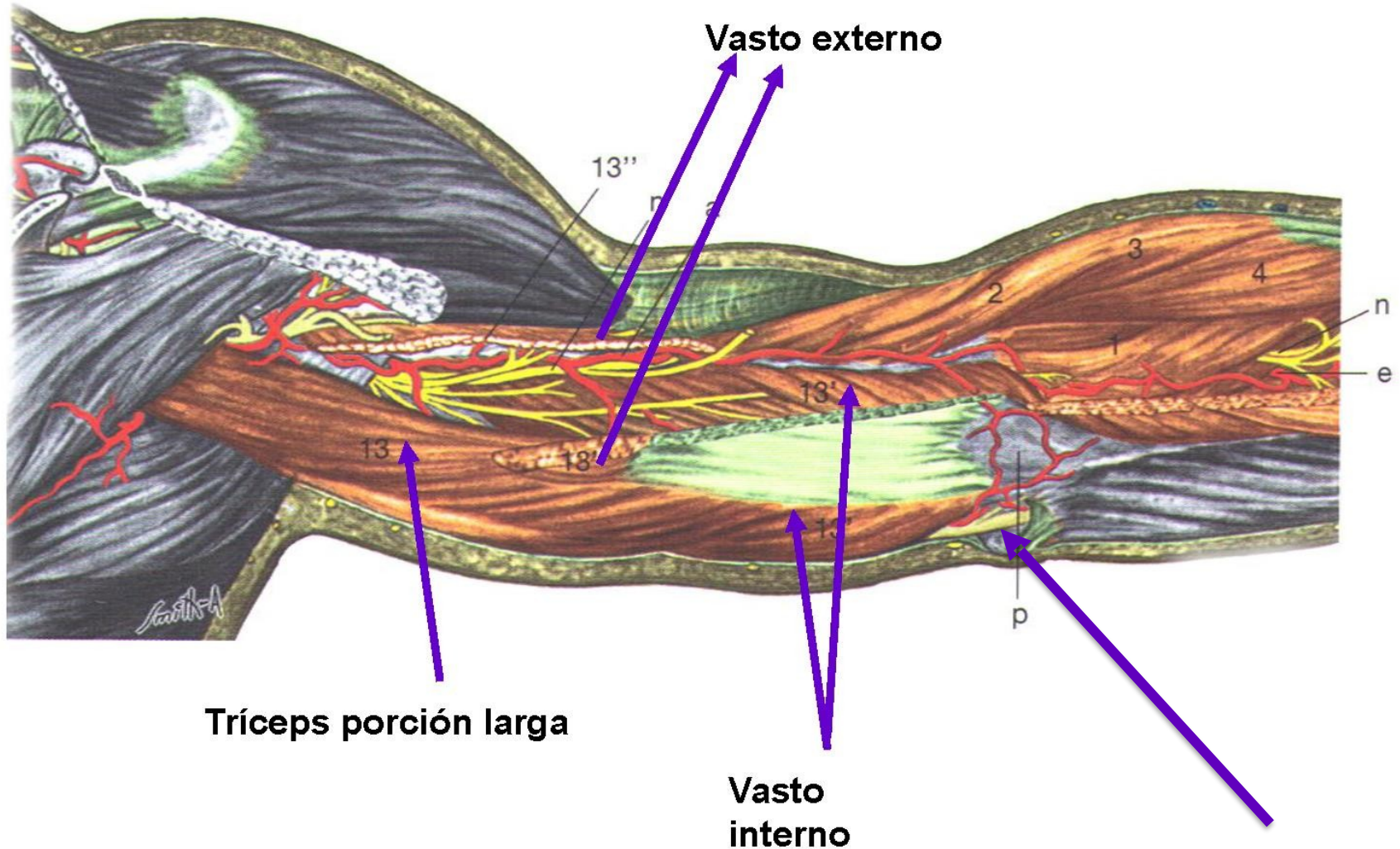

MUSCULOS ANTEBRAZO
Grupo externo



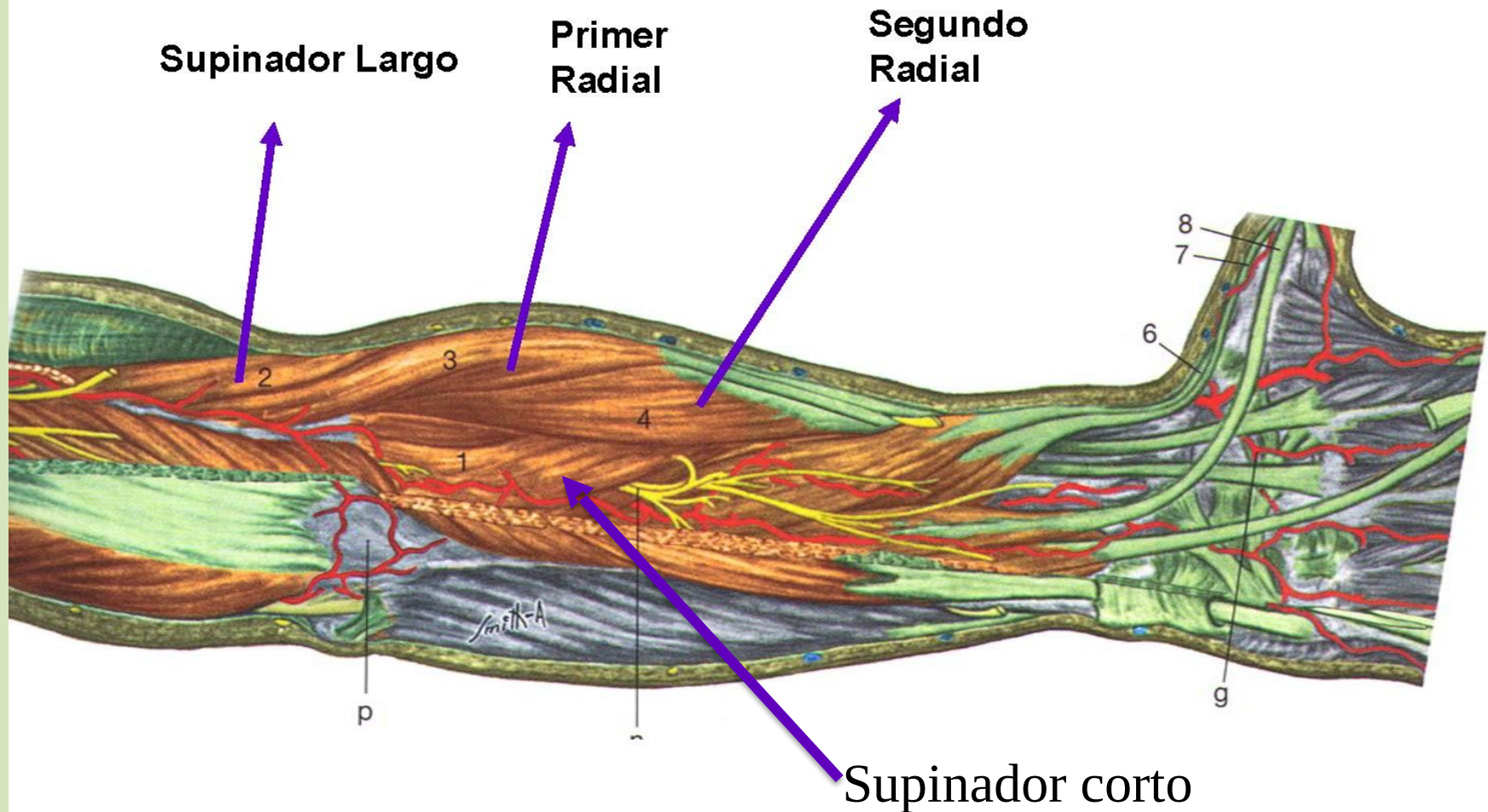

Extremidad superior

Plano Posterior

Región del antebrazo

MUSCULOS ANTEBRAZO

Plano Superficial

Extensor común dedos



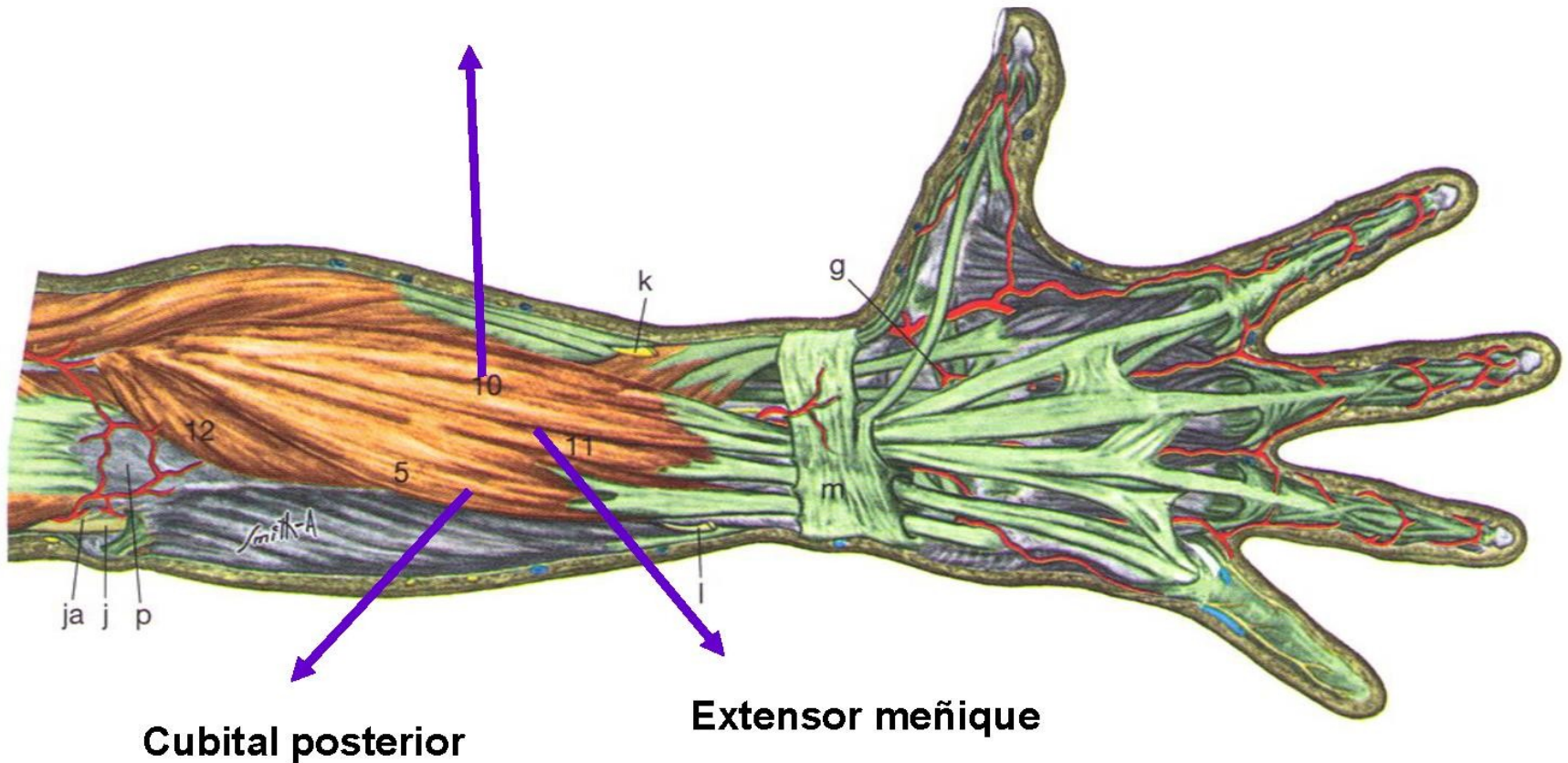

Extremidad superior
Plano Posterior
Región del antebrazo

MUSCULOS ANTEBRAZO
Plano profundo





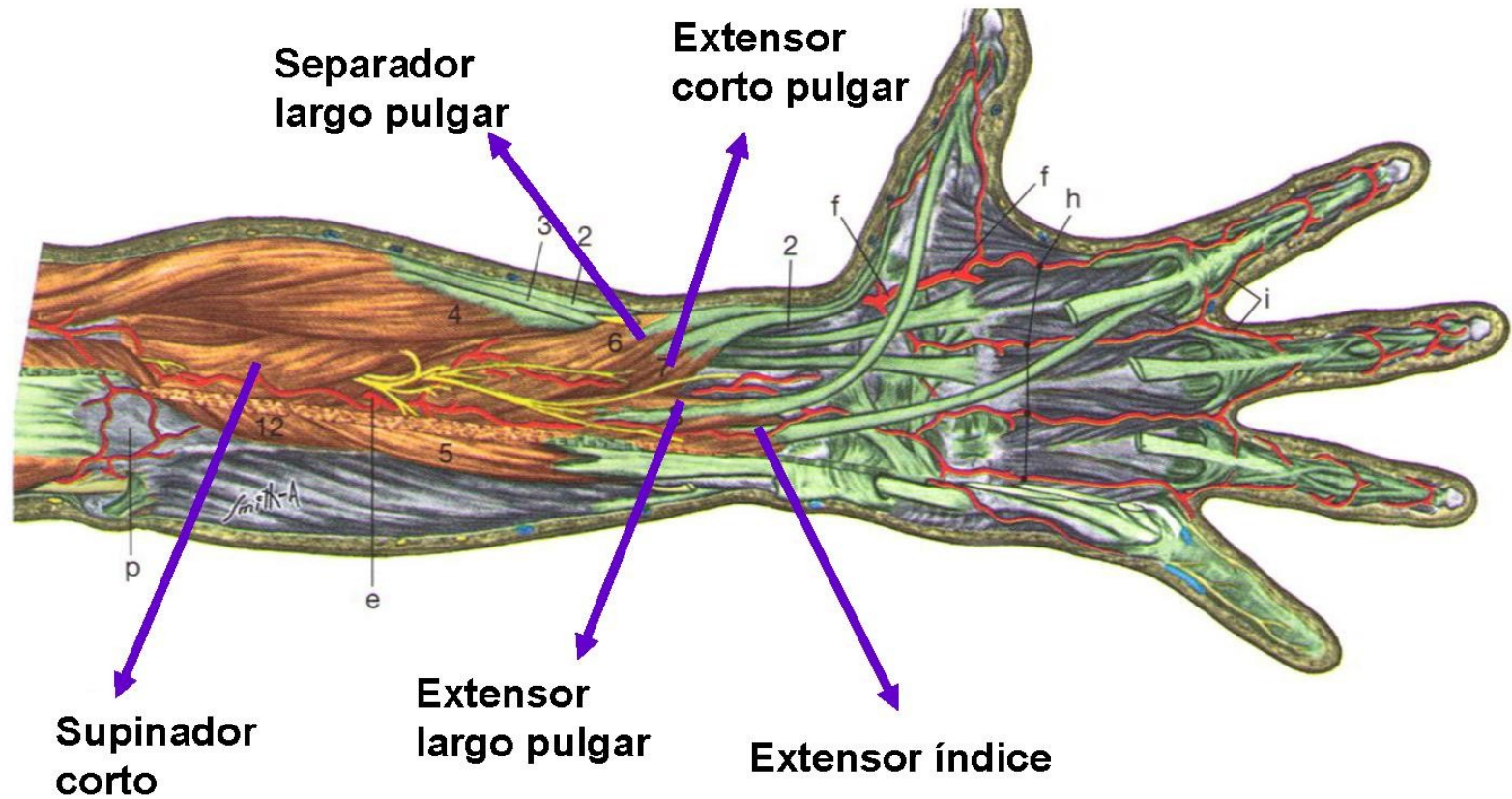

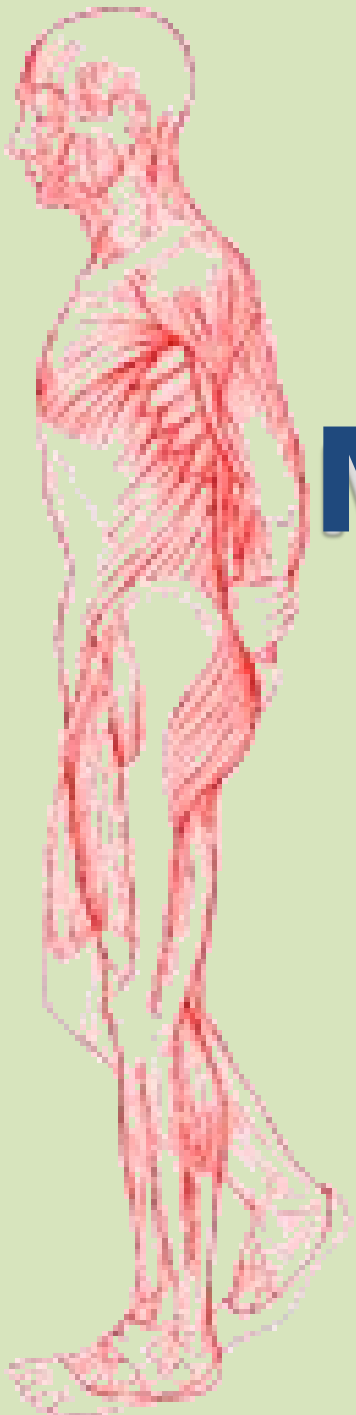

Musculatura de la Plano anterior

Extremidad superior

Plano anterior

Región del brazo:

Cabeza larga del bíceps

Cabeza corta del bíceps



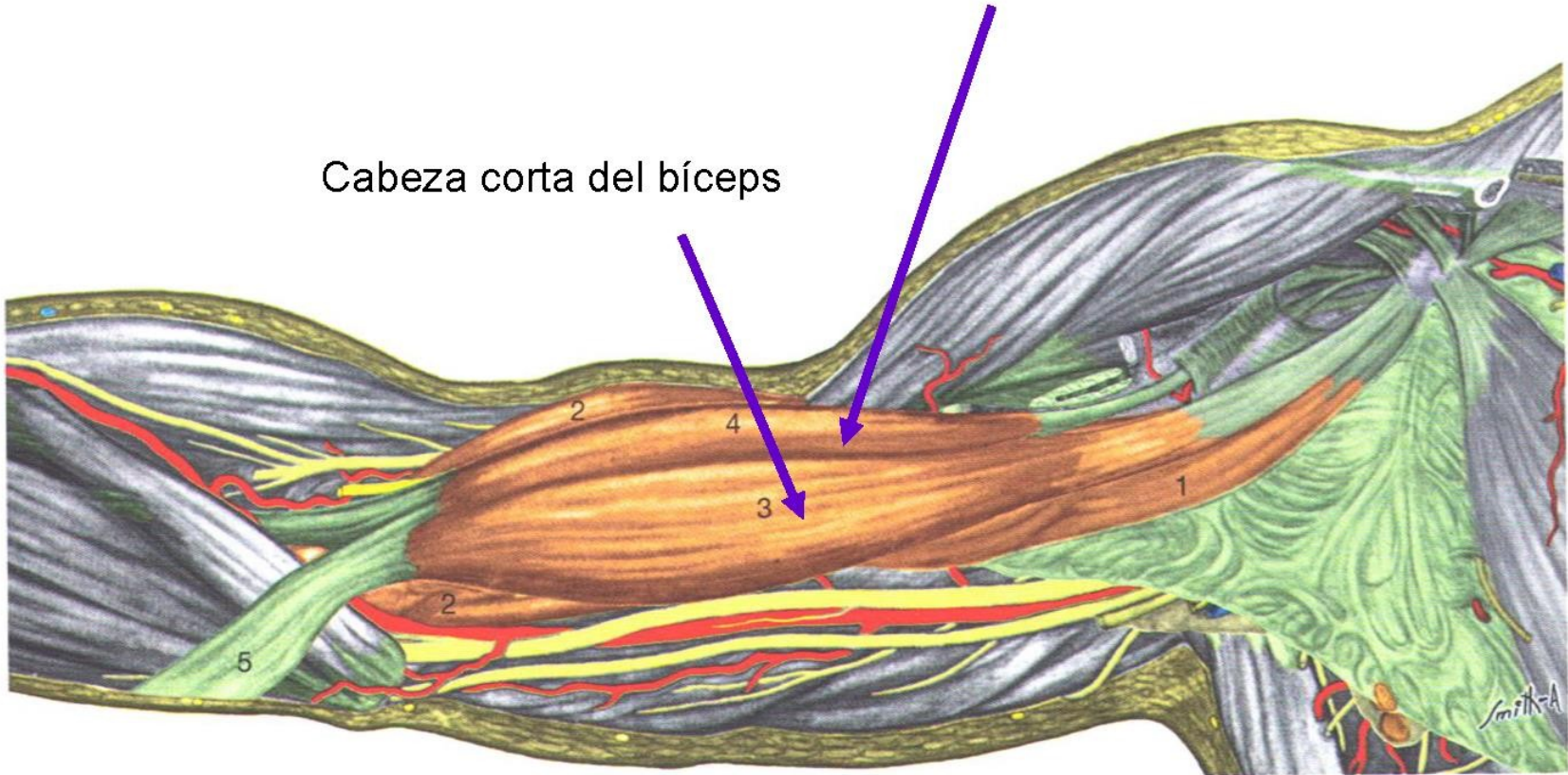

Extremidad superior
Plano anterior
Región del brazo



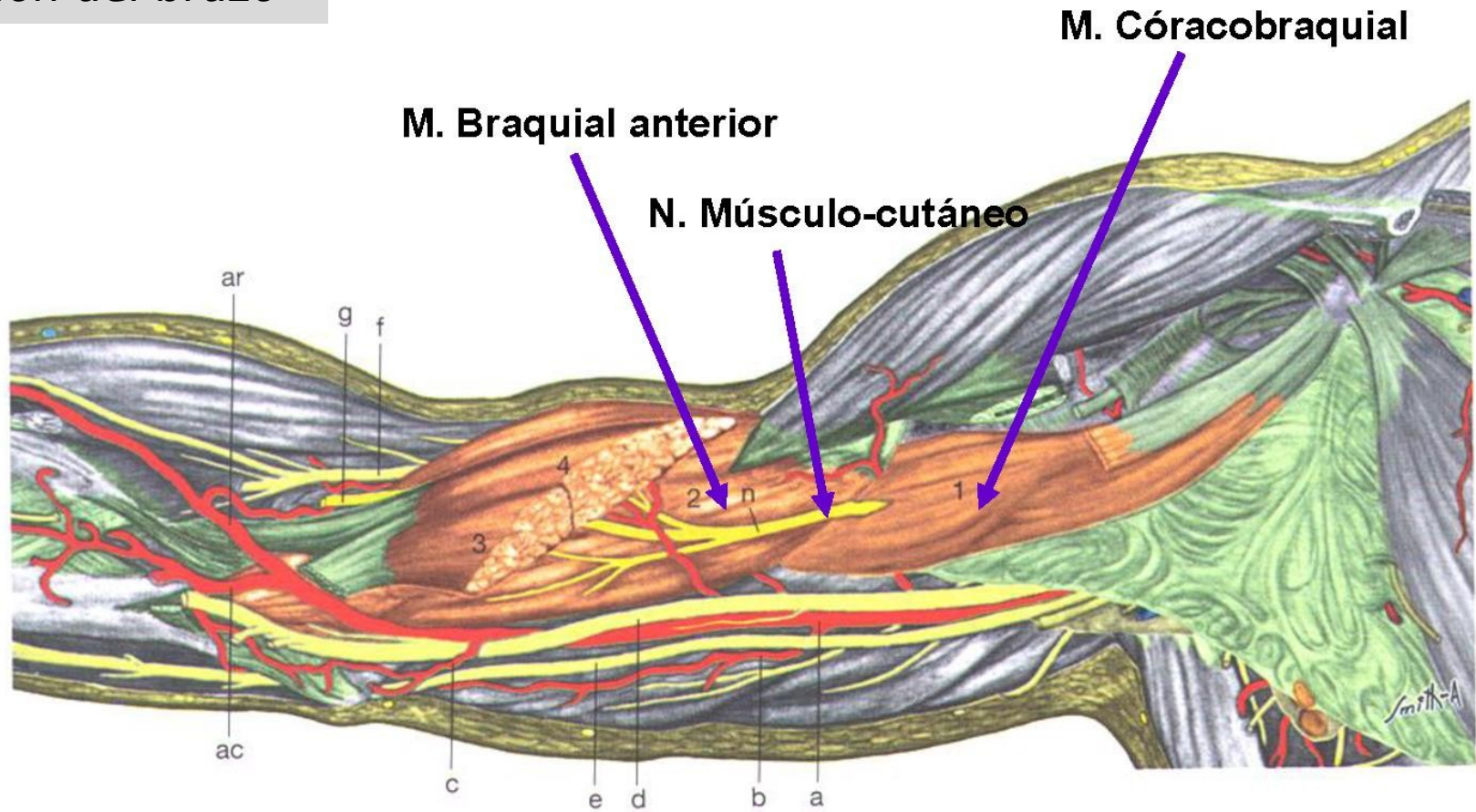

Extremidad superior
Plano anterior
Región del antebrazo



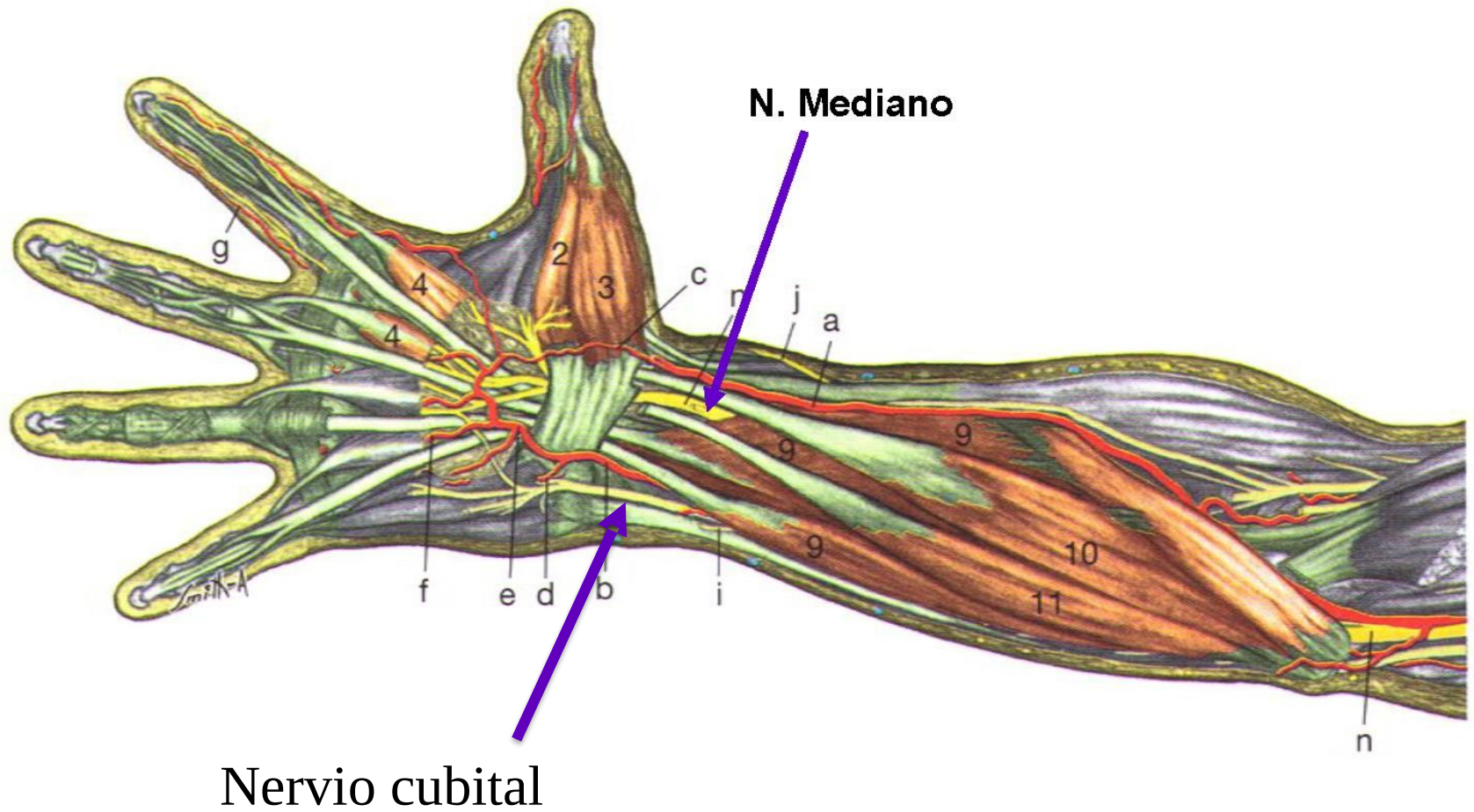

Extremidad superior
Plano anterior
Región del antebrazo

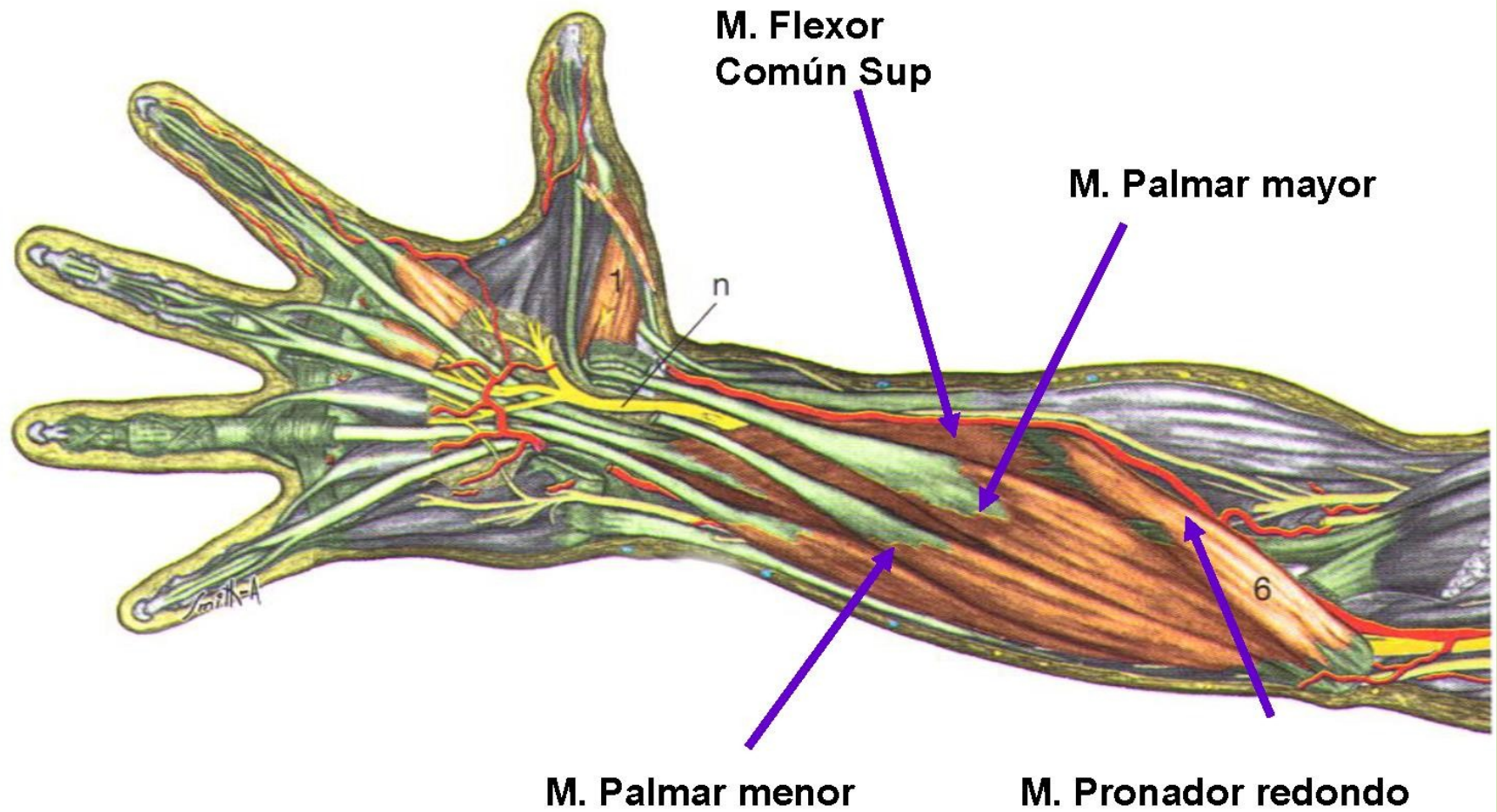

Extremidad superior
Plano anterior
Región del antebrazo



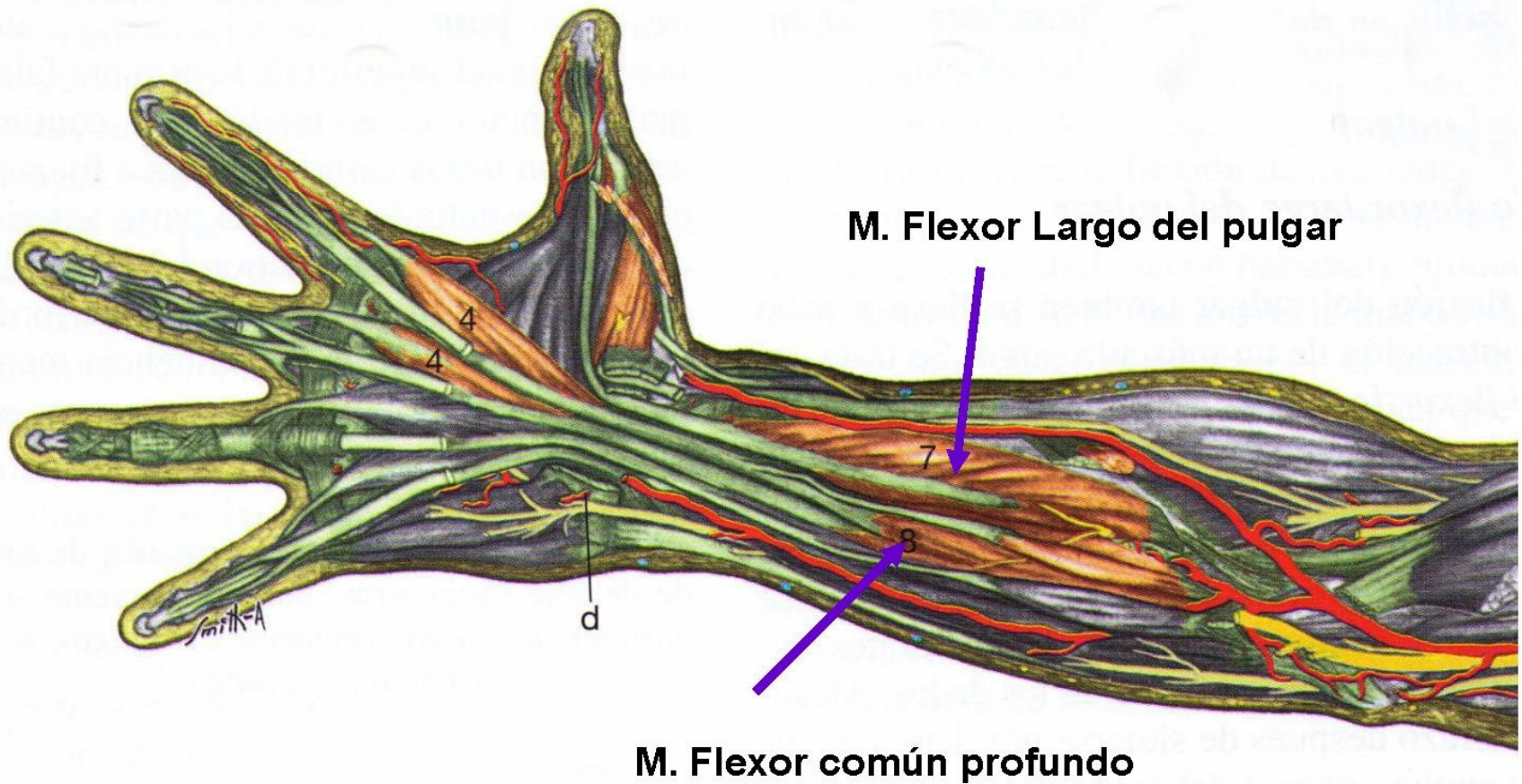

SNM MEDIANO

Extremidad superior
Plano anterior
Región del antebrazo



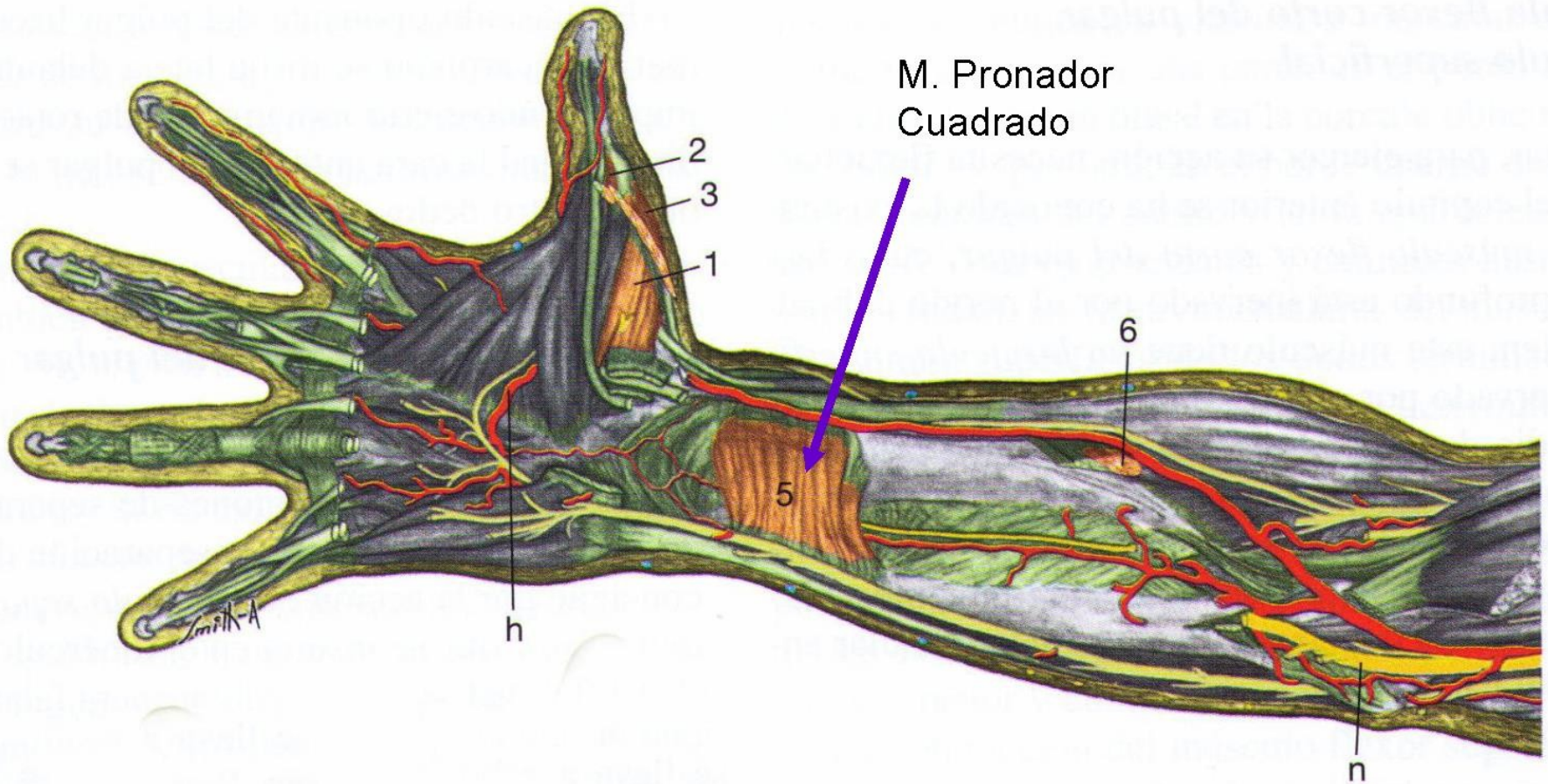

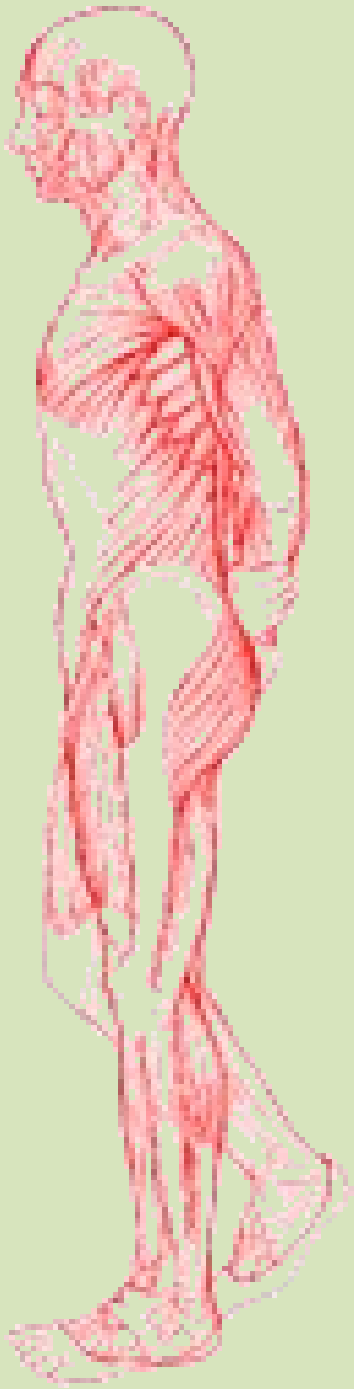

Práctica 4

Cabeza

Huesos de la bóveda craneal

- 1.- Frontal
- 2.- Parietales
- 3.- Occipital
- 4.- Temporal
- 5.- Esfenoides



Sutura coronal

2

Sutura intraparietal

1

2

2

Lambda

2

3

86/1996/2000/2005
3B Scientific

CP-8



Base del Cráneo: visión endocraneal





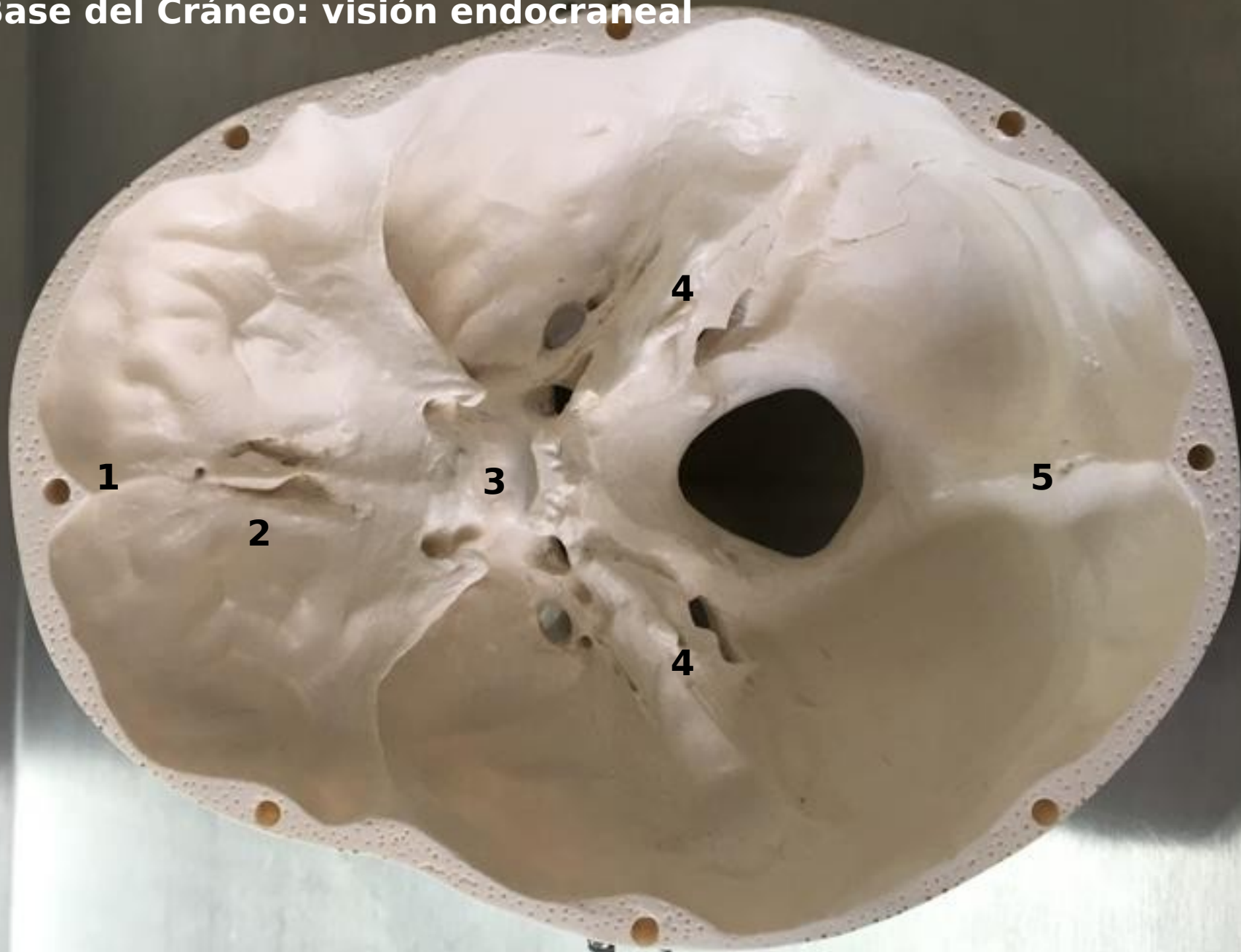

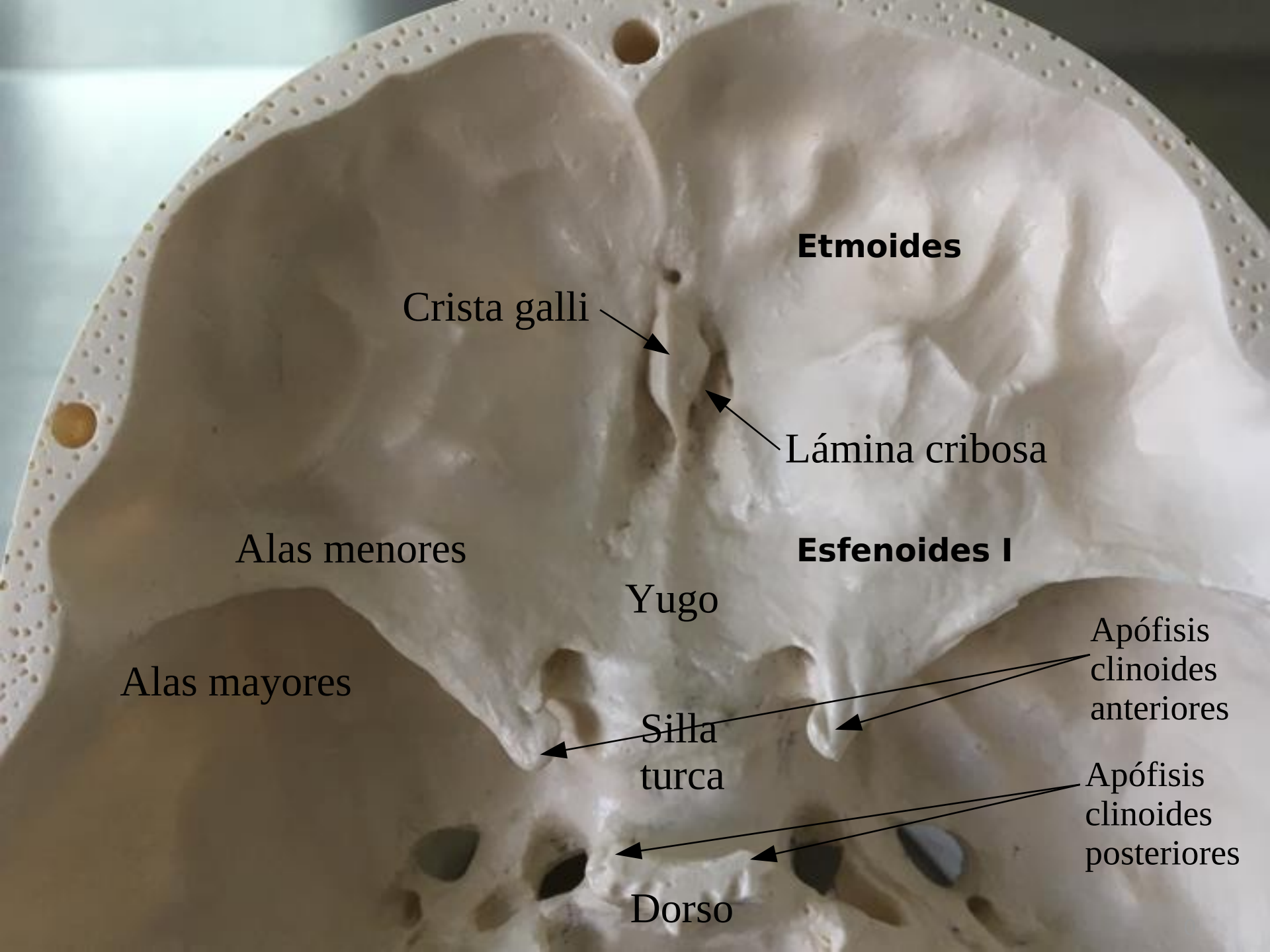

Etmoides

Crista galli

Lámina cribosa

Alas menores

Esfenoides I

Yugo

Alas mayores

Apófisis
clinoides
anteriores

Silla
turca

Apófisis
clinoides
posteriores

Dorso

Esfenoides II



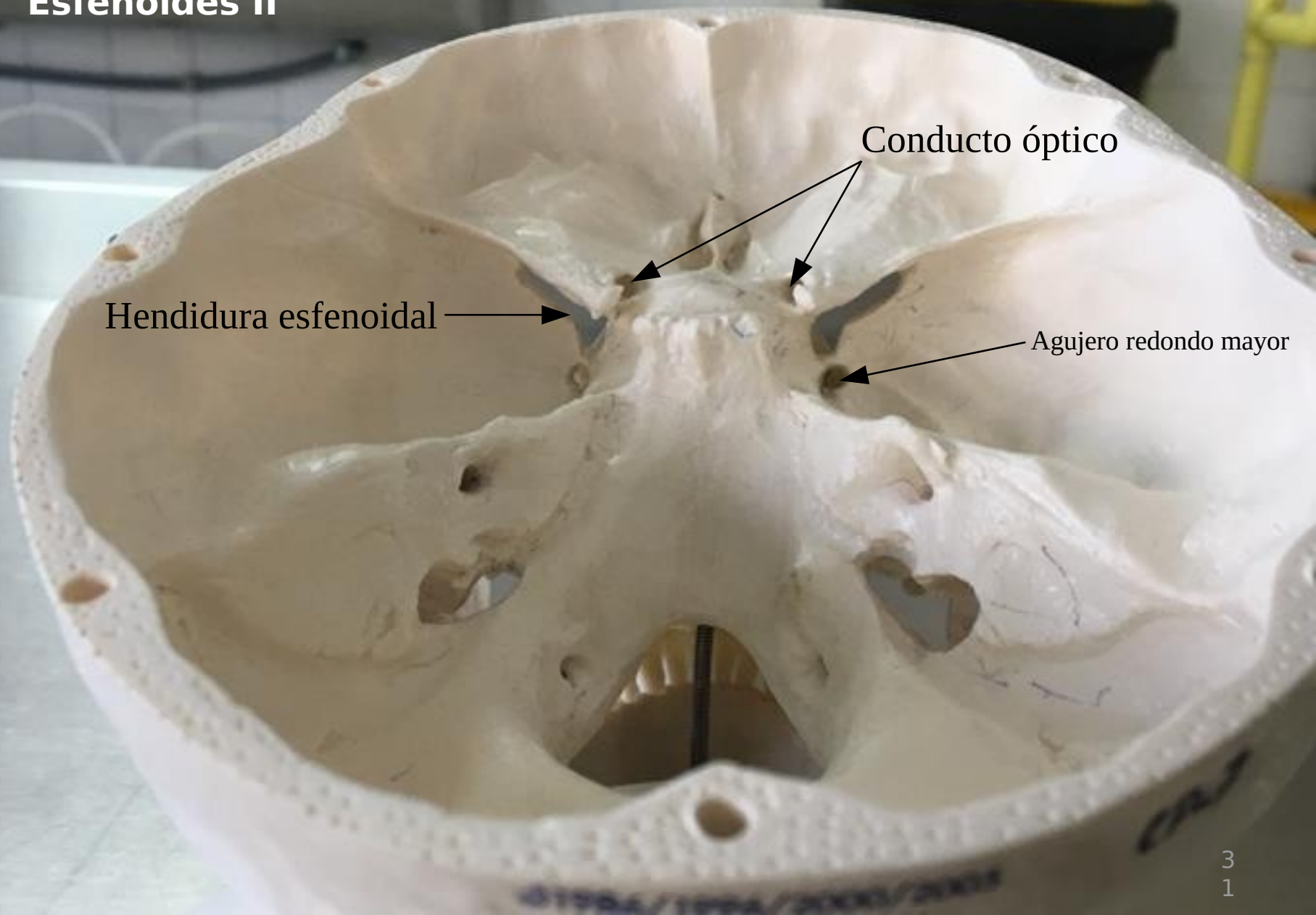

Esfenoides III

Agujero
oval

Zona
petrotimpánica
o peñasco

Temporal

Foramen
magno

Occipital

Conducto del hipogloso

Agujero rasgado posterior o yugular

Conducto auditivo interno

Agujero
redondo menor

Base del Cráneo: visión exocraneal





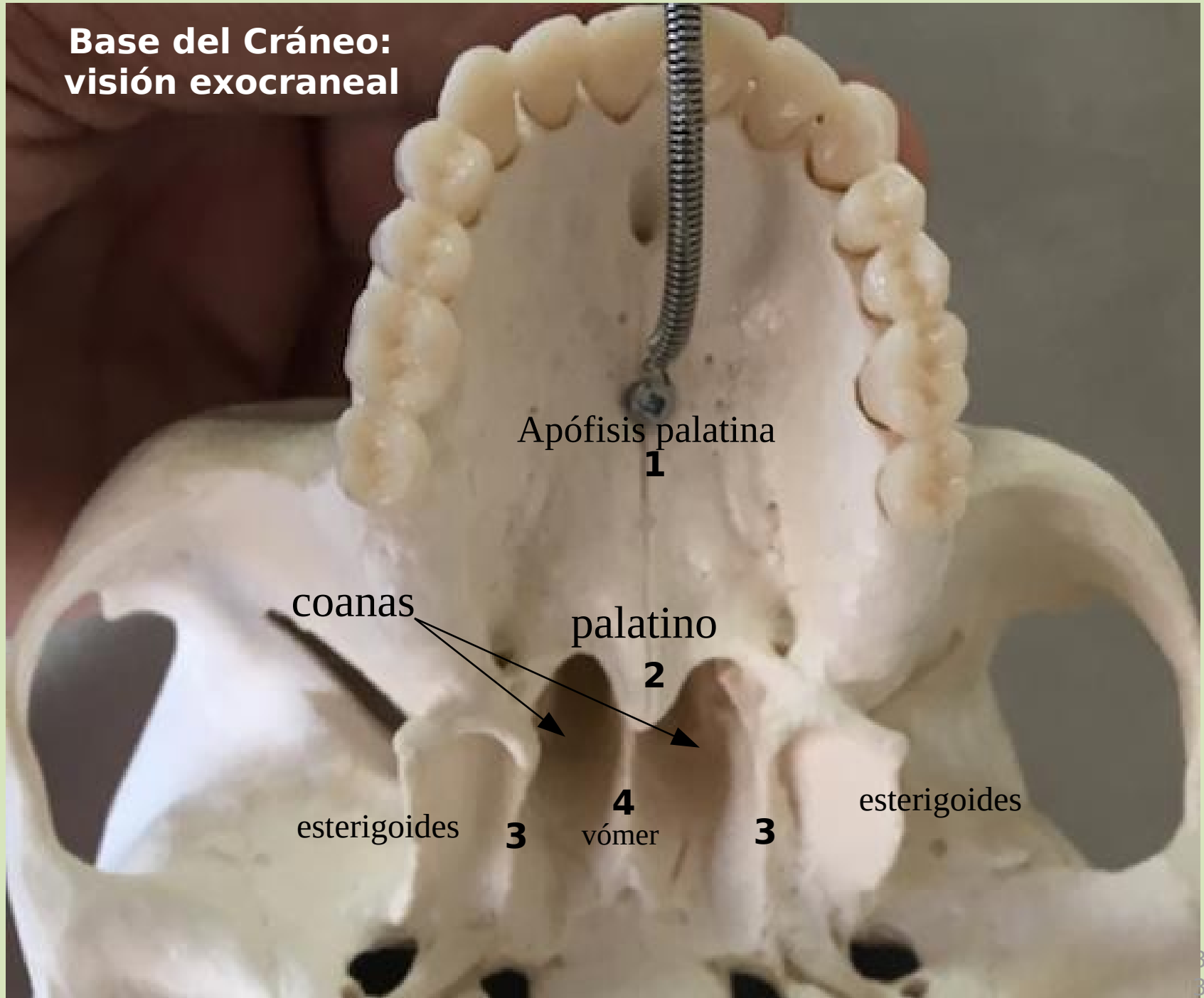

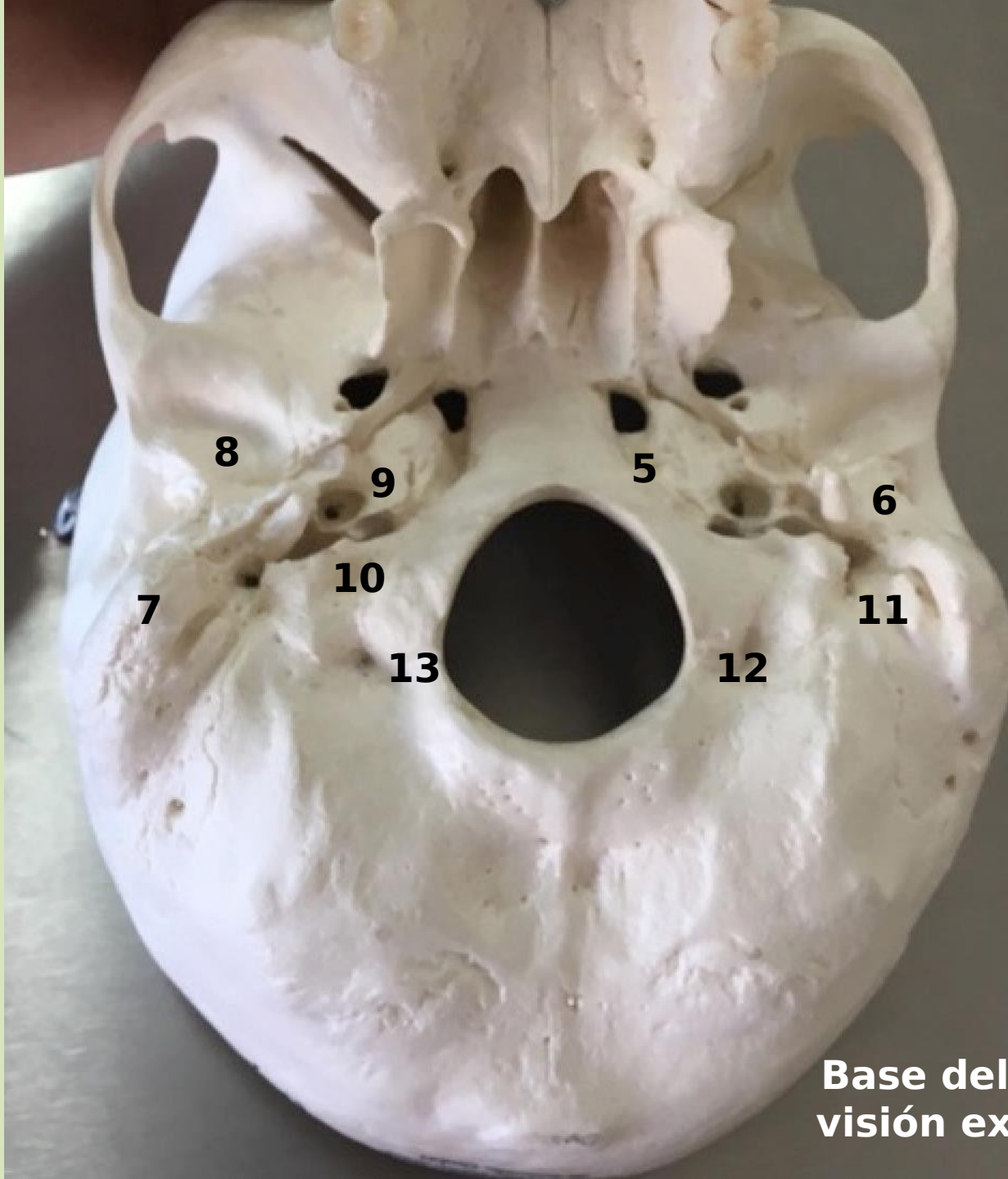

5= agujero
rasgado
anterior

6=apófisis
estiloides del
temporal

7= apófisis
mastoide

8= cavidad
glenoidea del
temporal

9= agujero de la
carotide

10= agujero
rasgado posterior

11= agujero
estilomastoideo

12= cóndilos
del occipital

13= agujero
precondilio

**Base del Cráneo:
visión exocraneal**

Esqueleto de la Laringe

1= Hueso
Hioides

2= Cartílago
Tiroides

Cartílago
cricoides

Esqueleto de la Laringe



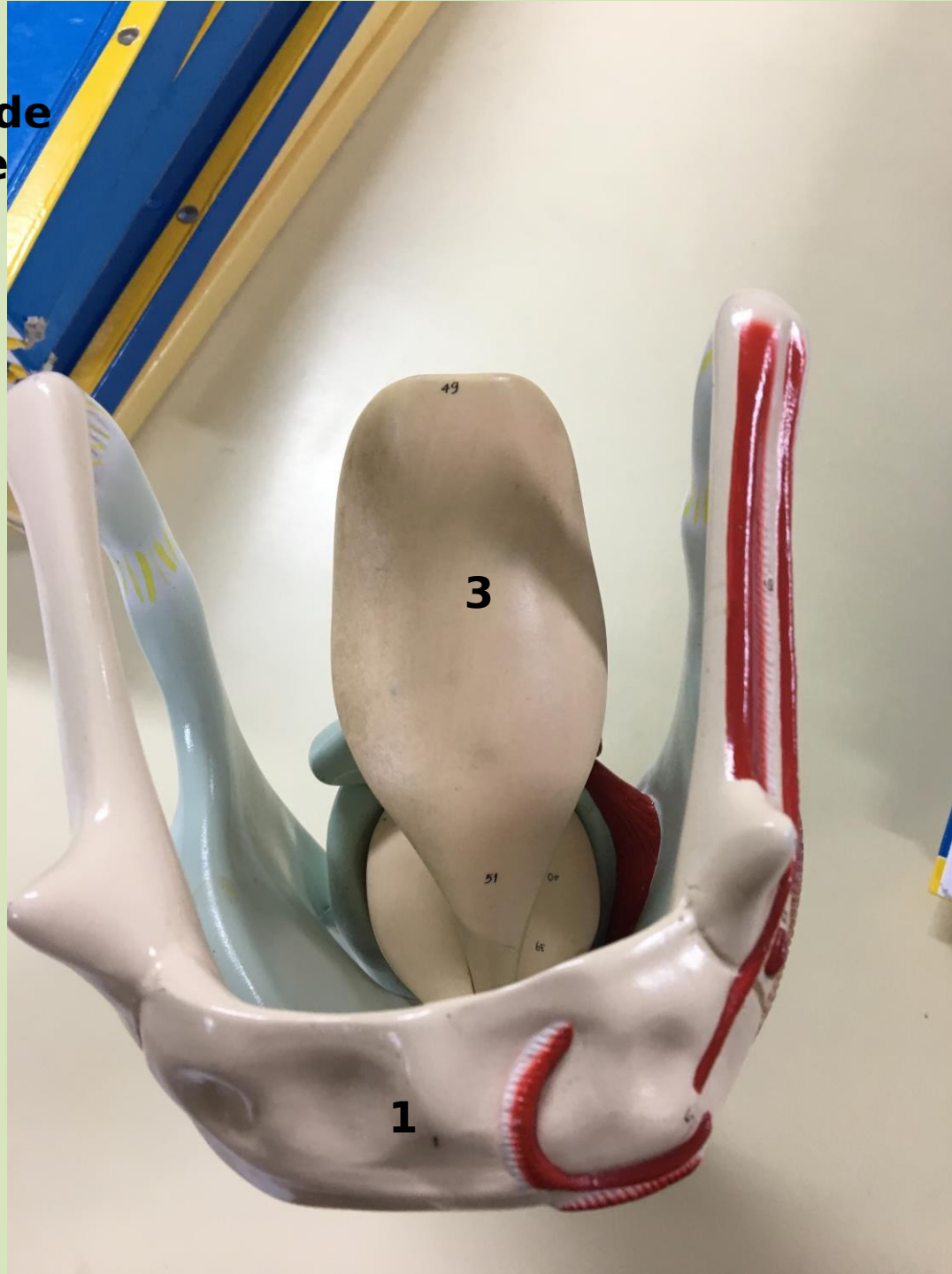

3= cartílago
epiglotis

Esqueleto de la Laringe

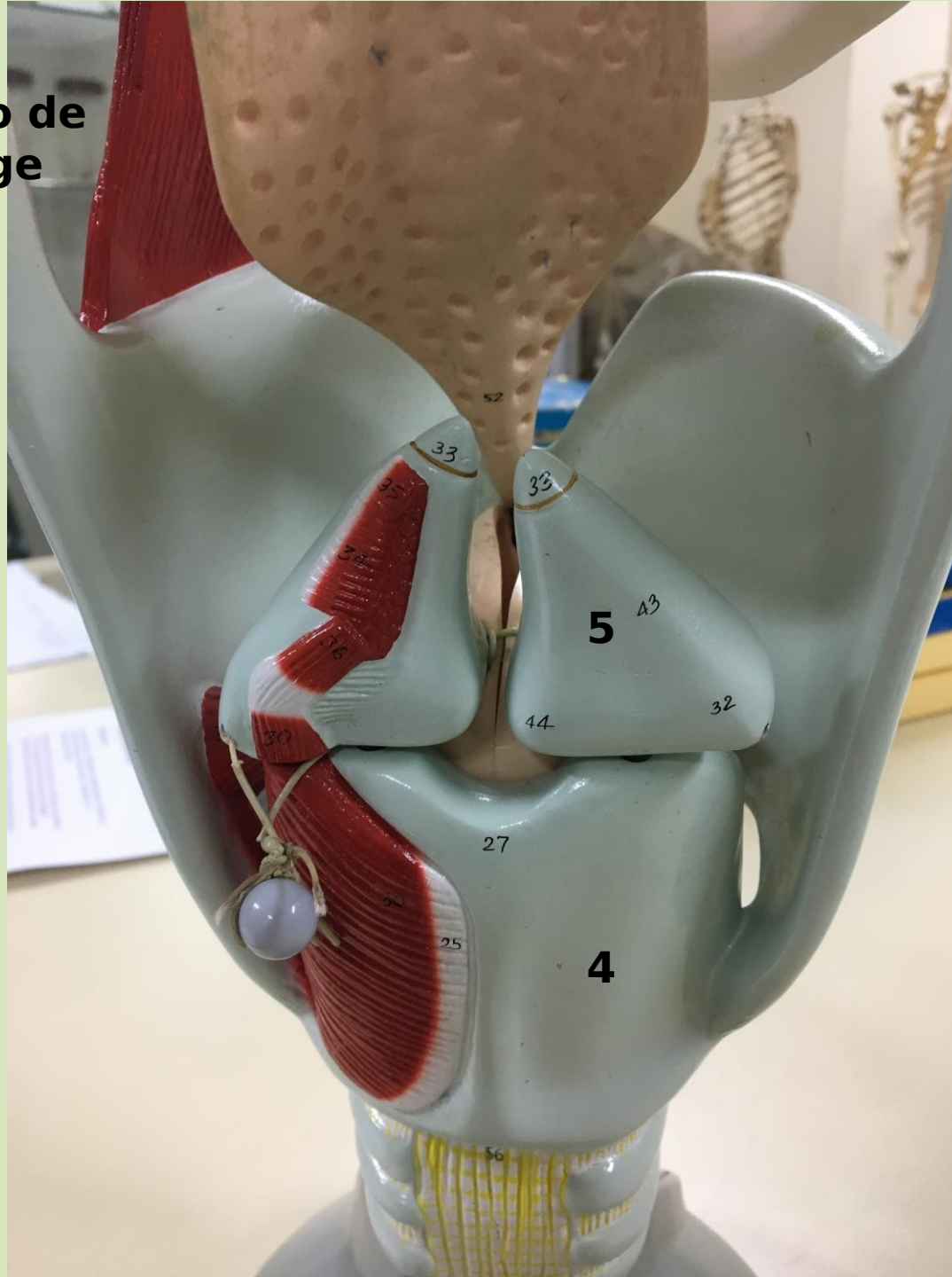

4= cartílago
cricoides

5= cartílagos
aritenoides

33= cartílagos
corniculados

Esqueleto de la Laringe



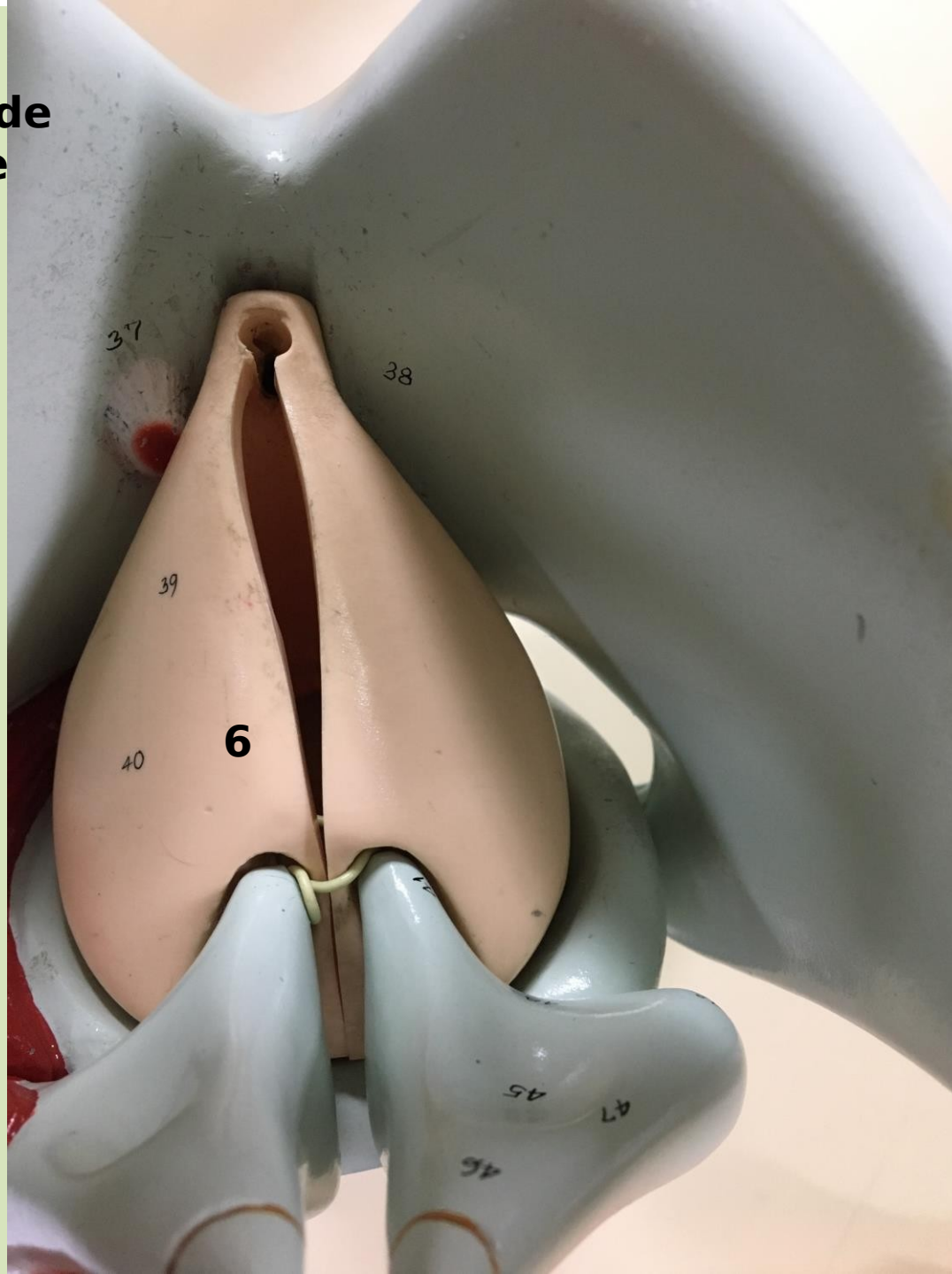

6= cuerdas
vocales /
músculo
vocal

Esqueleto de la Laringe



7= membrana
cricotiroidea