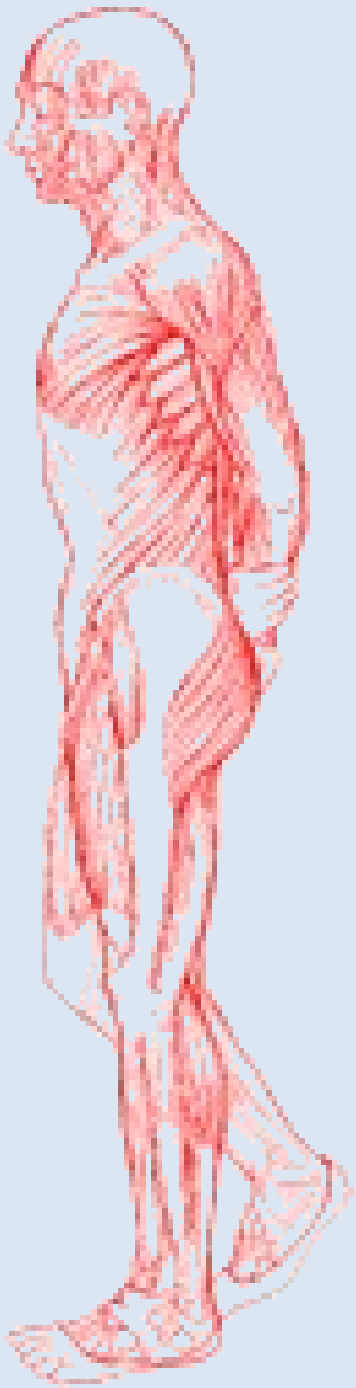
Práctica 3a

Cabeza II

SNM MASTICADOR



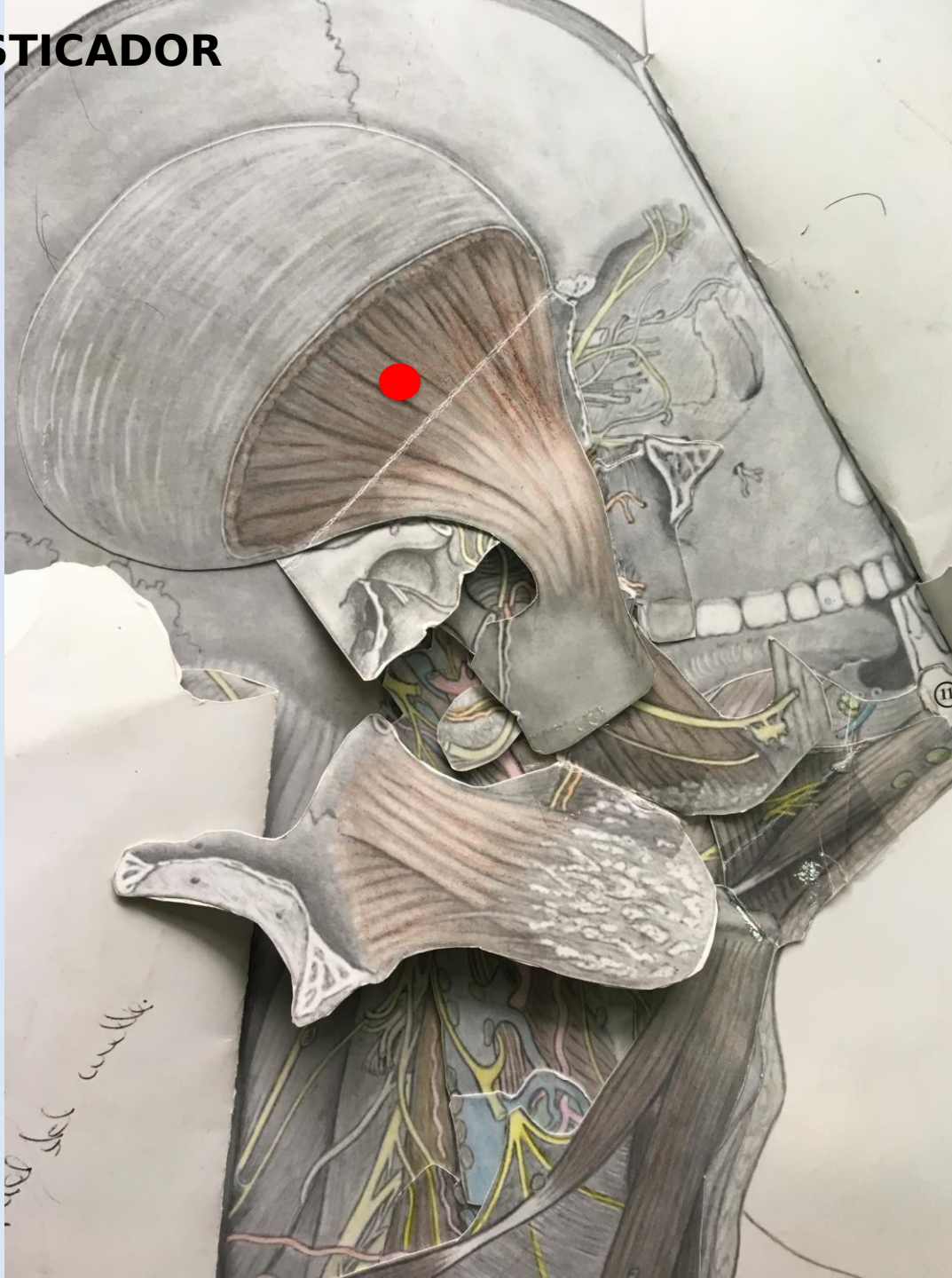

Músculo
temporal

SNM MASTICADOR



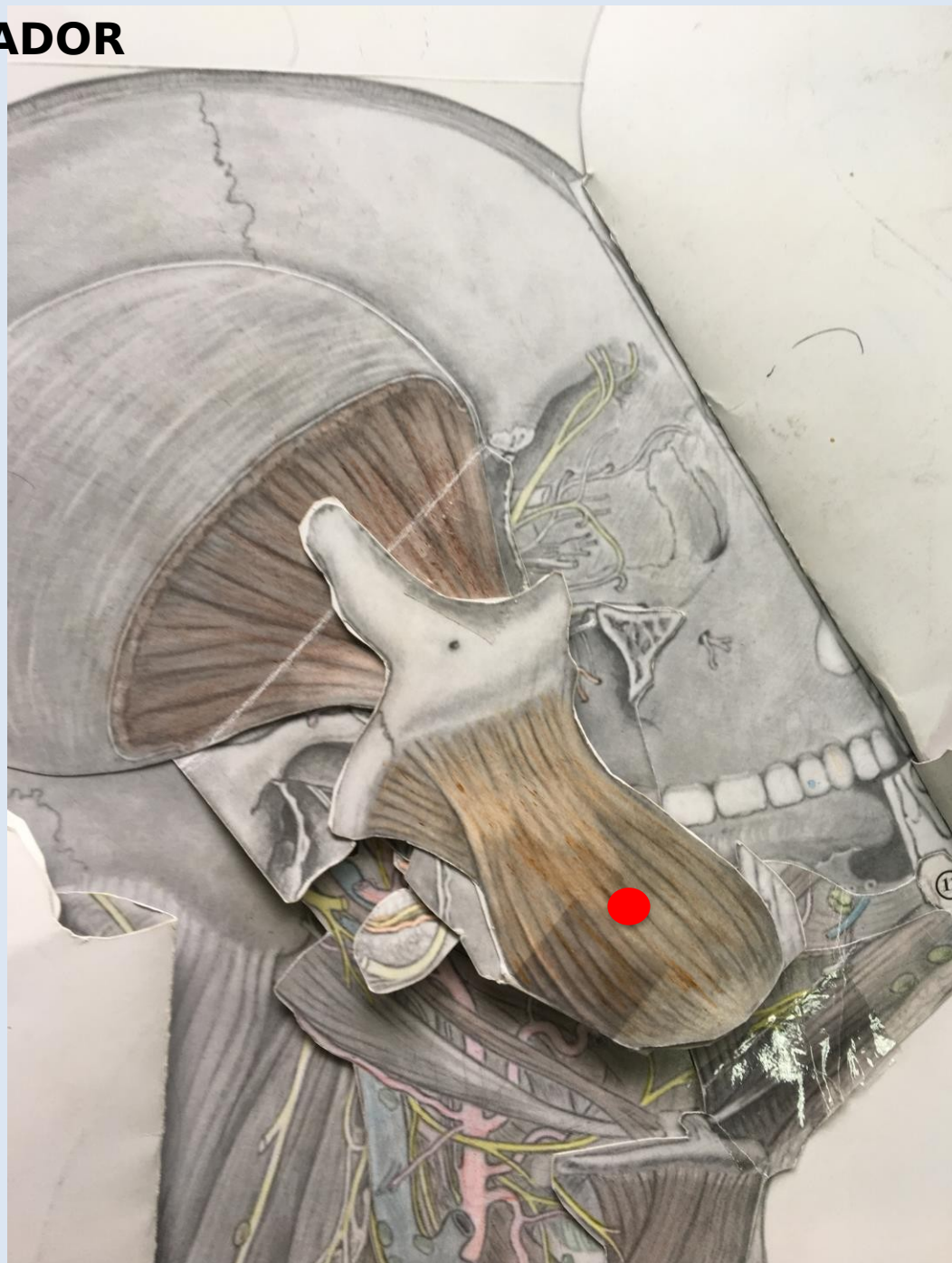

Músculo
masetero

SNM HIPOGLOSO



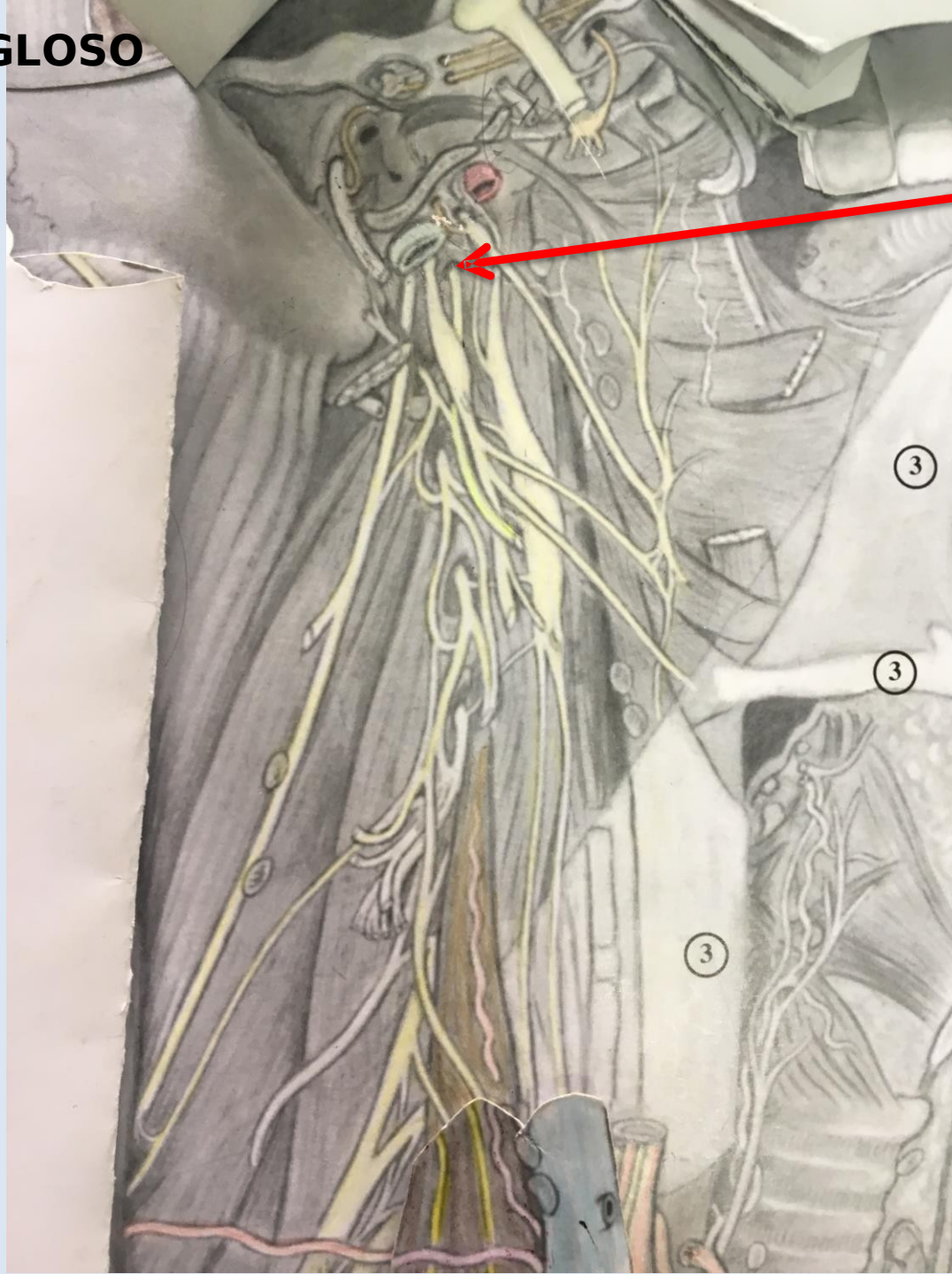

Agujero
precondilio (aka
del hipogloso en
la cara interna)

SNM HIPOGLOSO

Nervio del
hipogloso



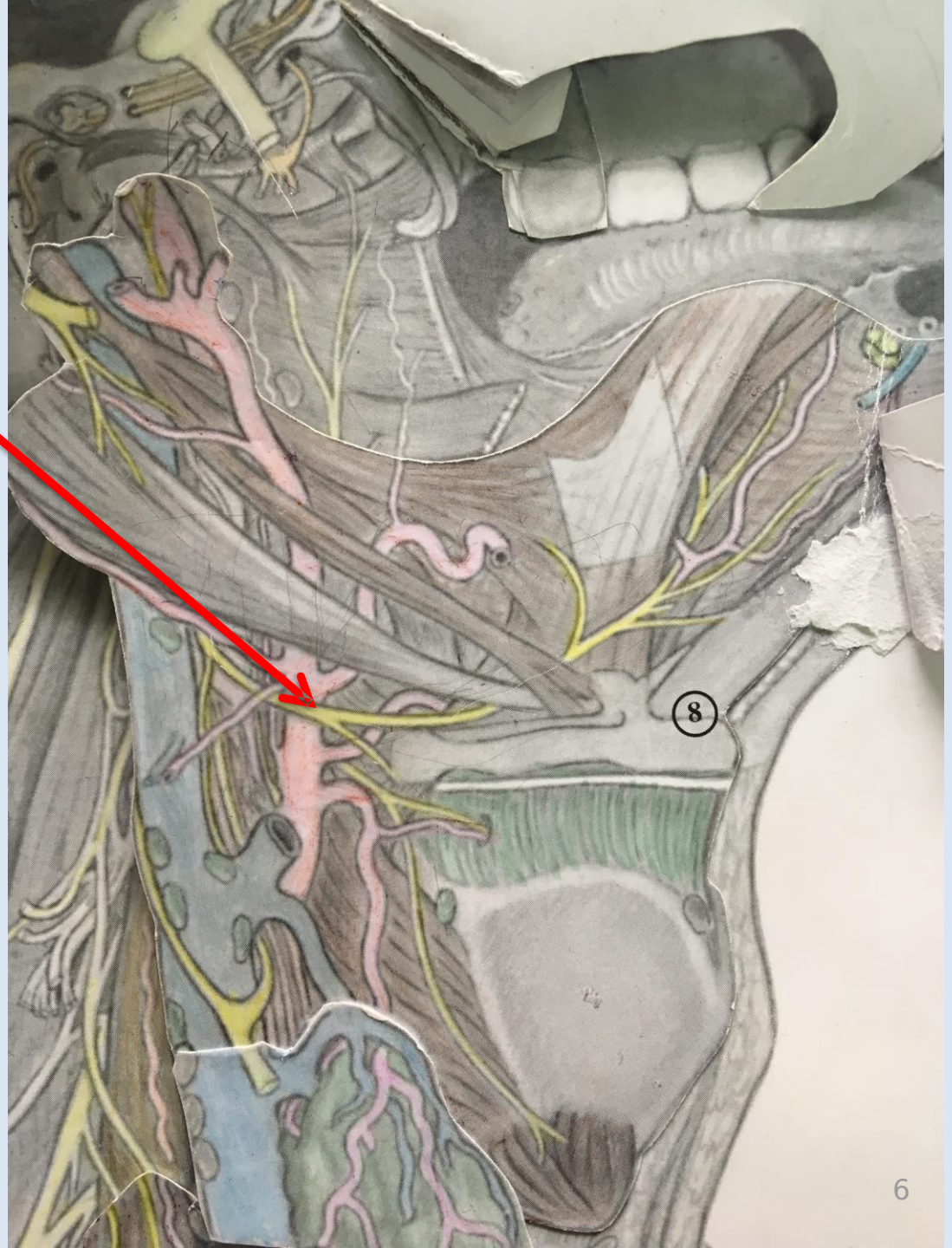

SNM PLEXOFARINGEO

N. GLOsofaringeo

Agujero
rasgado
posterior
Compartimento
petroso

N. VAGO

Agujero
rasgado
posterior
Compartimento
yugular

Nervio
plexofaringeo

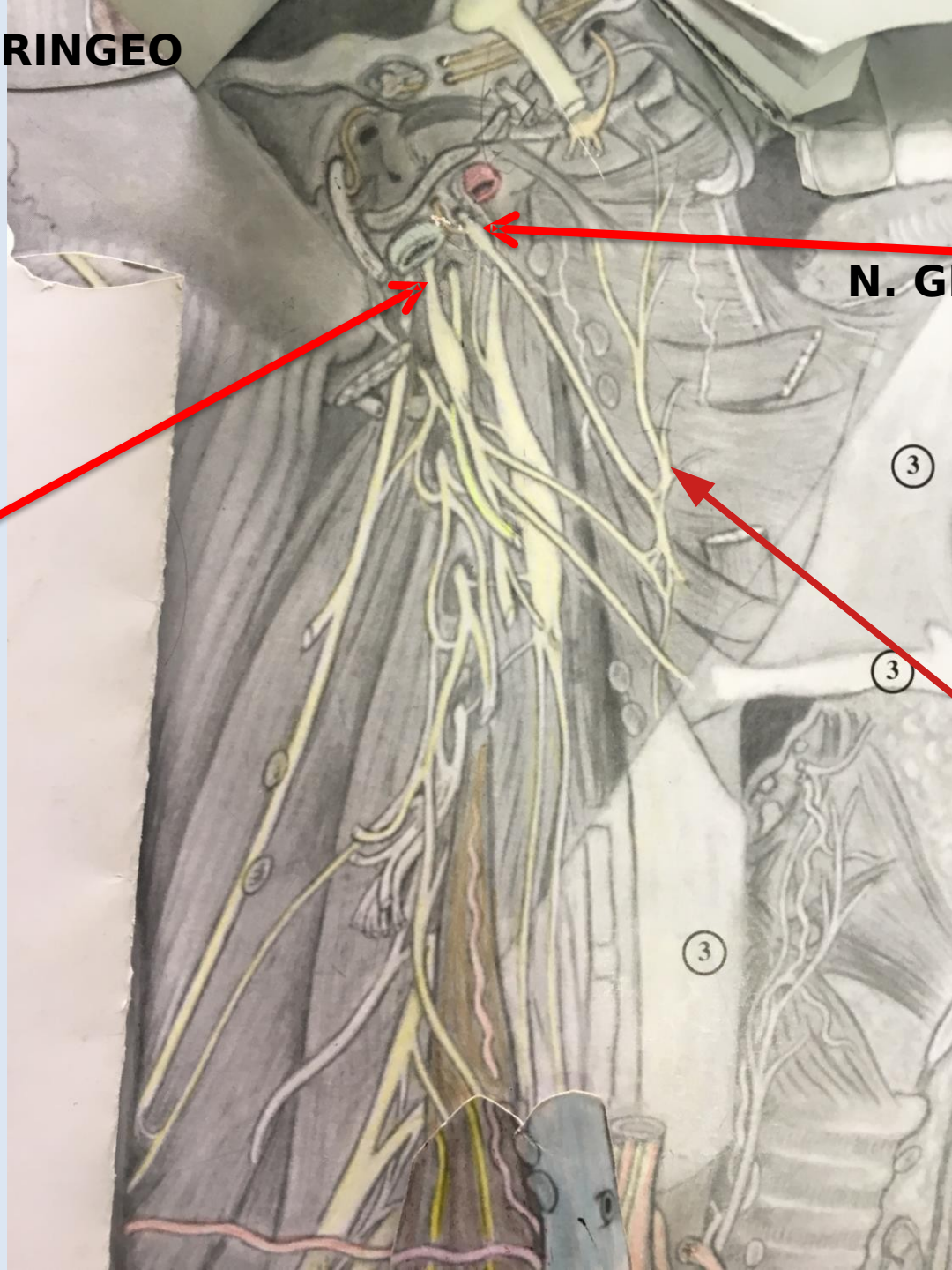

SNM FACIAL



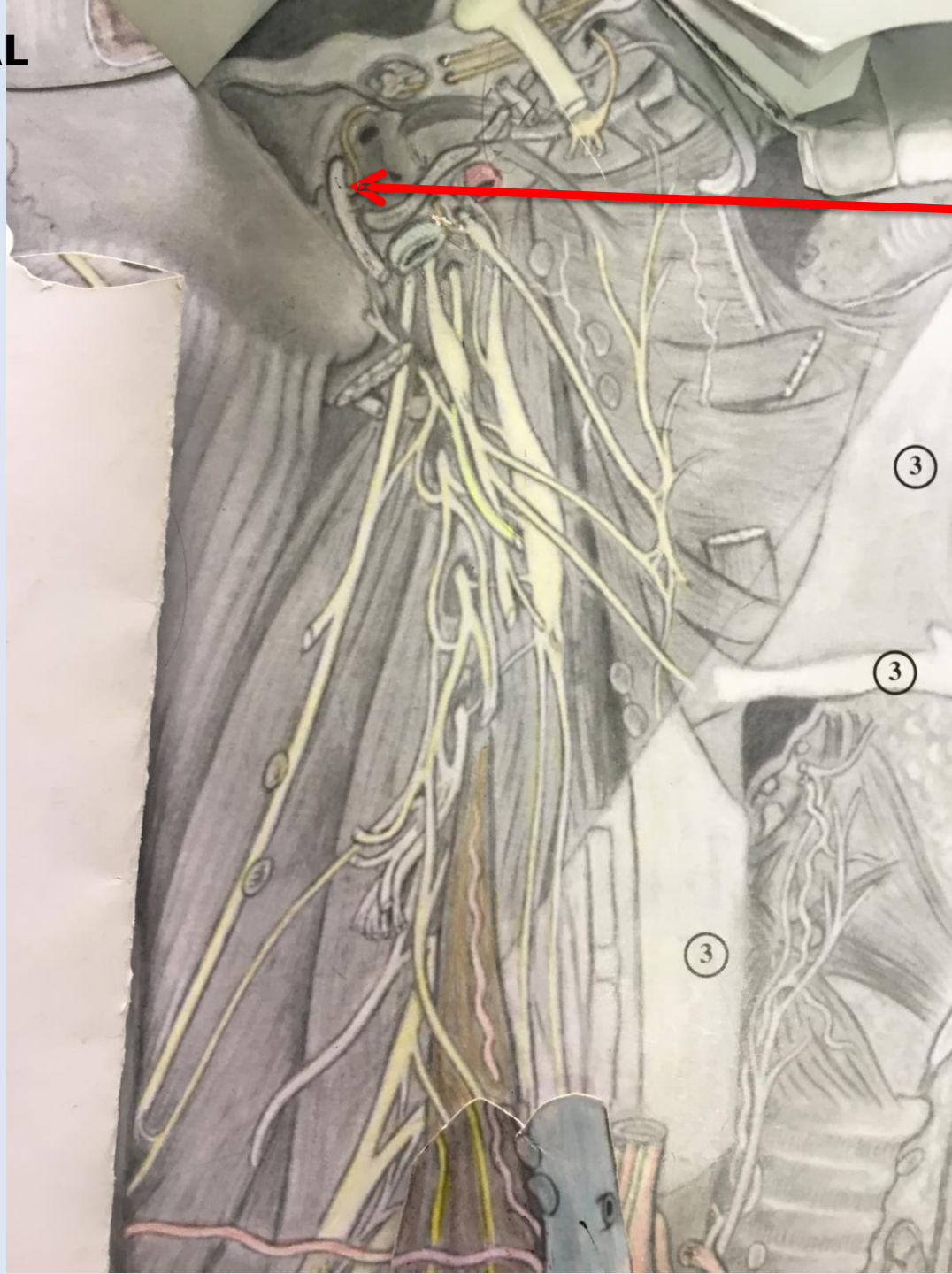

Nervio facial

SNM FACIAL



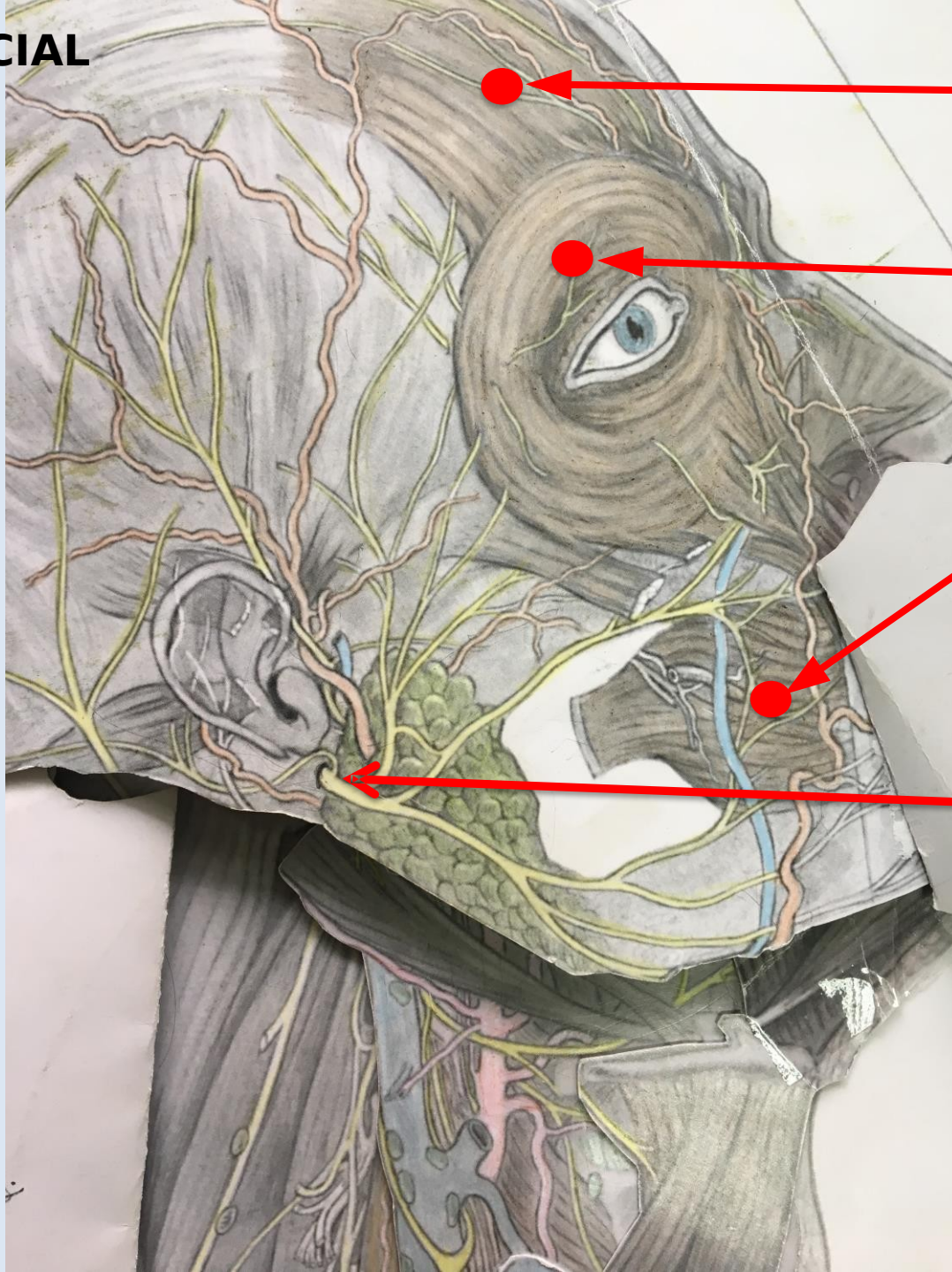

Músculo epicraneal frontal

Músculo orbicular del ojo

Músculo buccinador

Nervio facial

SNM FACIAL



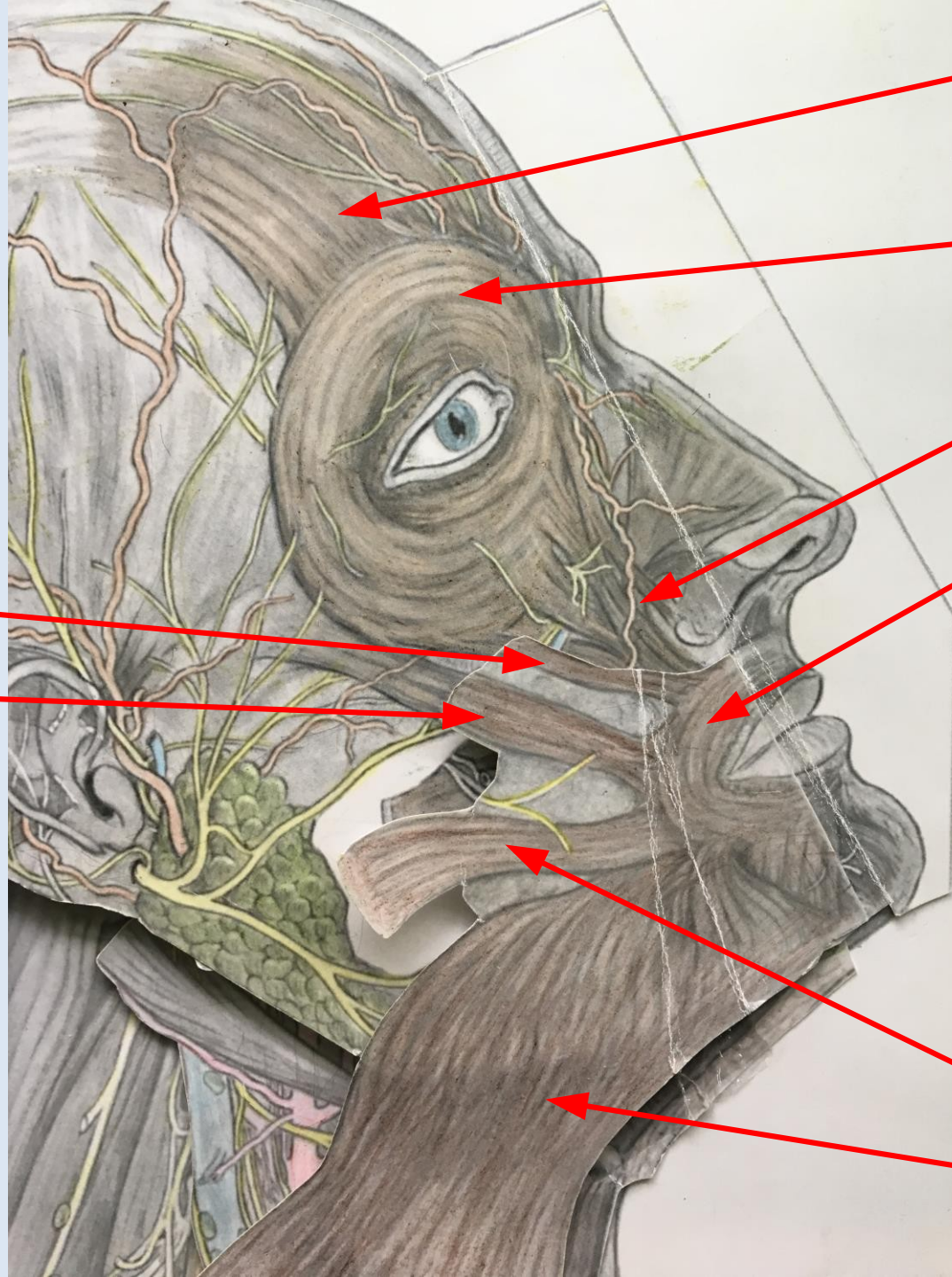

Músculo epicraneal frontal

Músculo orbicular del ojo

Elevador de la nariz

Músculo orbicular de la boca

Cigomático menor

Cigomático mayor

Cigomático mayor

Cigomático menor

Risorio

Plastina

IRRIGACIÓN CABEZA

- Origen art. carótida



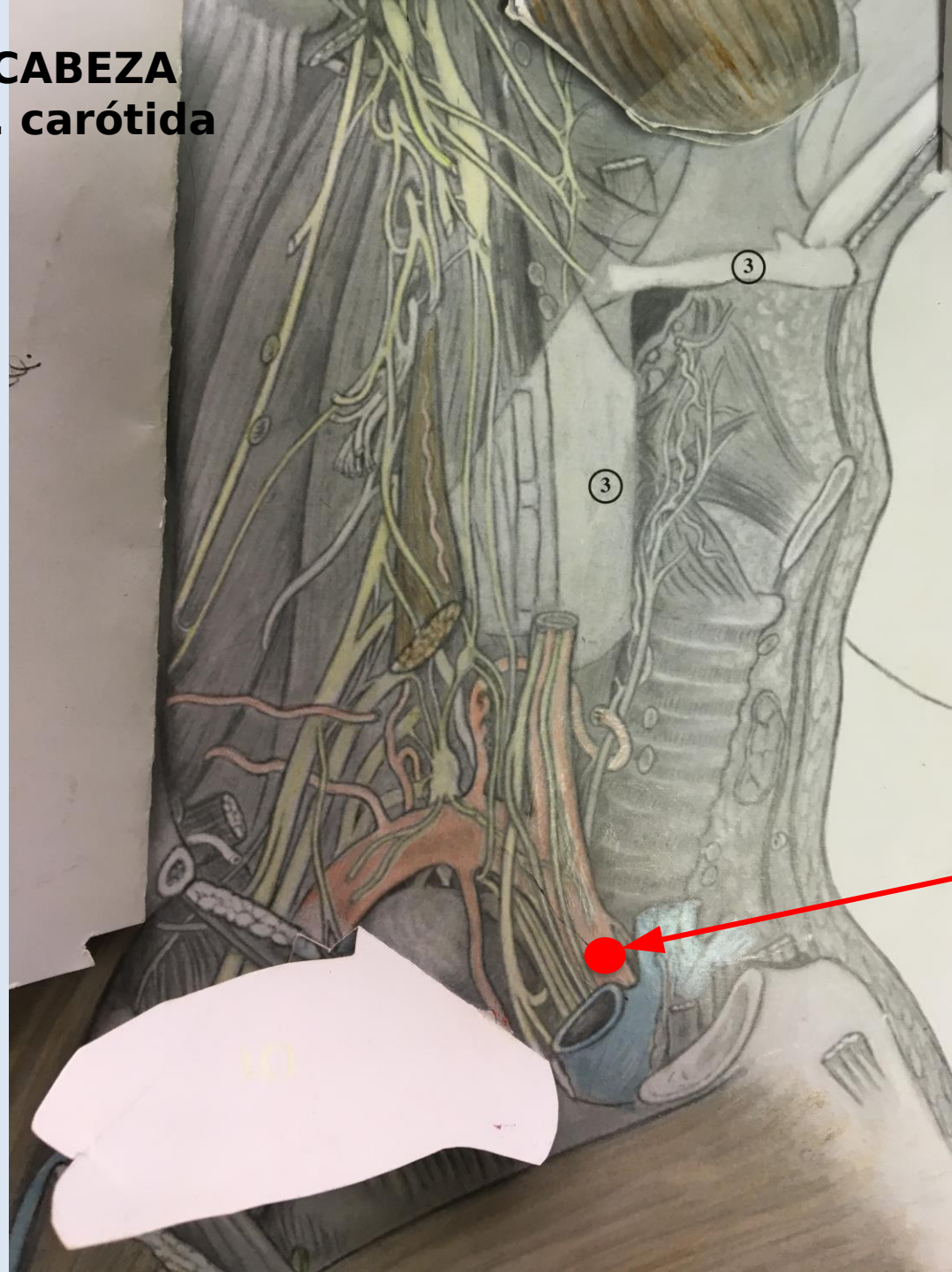

Carótida
común o
primitiva

IRRIGACIÓN CABEZA

- Bifurcación carotídea:

Rama terminal carotida maxilar interna

Rama terminal carotida temporal superficial

Rama colateral facial

Rama colateral lingual

Rama colateral tiroidea superior

Art. carótida externa.

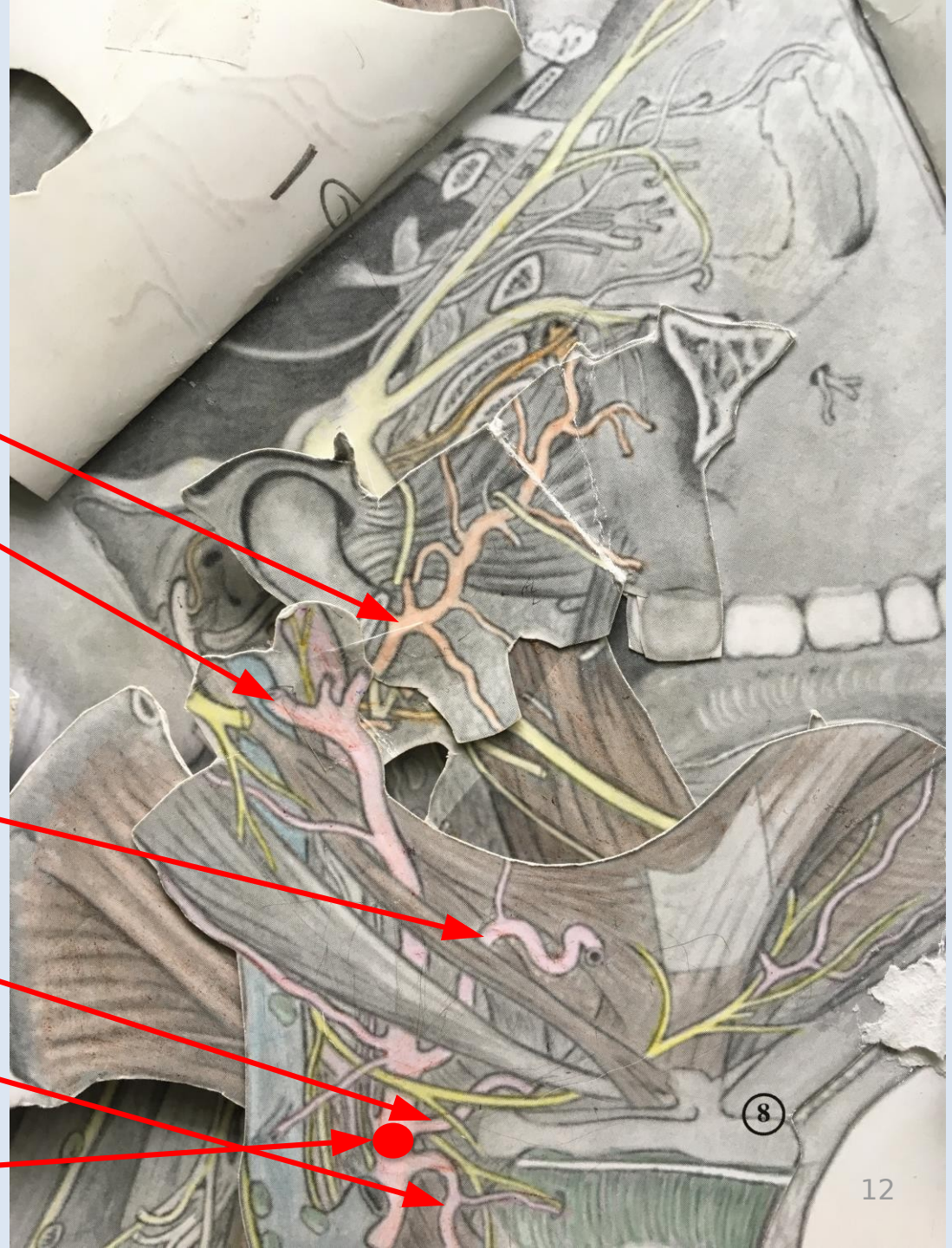

IRRIGACIÓN CABEZA - Bifurcación carotídea:

Art. carótida interna.

Agujero carotideo

Arterias vertebrales



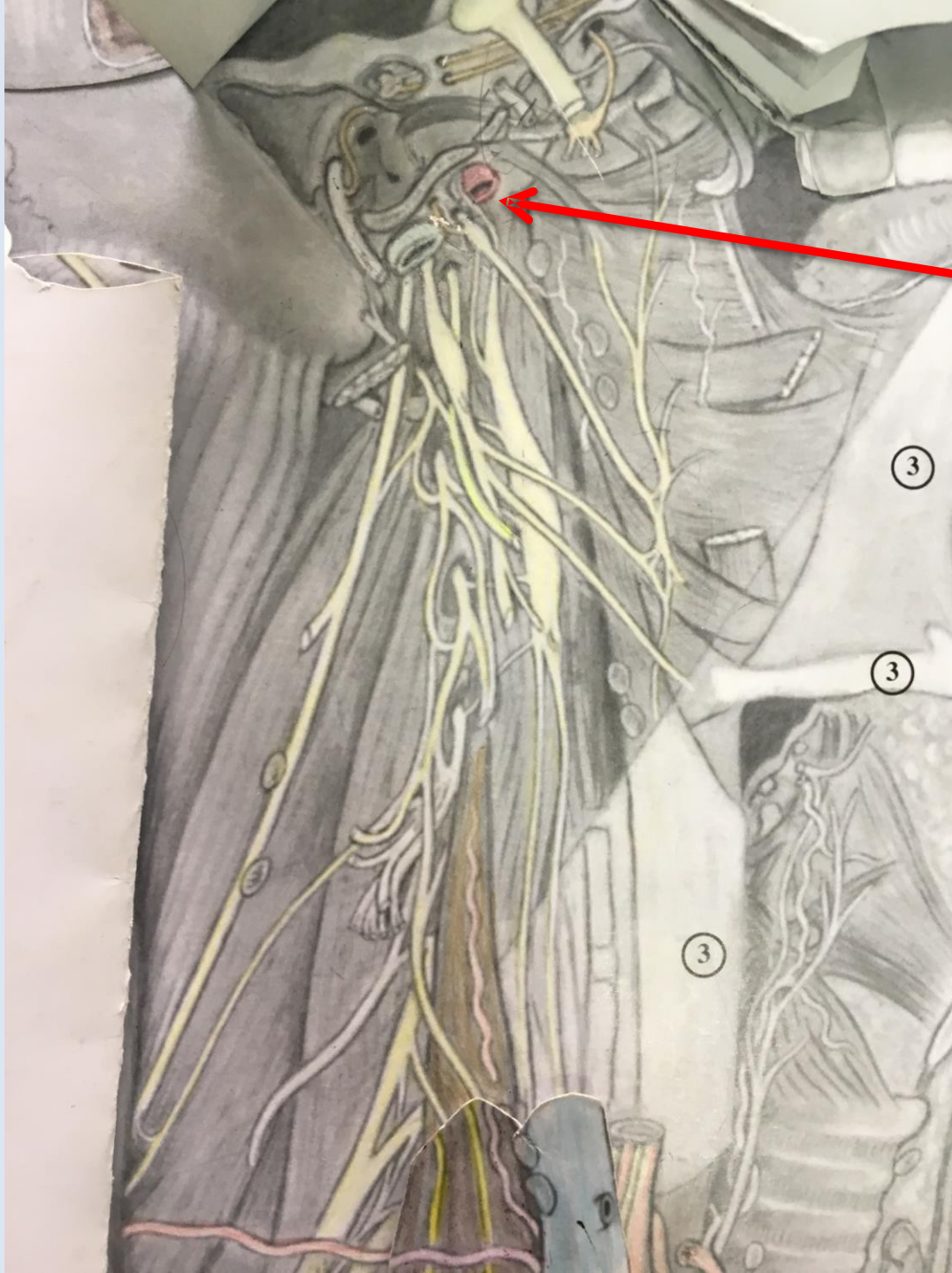

IRRIGACIÓN CABEZA: ramas terminales de la carótida externa

Art. temporal superficial

Art. maxilar interna

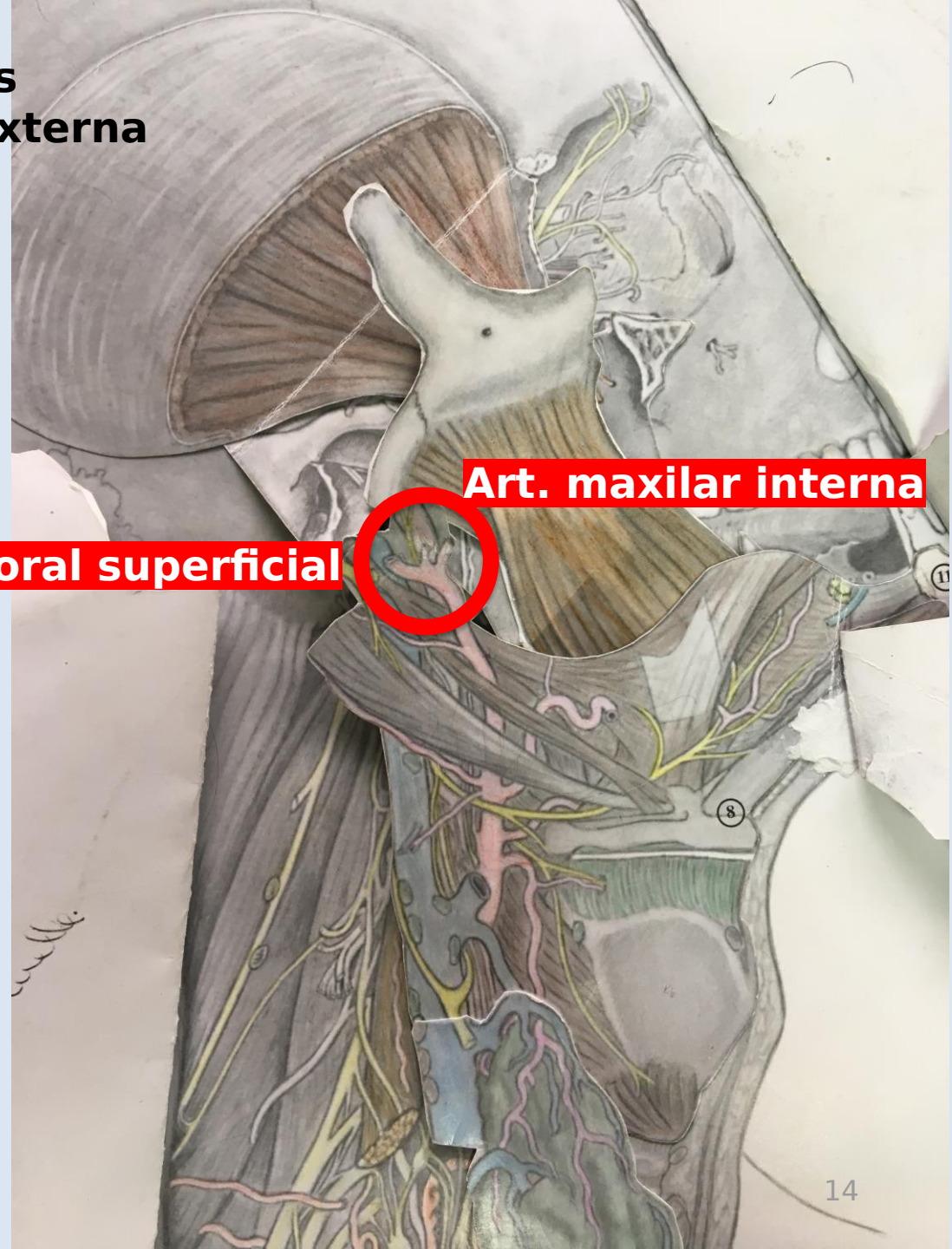

IRRIGACIÓN CABEZA: ramas terminales de la carótida externa

Art. temporal superficial

Nervio facial

Arteria facial



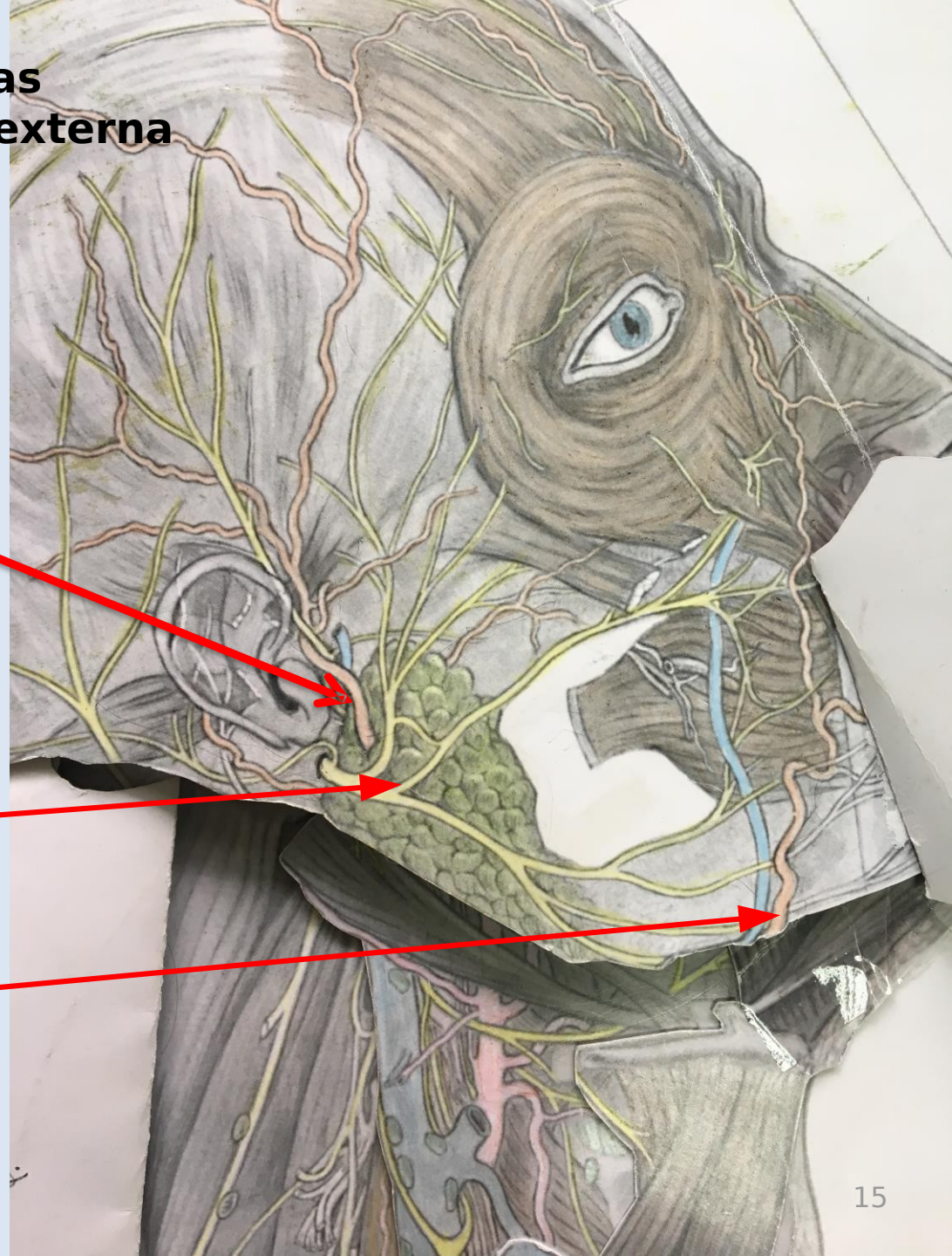

**IRRIGACIÓN CABEZA: ramas
terminales de la carótida externa**

Art. maxilar interna

Perfora al maxilar



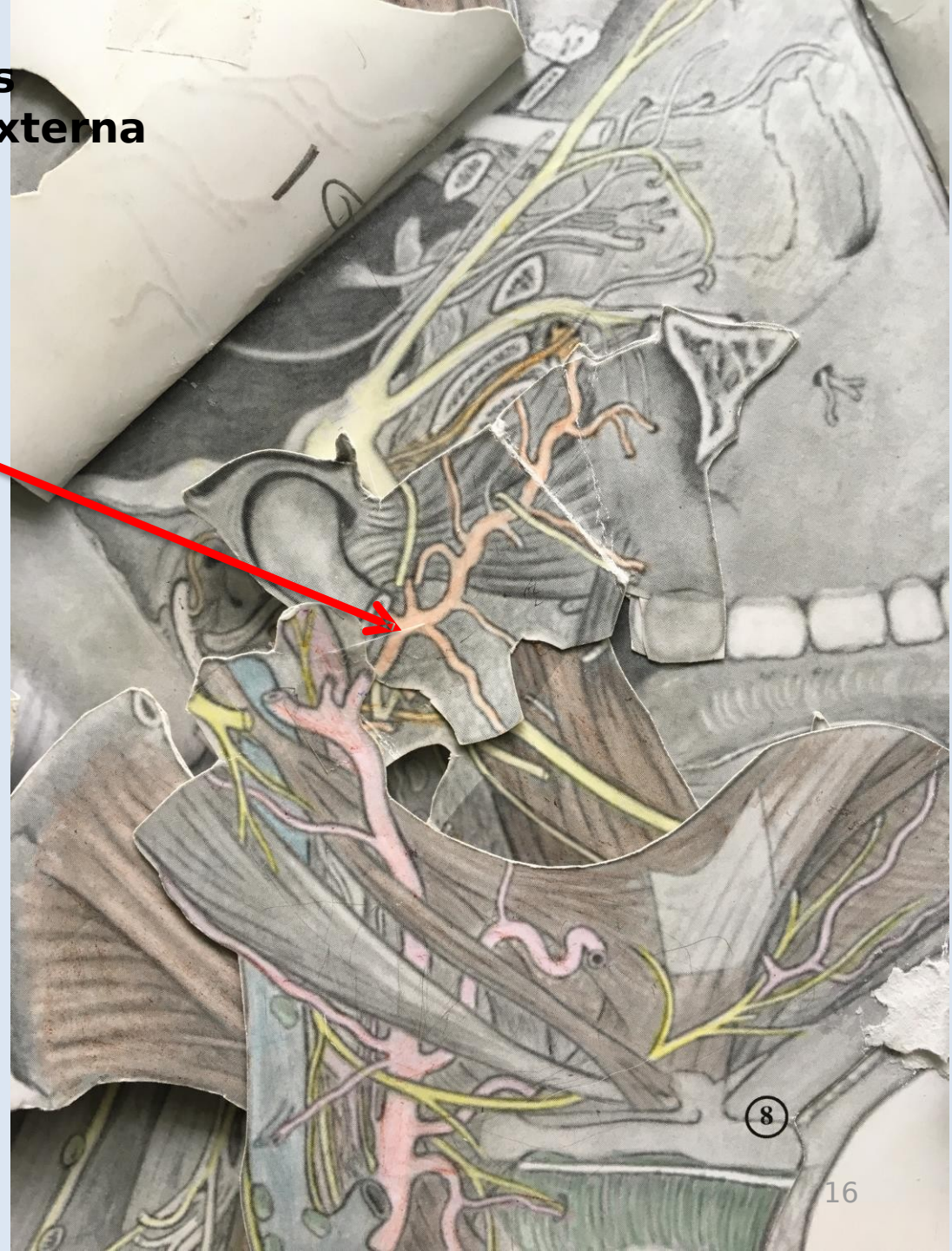

RETORNO VENOSO:

Vena yugular profunda

Vena interna

Agujero rasgado
posterior compartimento
yugular

Va a ir a drenar a las
venas subclavias

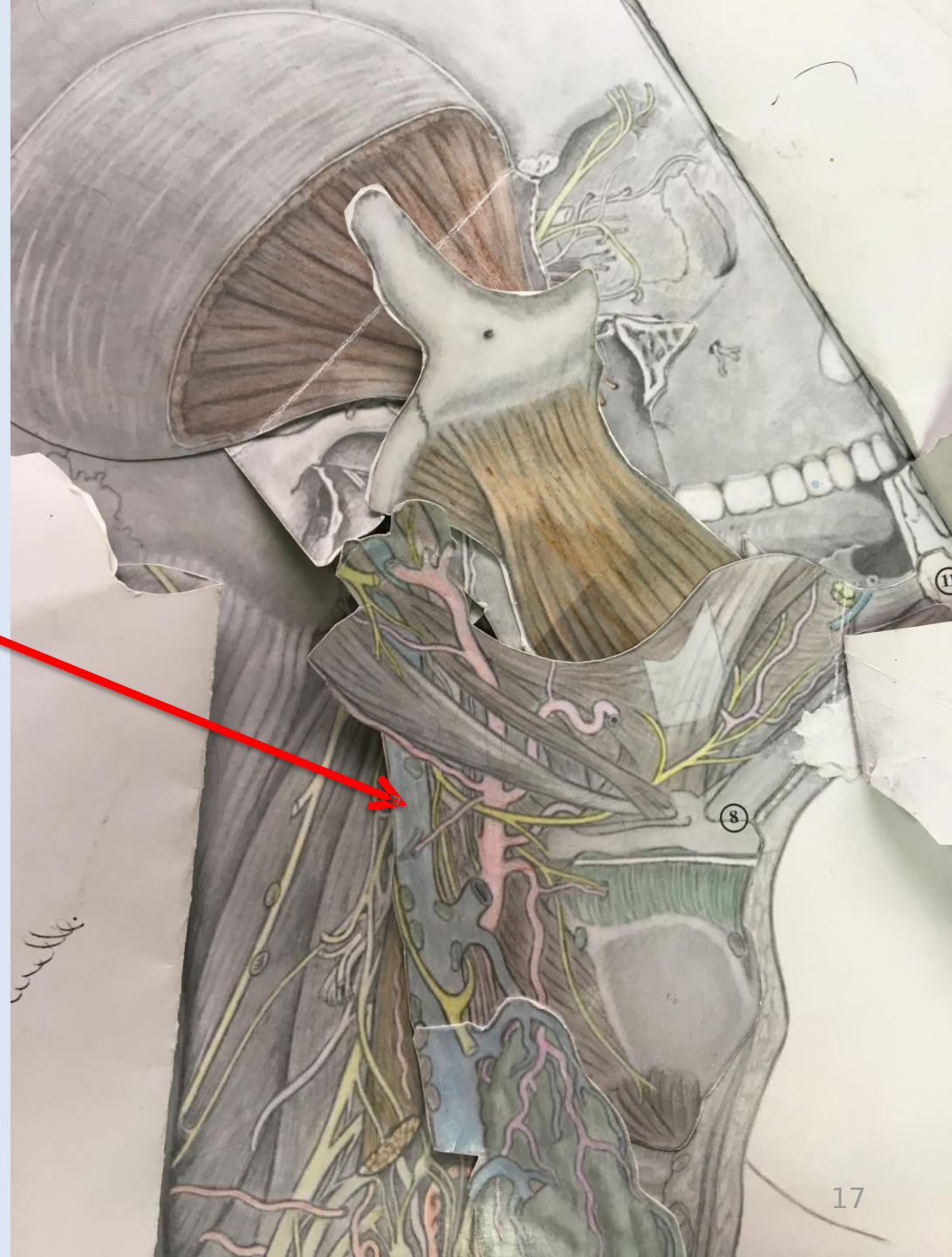

RETORNO VENOSO:

Vena yugular superficial

Vena externa

Va a ir a drenar a las
venas subclavias





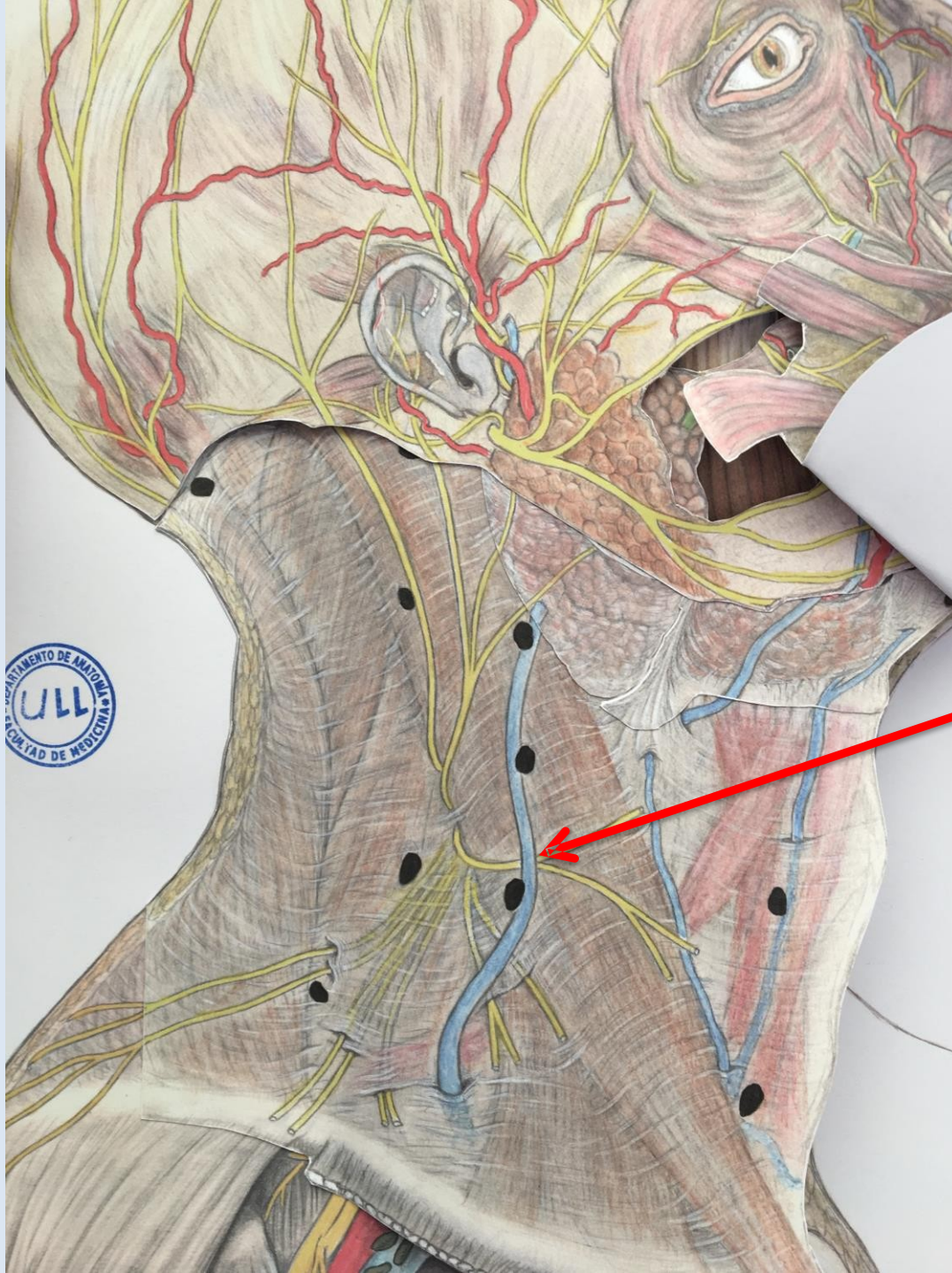

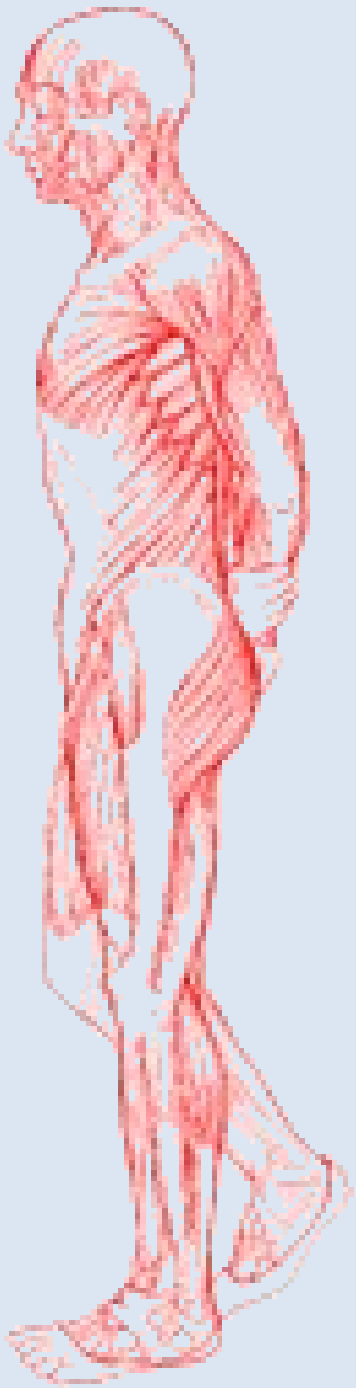

Práctica 3b

Tórax

Esternón

Manubrio del
esternón

Cuerpo del
esternón

Apófisis xifoides



Escotaduras
claviculares

Escotadura
yugular

Escotaduras para
la inserción de los
cartílagos
costales





Manubrio

Escotaduras claviculares.

Escotadura yugular

Escotaduras para
la inserción
de los cartílagos
costales

Cuerpo

Apófisis xifoides

Costilla

Visión superior





Cabeza de la costilla



Cuello

Superficie
articular
superior

Superficie
articular
inferior

Tuberosidad

Articula con la
apófisis transversa
de las vertebras

Articula con
2 vertebras
por eso tiene
2 superficies
articulares

Jaula torácica

12 costillas 1 por
cada vertebra
torácica
7 verdaderas
3 falsas
2 flotantes

Cartilagos
costales

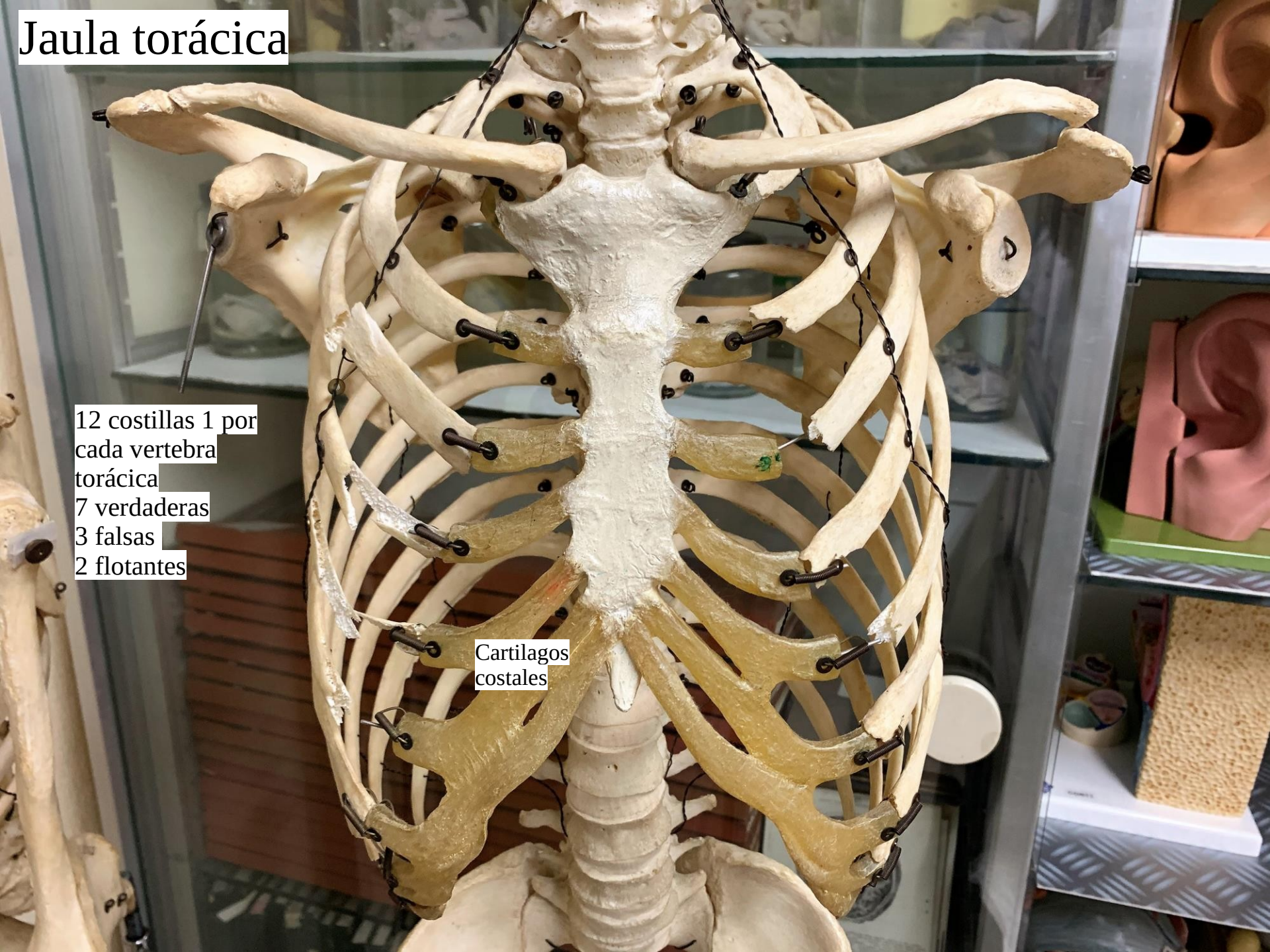

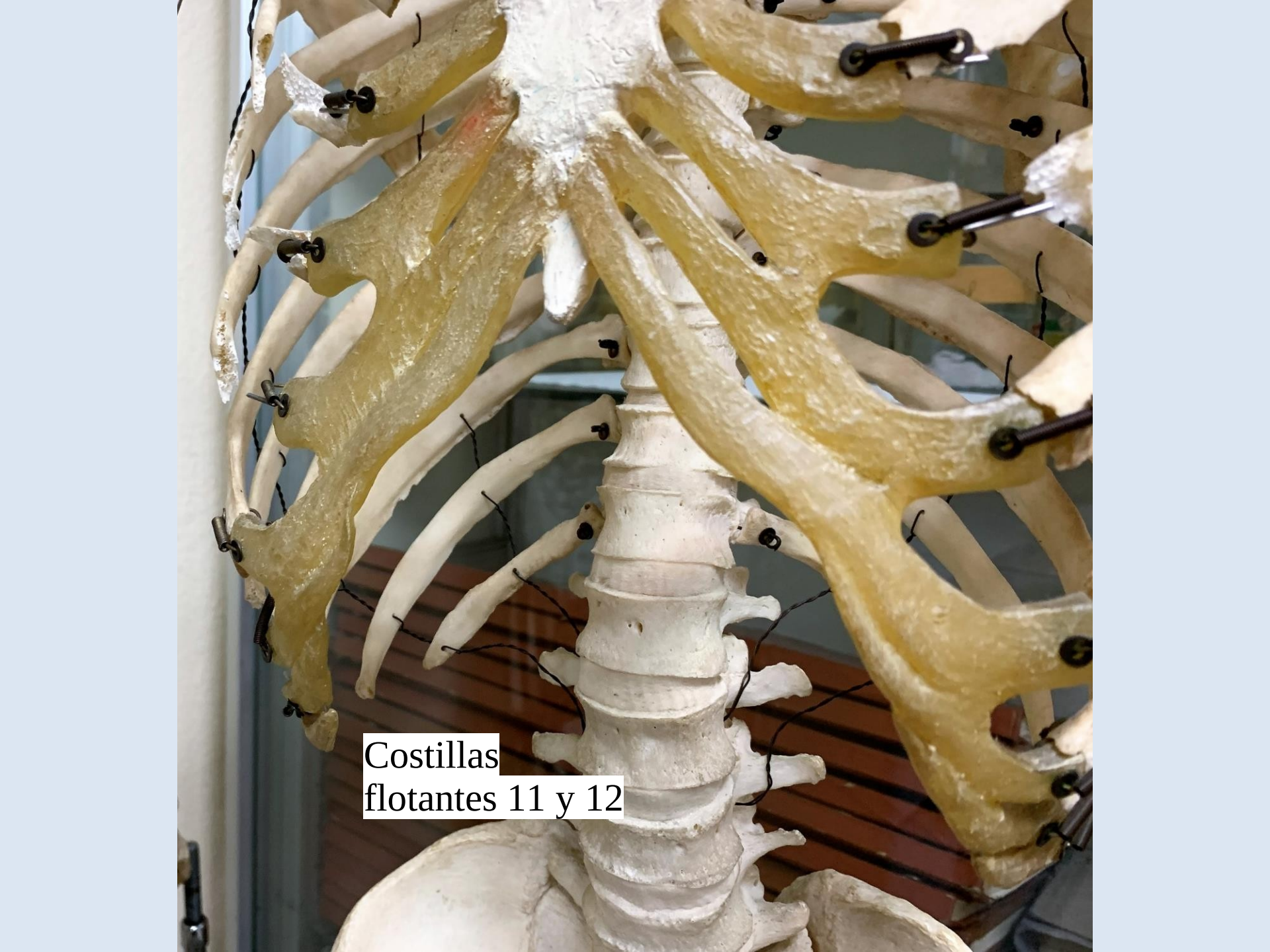

An anatomical model of the human rib cage and spine. The model is made of white plastic for the bones and yellowish, translucent material for the cartilage. It is mounted on a wooden stand with black wires. The spine is visible in the center, with the ribs branching out to the sides. The floating ribs (ribs 11 and 12) are highlighted in the image.

Costillas
flotantes 11 y 12

Visión Dorsal

MÚSCULOS DE LA CAJA TORÁCICA



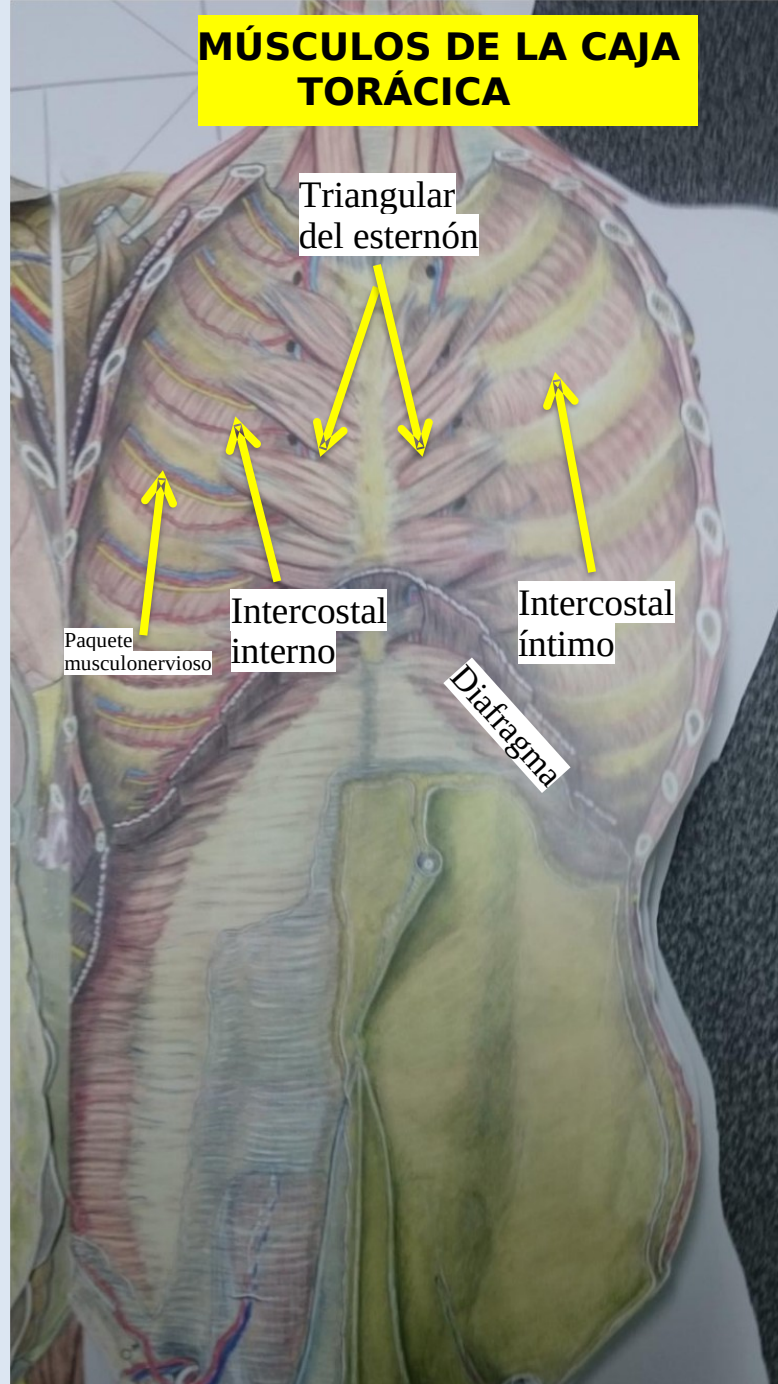

Visión ventral

MÚSCULOS DE LA CAJA TORÁCICA

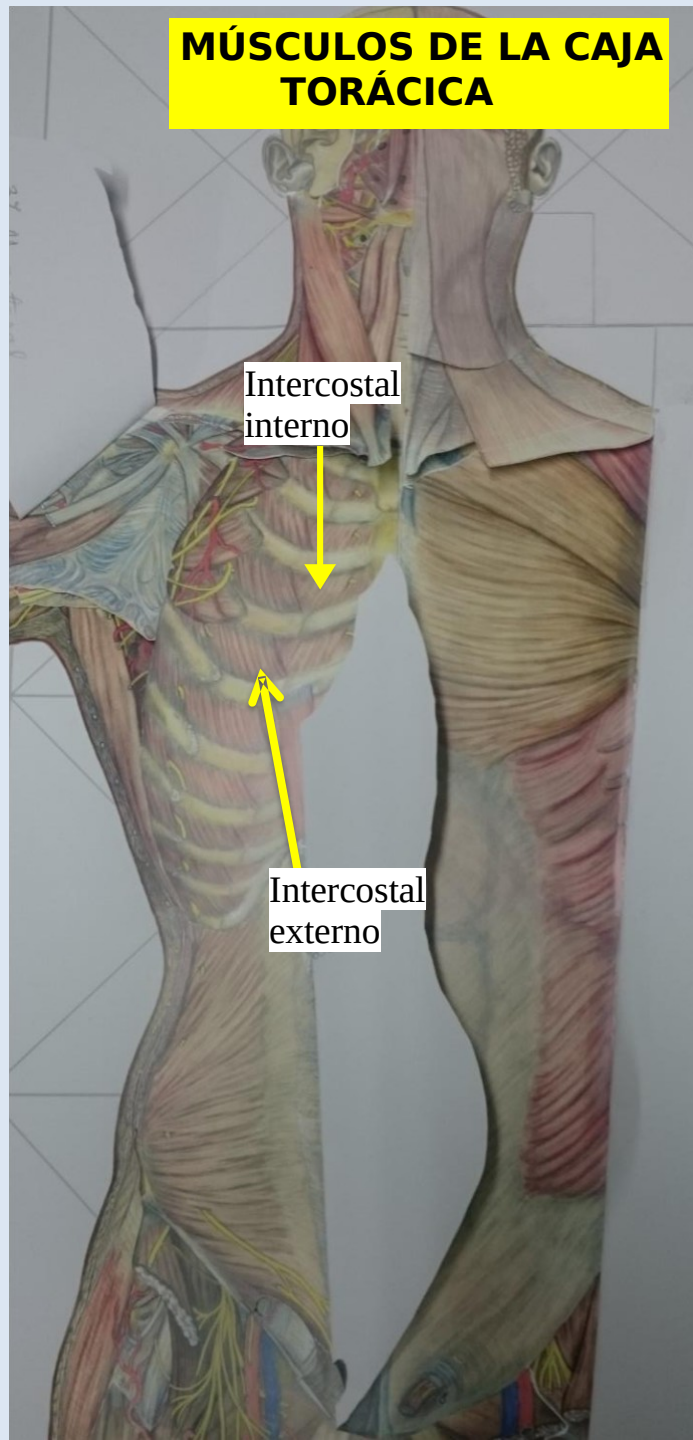

MÚSCULOS DE LA CAJA TORÁCICA

Plano base del retrosoma
(visión dorsal)



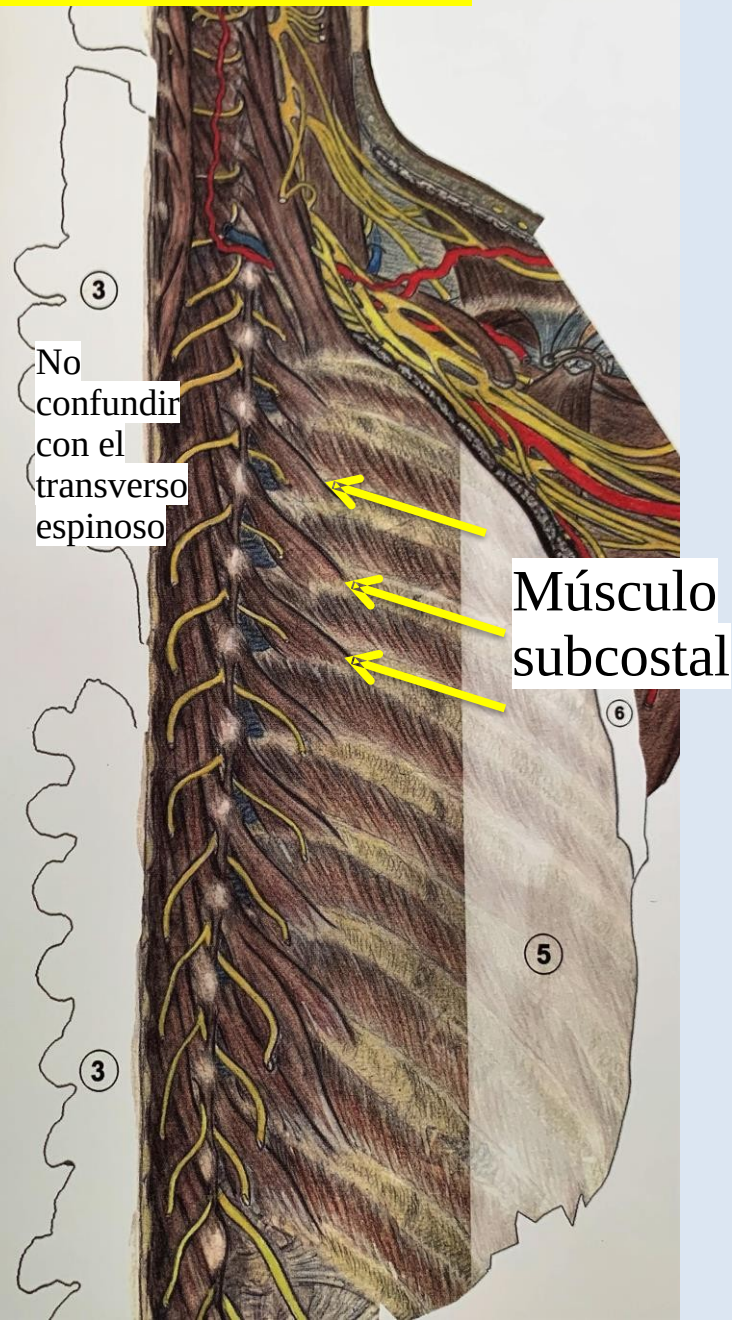

MÚSCULOS DE LA PARED ANTEROLATERAL DEL ABDOMEN



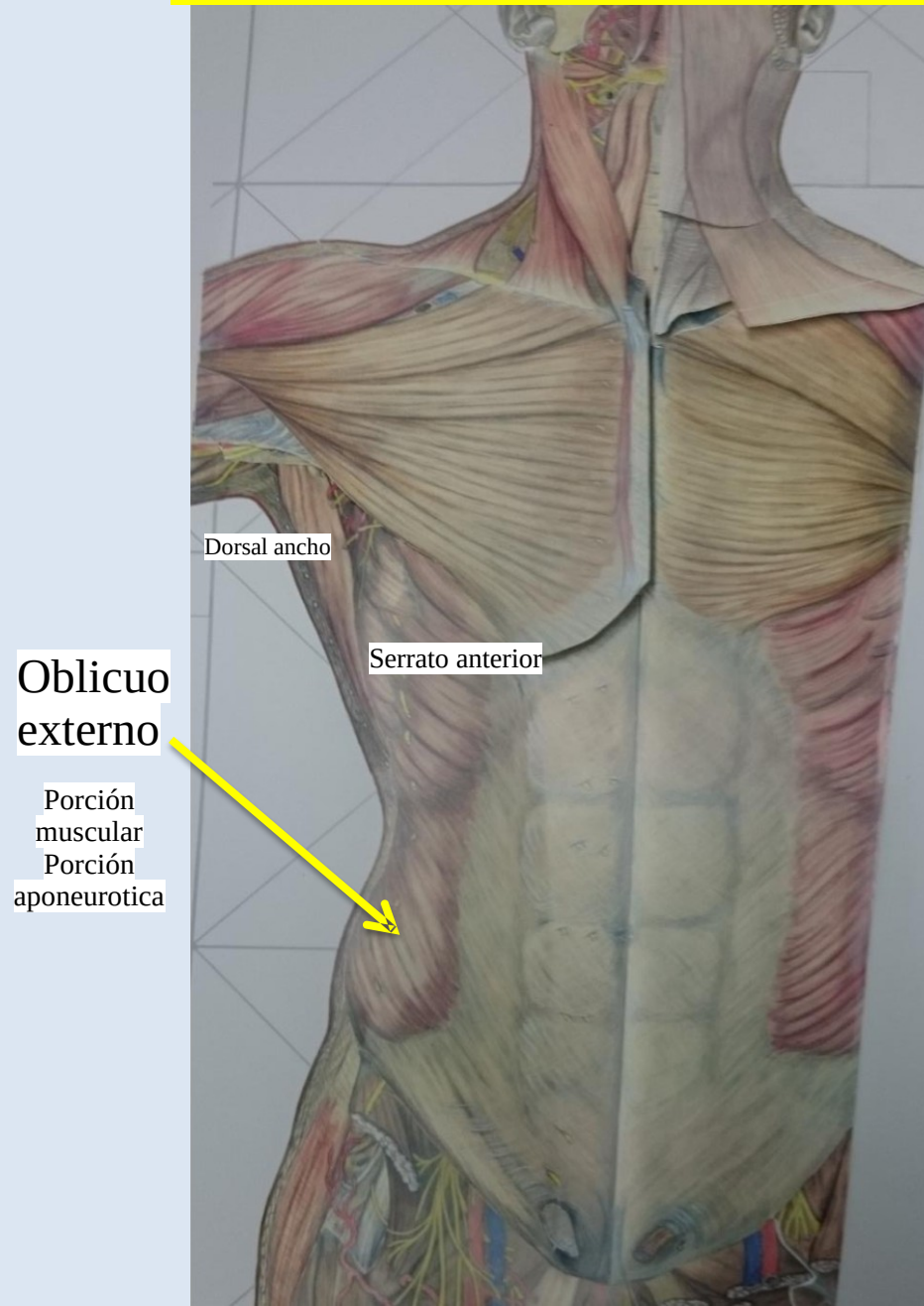

MÚSCULOS DE LA PARED ANTEROLATERAL DEL ABDOMEN

Oblicuo
interno

Porción
muscular
Porción
aponeurótica

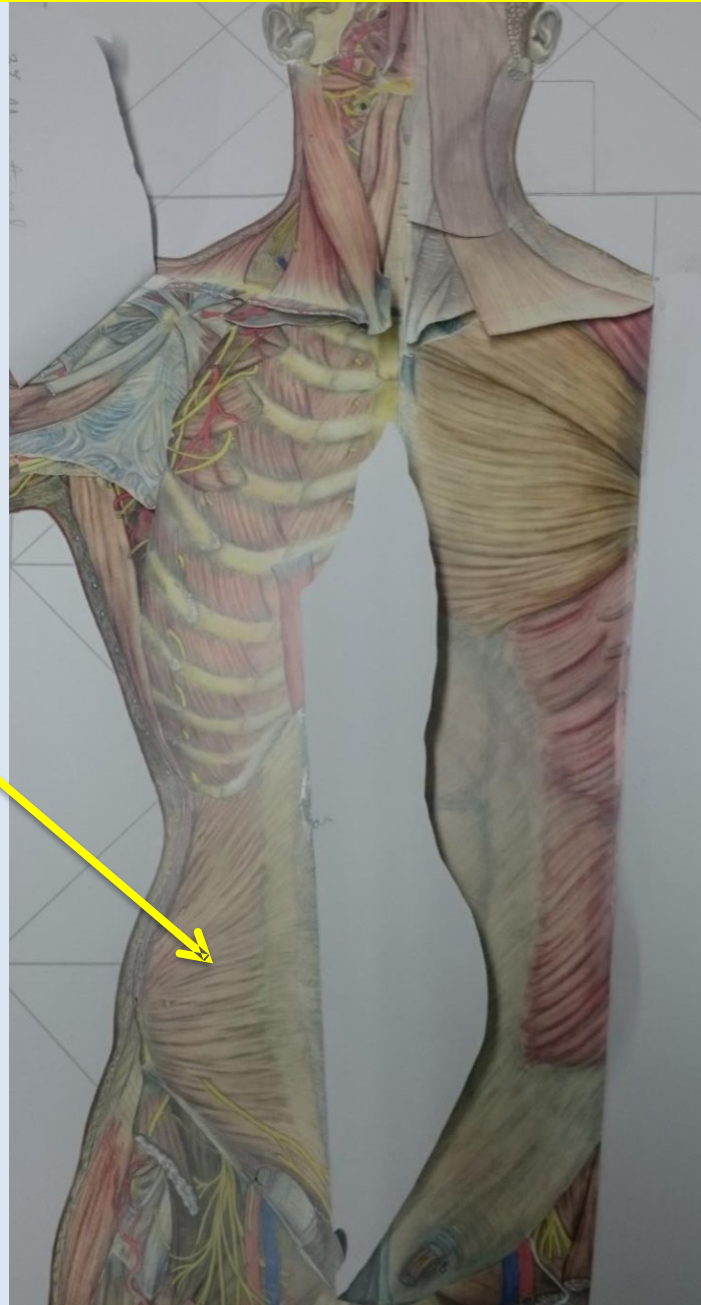

MÚSCULOS DE LA PARED ANTEROLATERAL DEL ABDOMEN

Recto anterior
del abdomen

Músculo
transverso

Intersecciones
tendinosas



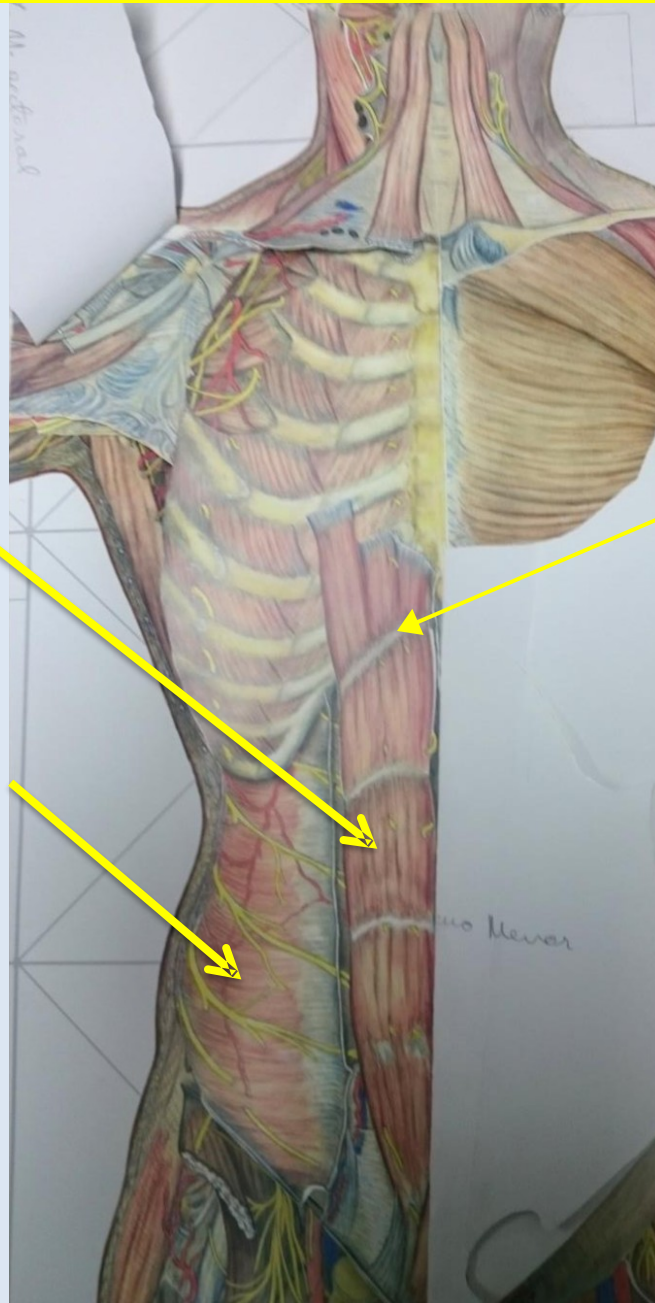

MÚSCULOS DE LA PARED POSTERIOR DEL ABDOMEN



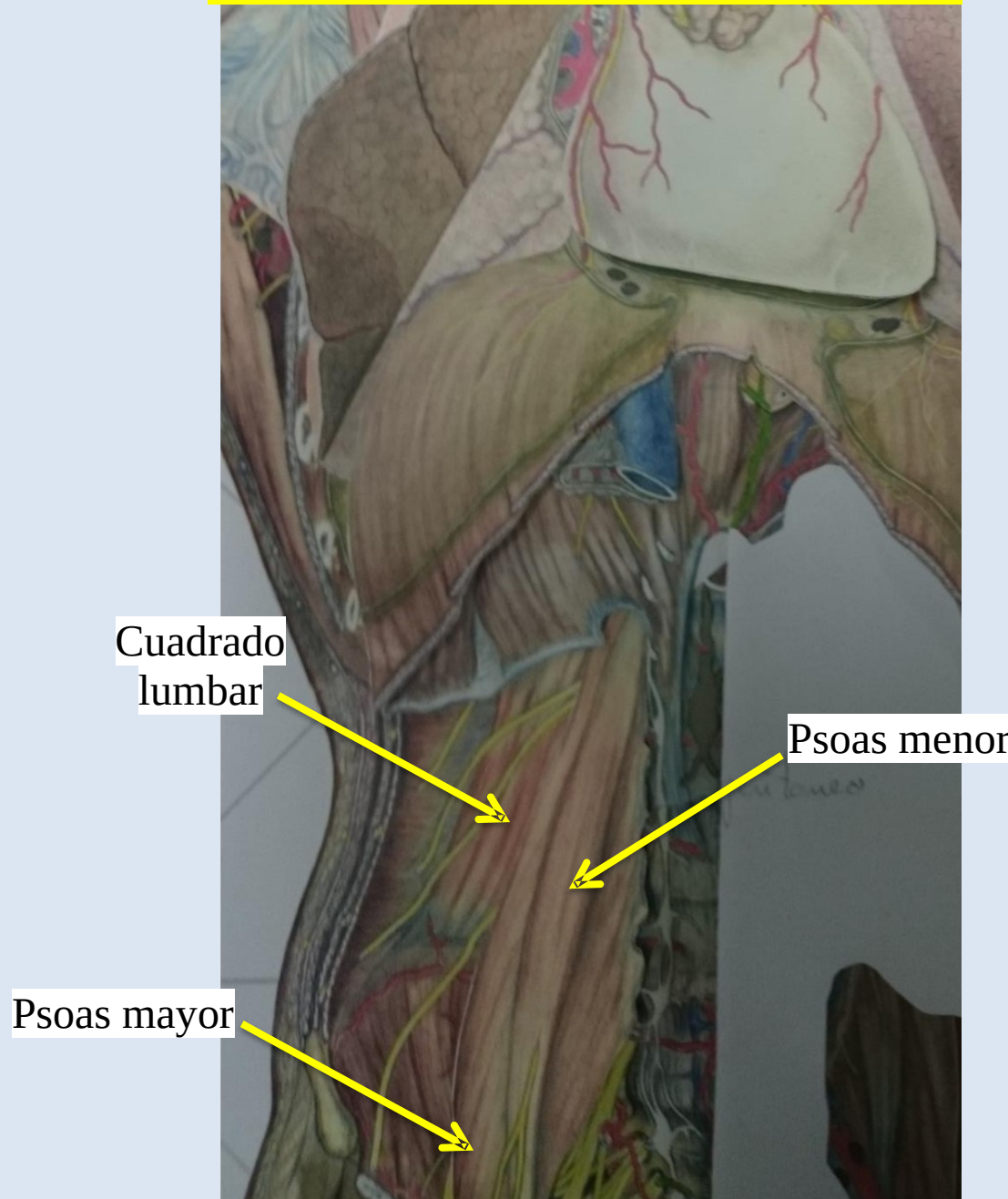

MÚSCULOS DEL TECHO DEL ABDOMEN



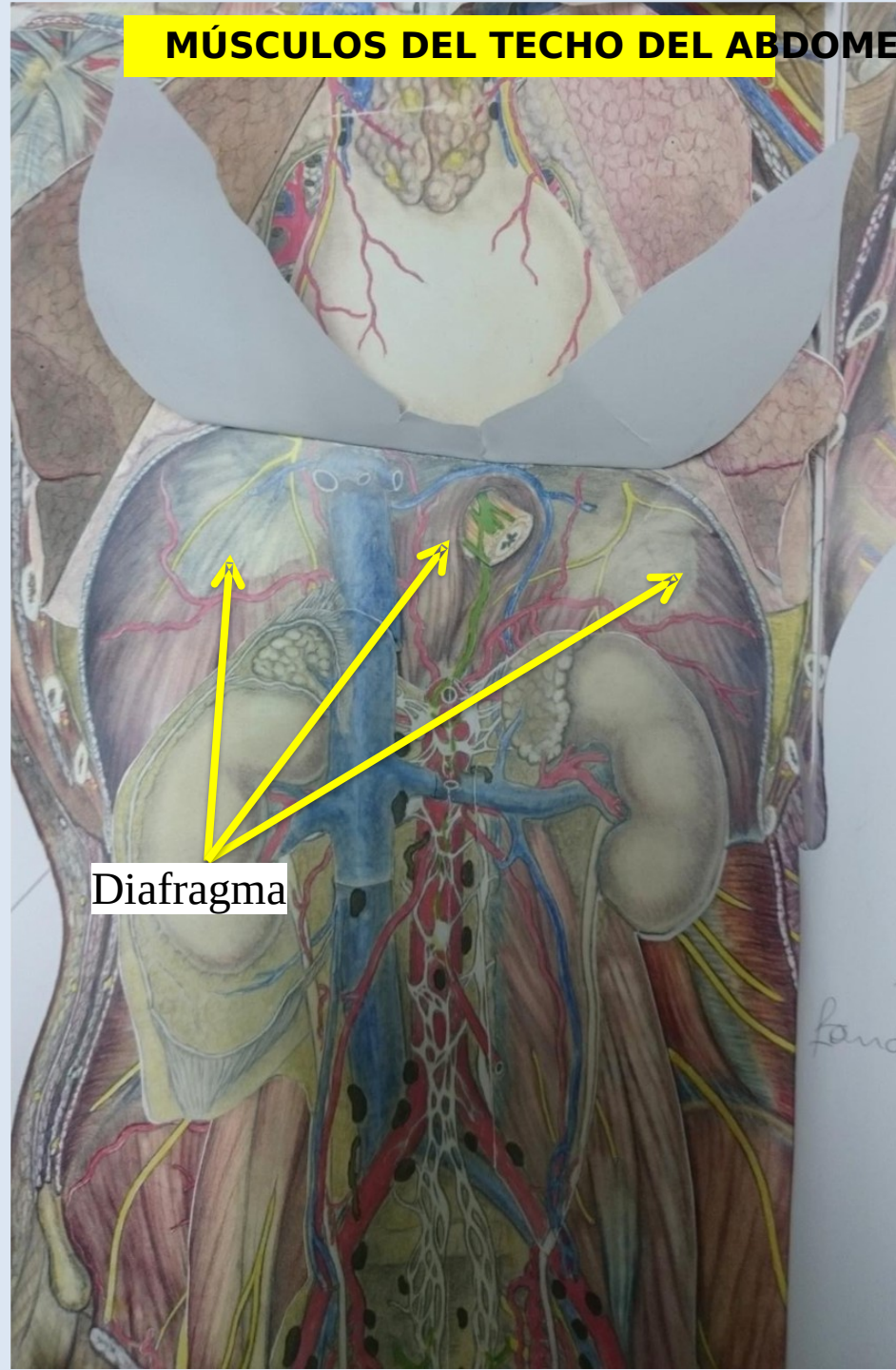

Diafragma

MÚSCULOS DEL TECHO DEL ABDOMEN

Hiatos:
conducto de
paso entre tórax
y abdomen

“Las cosas
importantes
tienen un hiato
propio”

