Vista
Sagital
de la
columna
vertebral

2 Lordosis
y 3 cifosis

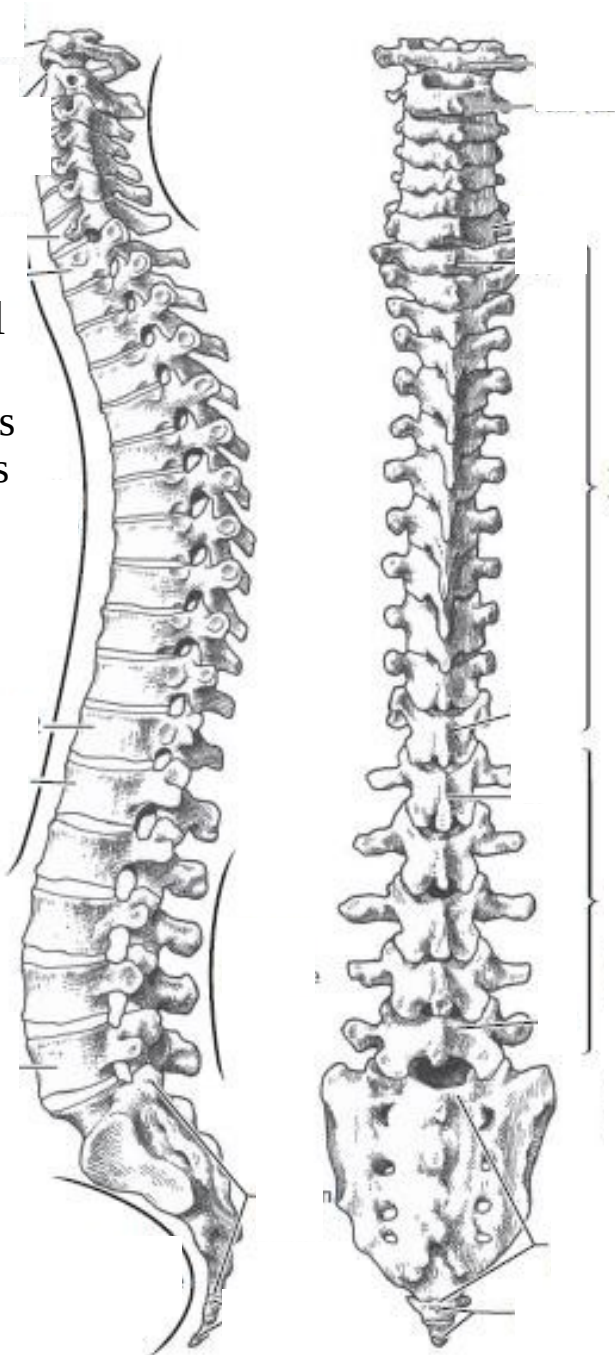

Vista ventral
de la columna

No debería de
presentar
curvaturas

- 1) Cuerpo
- 2) Apófisis transversa
- 3) Apófisis mamilar
- 4) Apófisis espinosa
- 5) Apófisis costiforme

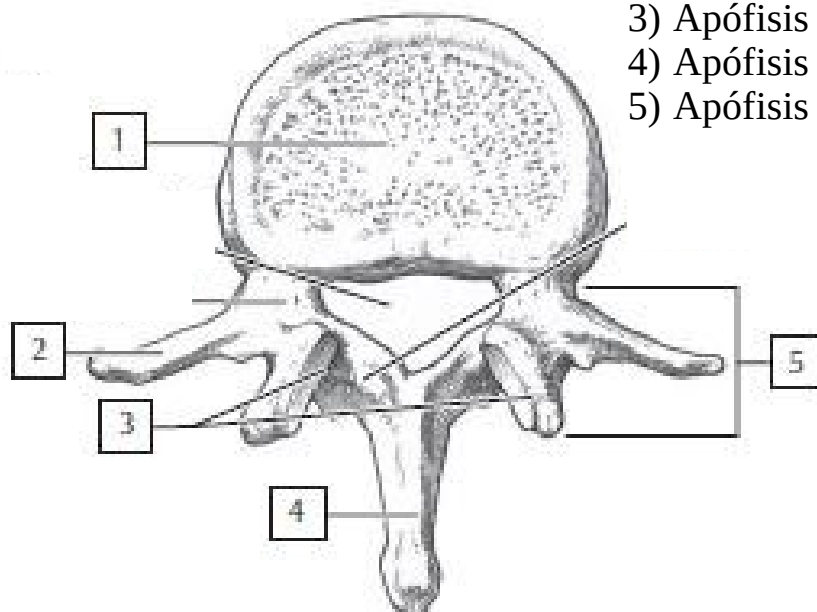

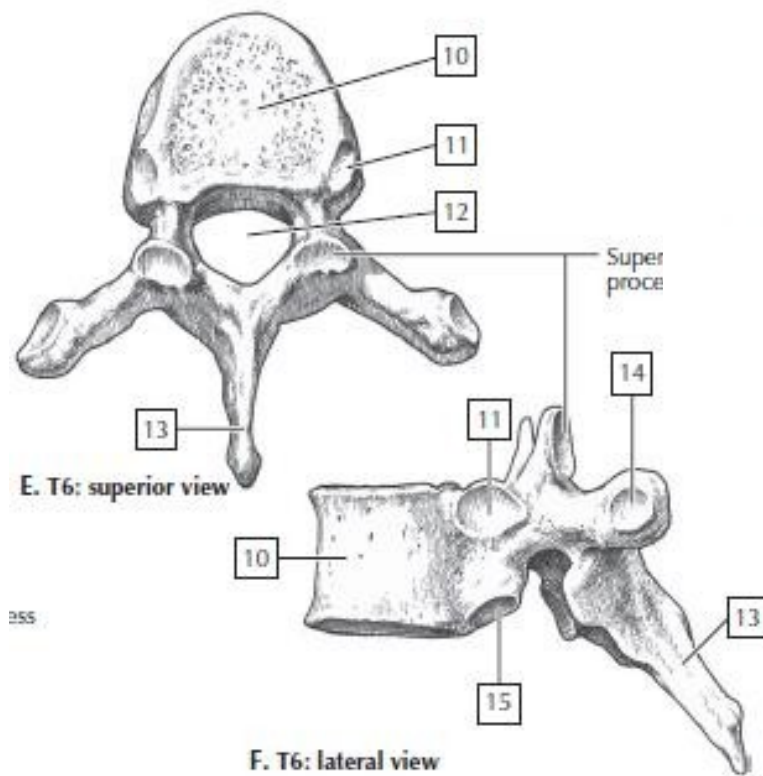

- 10) Cuerpo
- 11) Cavidad articular superior en el cuerpo
- 12) Agujero vertebral
- 13) Apófisis espinosa
- 14) Cavidad articular en la apófisis transversa
- 15) Cavidad articular inferior en el cuerpo



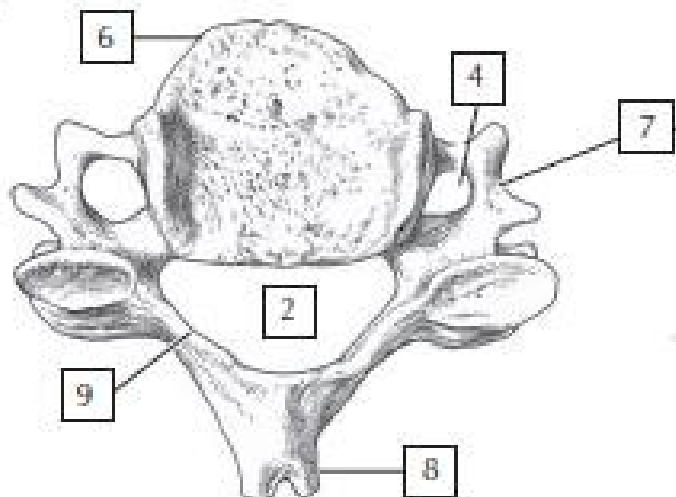

- 2) Agujero vertebral
- 4) foramen transversal
- 6) cuerpo
- 7) Apófisis transversa
- 8) Apófisis espinosa bituversa
- 9) Lámina



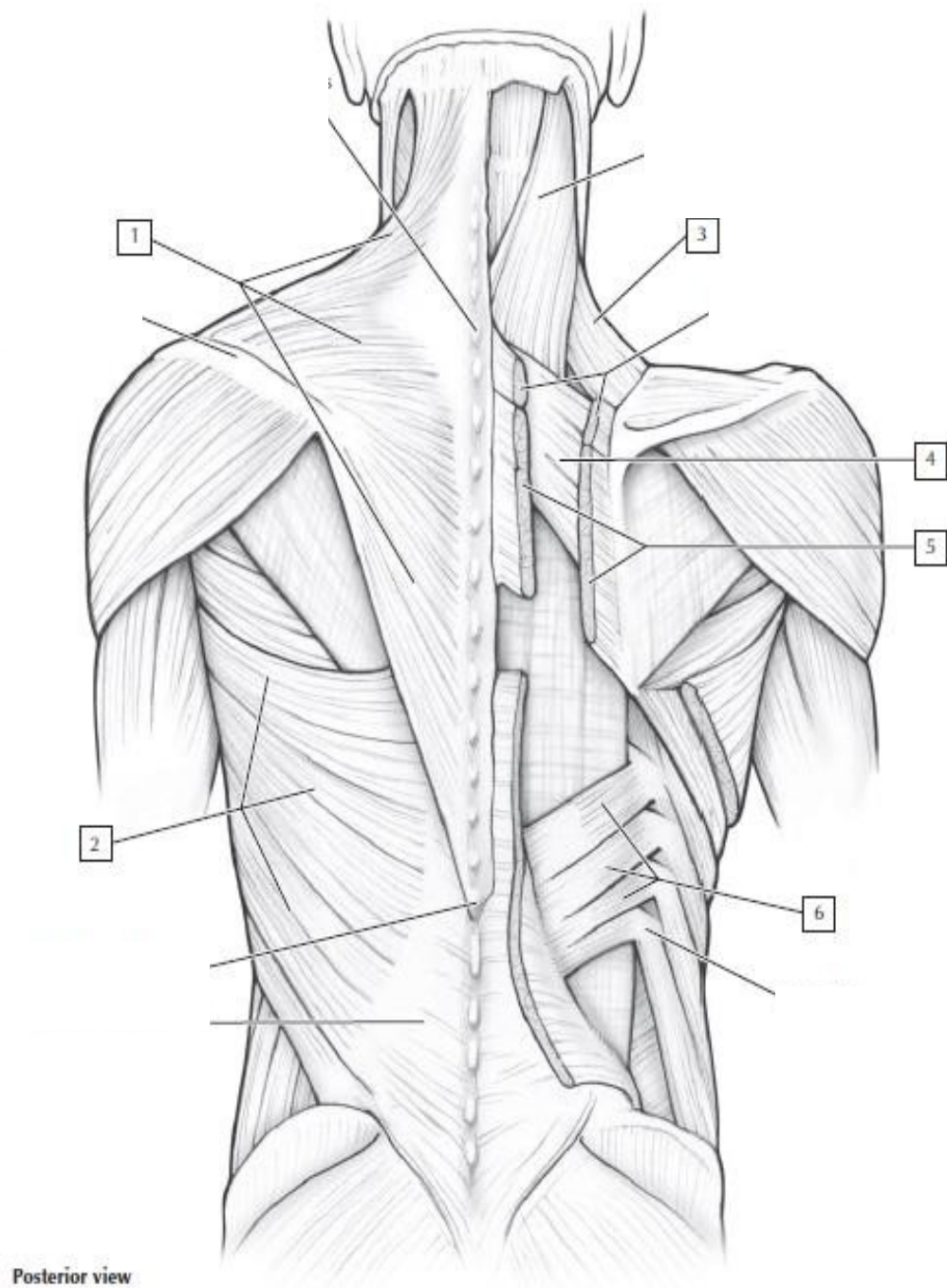

- 1) Trapecio
- 2) Dorsal ancho
- 3) Elevador de la escápula
- 4) Serrato posterior superior
- 5) Romboide mayor
- 6) Serrato posterior inferior



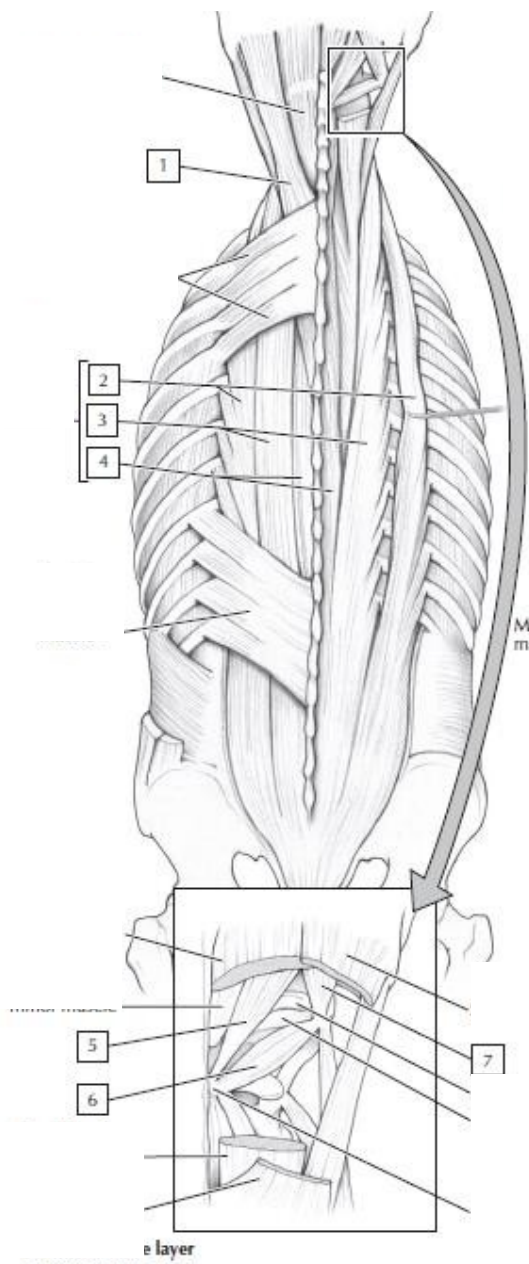

- 1) Elevador de la escápula
- 2) Iliocostocervical
- 3) Longísimo
- 4) Epiespinoso
- 5) Recto mayor
- 6) Oblicuo inferior
- 7) Oblicuo superior



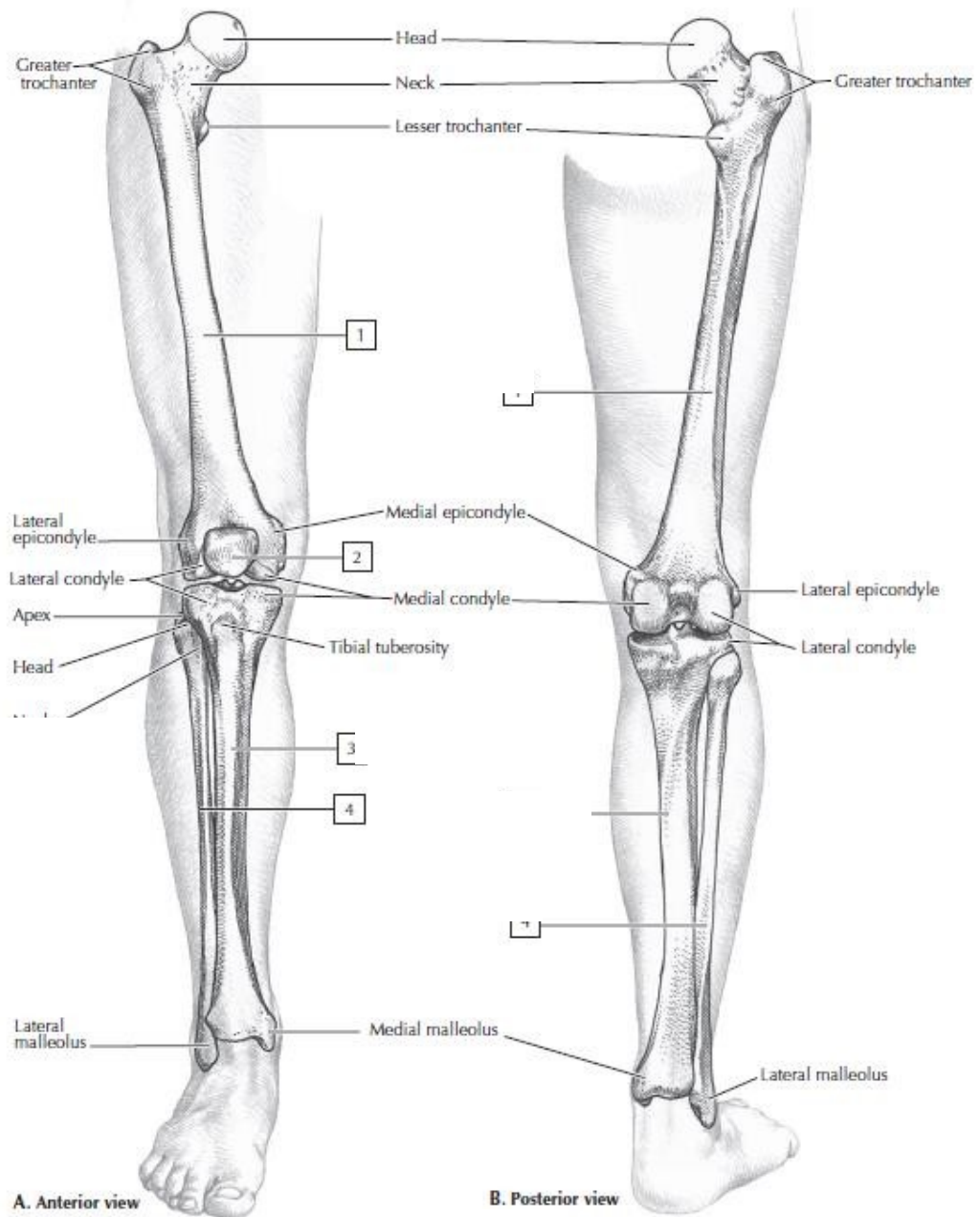

- 1) Fémur
- 2) Rótula
- 3) Tibia
- 4) Peroné



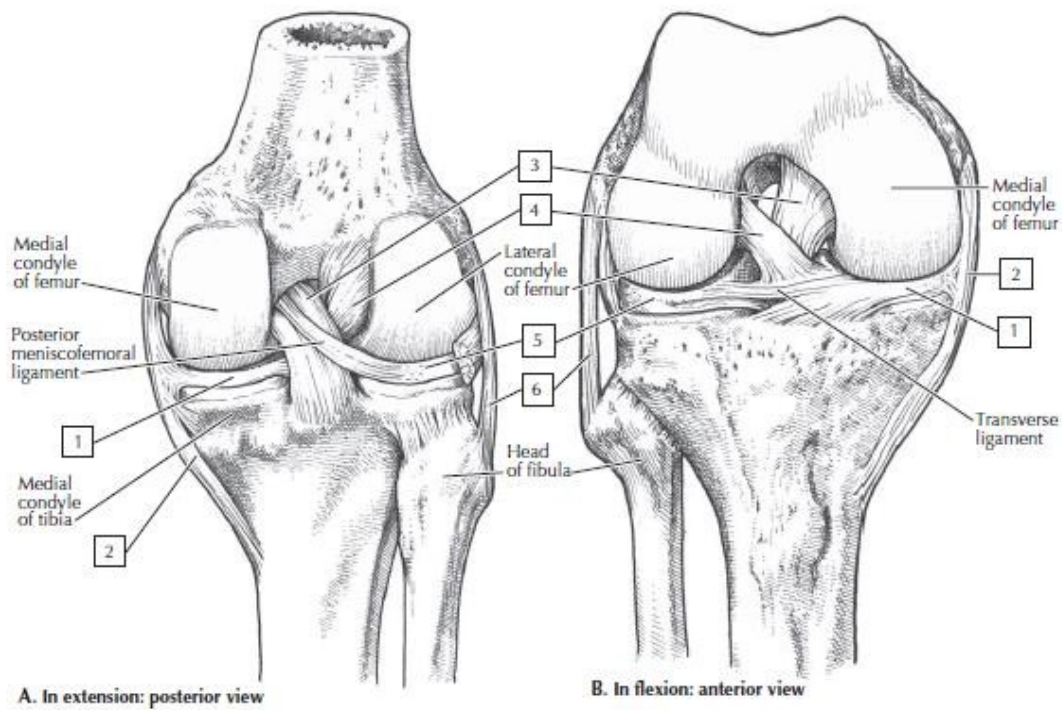

- 1) Menisco interno
- 2) Ligamento colateral interno
- 3) Ligamento cruzado posterior
- 4) Ligamento cruzado anterior
- 5) Menisco externo
- 6) Ligamento colateral externo



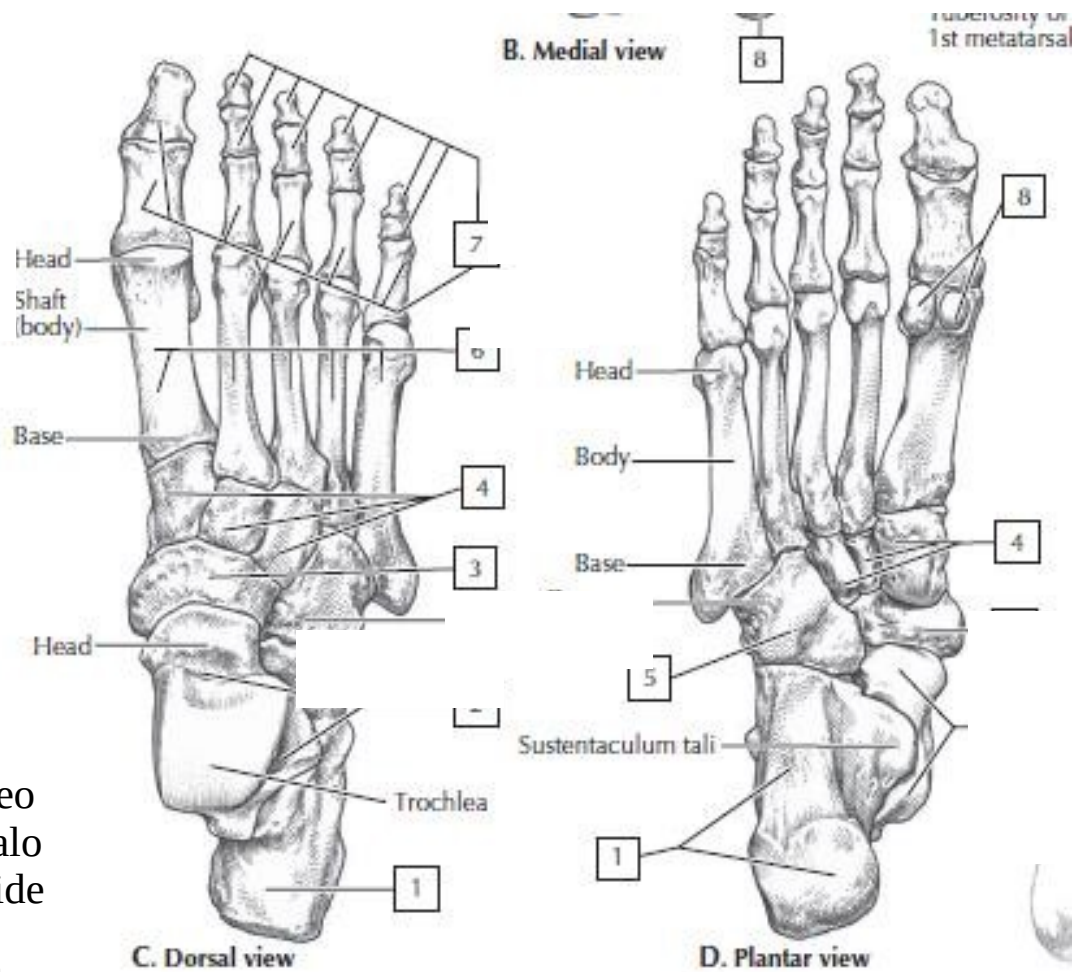

- 1) Calcáneo
- 2) Astrágalo
- 3) Escafoide
- 4) Cuñas
- 5) Cuboide
- 6) Metatarsos
- 7) Falanges

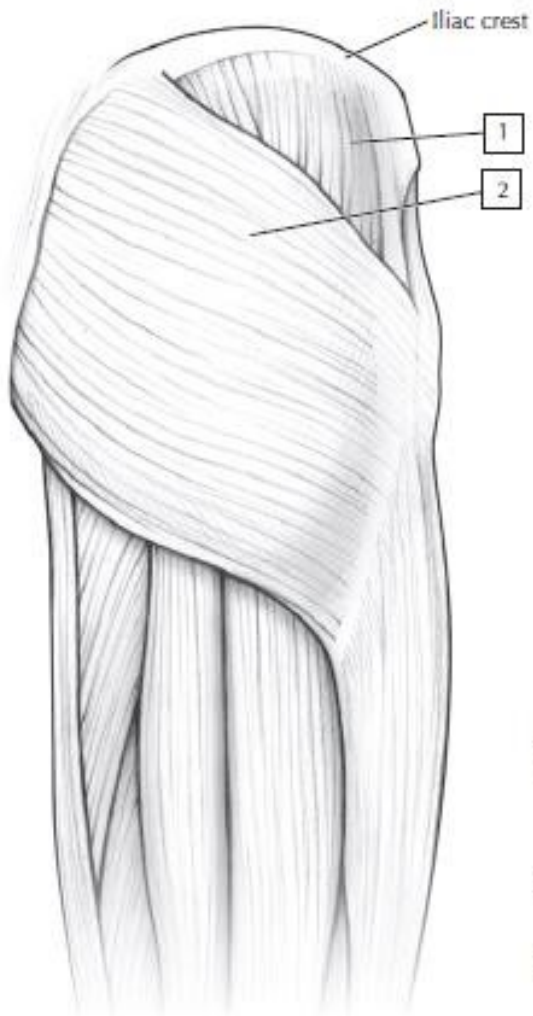

A. Posterior view, superficial dissection

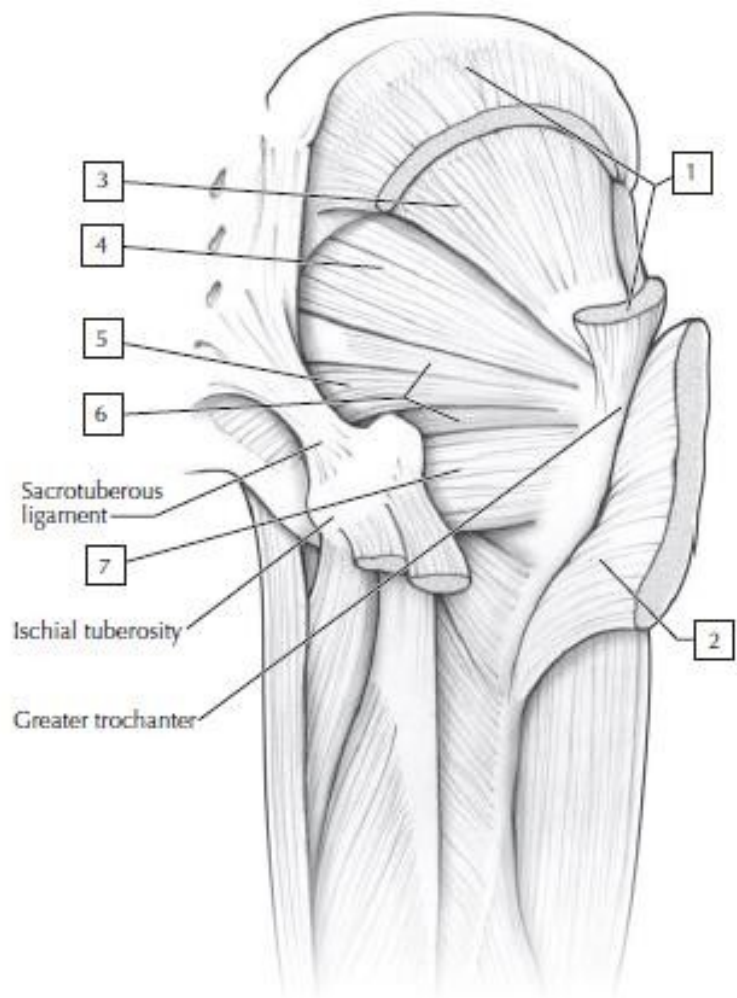

B. Posterior view, deeper dissection

- 1) Glúteo mediano
- 2) Glúteo mayor
- 3) Glúteo menor
- 4) Piramidal
- 5) Obturador
- 6) Géminos
- 7) Cuadrado crural



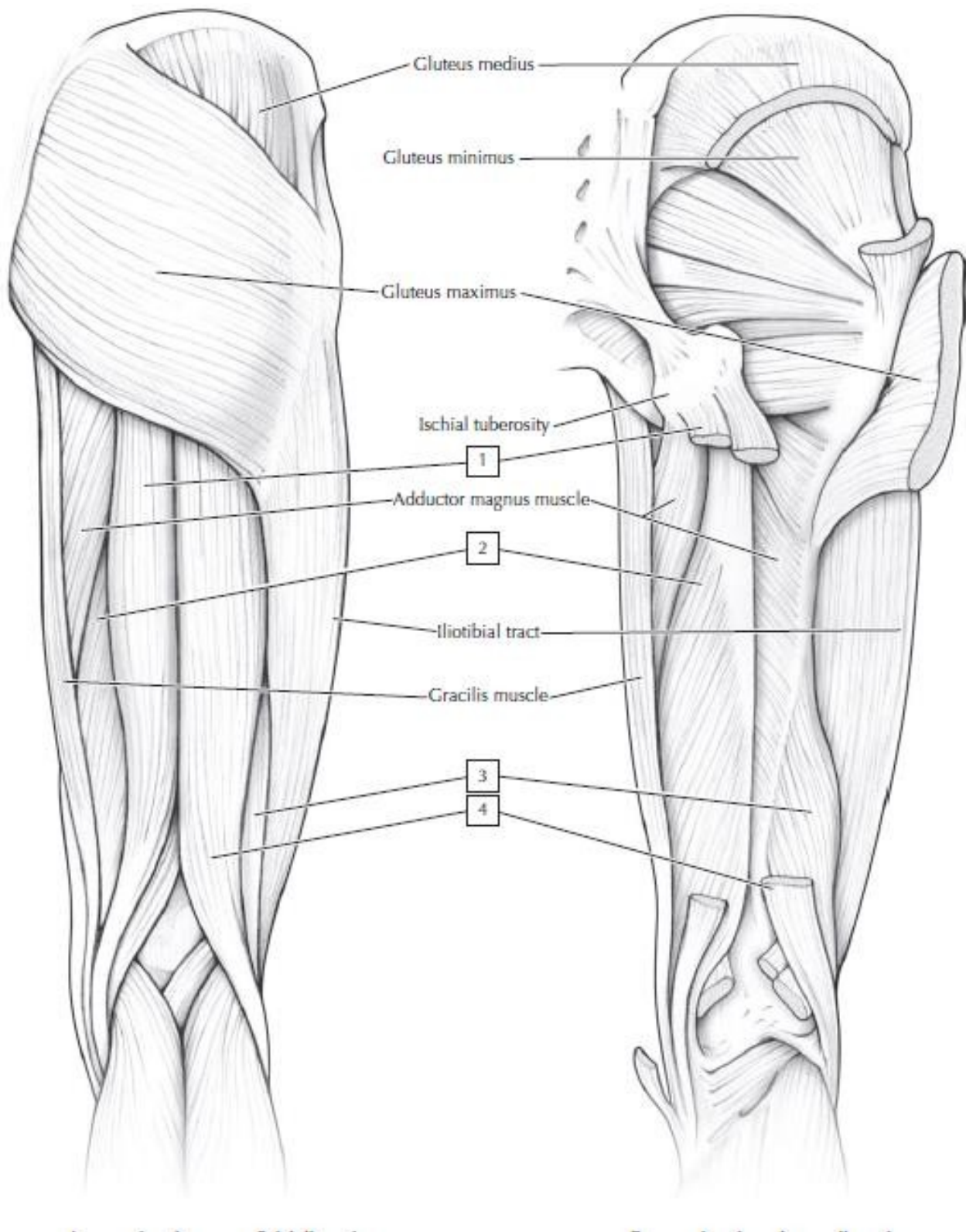

- 1) Semitendinoso
- 2) Semimembranoso
- 3) Cabeza corta bíceps femoral
- 4) Cabeza larga bíceps femoral

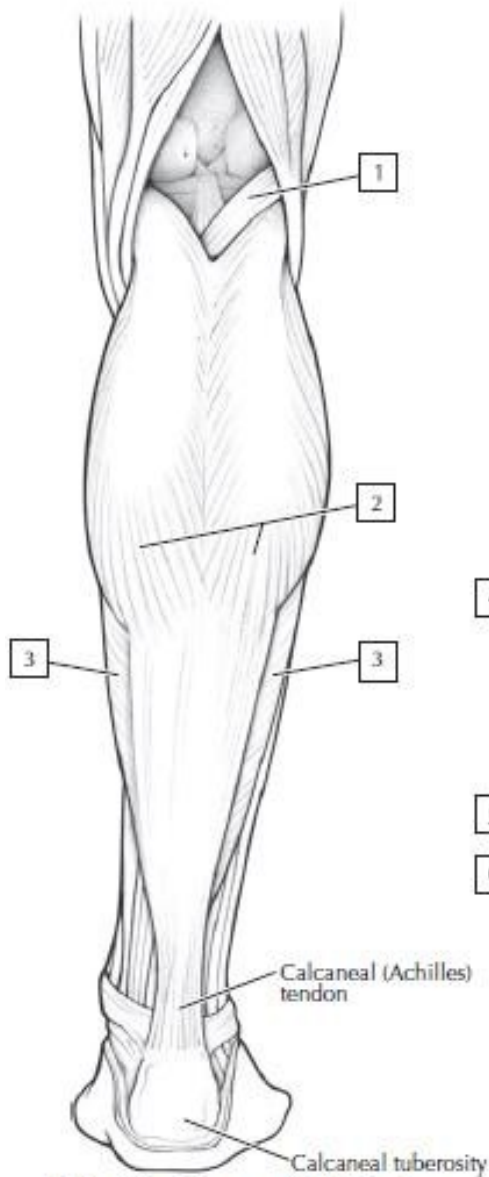

A. Posterior view, superficial dissection

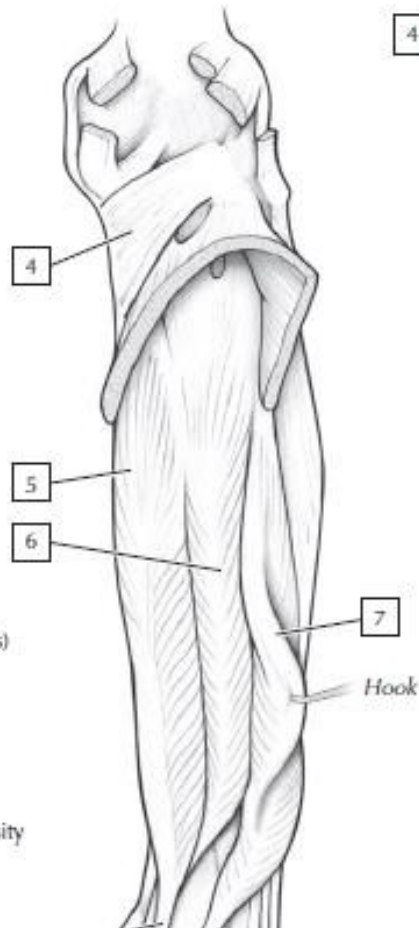

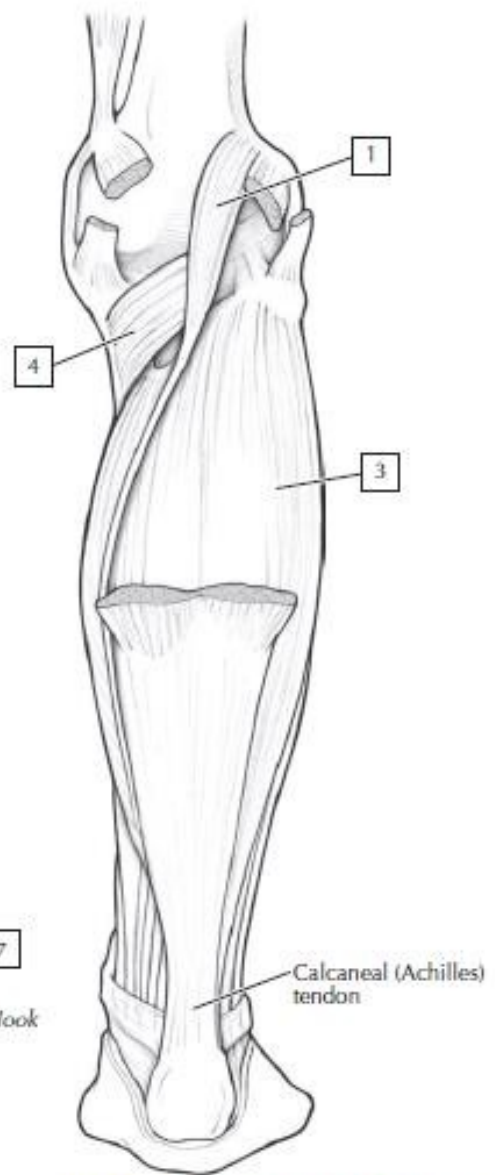

C. Posterior view, intermediate dissection

- 1) Delgadito plantar
- 2) Gemelos
- 3) Sóleo
- 4) Poplíteo
- 5) Flexor largo del dedo gordo
- 6) Tibial posterior
- 7) Flexor largo común de los dedos



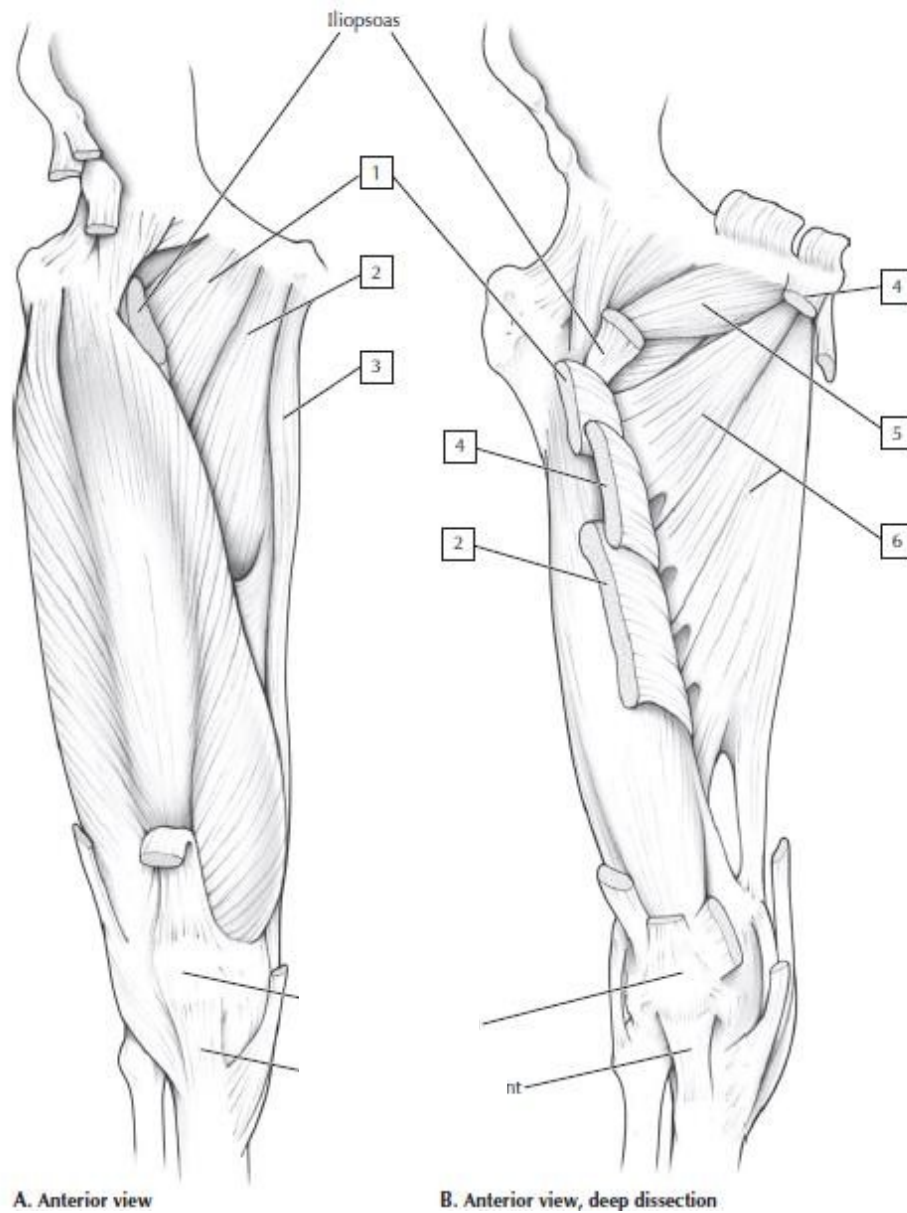

- 1) Pectíneo
- 2) Aproximador corto
- 3) Grácil
- 4) Aproximador largo
- 5) Obturador externo
- 6) Aproximador mayor



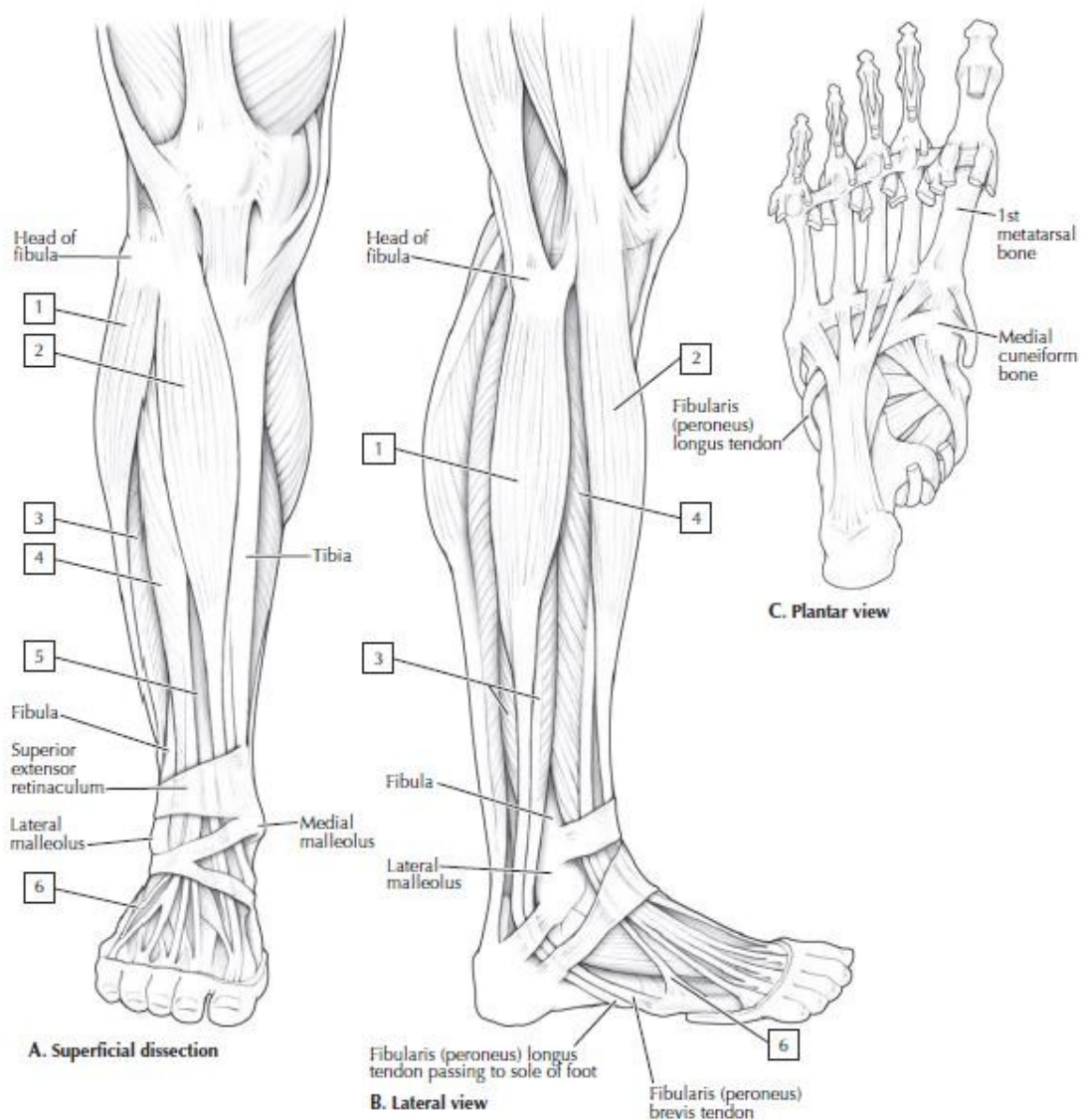

- 1) Peroneo largo
- 2) Tibial anterior
- 3) Peroneo corto
- 4) Extensor largo común de los dedos
- 5) Extensor largo del dedo gordo
- 6) Tendón del músculo peroneo tercero