- 1)Frontal
- 2)Parietal
- 3)Esfenoidal
- 4)Temporal
- 5)Occipital
- 6)Etmoides
- 7)Nasal
- 8)Lagrimal
- 9)Cigomático
- 10) Maxilar
- 11) Esterigoides
(patitas de
esfenoides)
- 12) Vómer
- 13) Maxilar inferior /
Mandibular



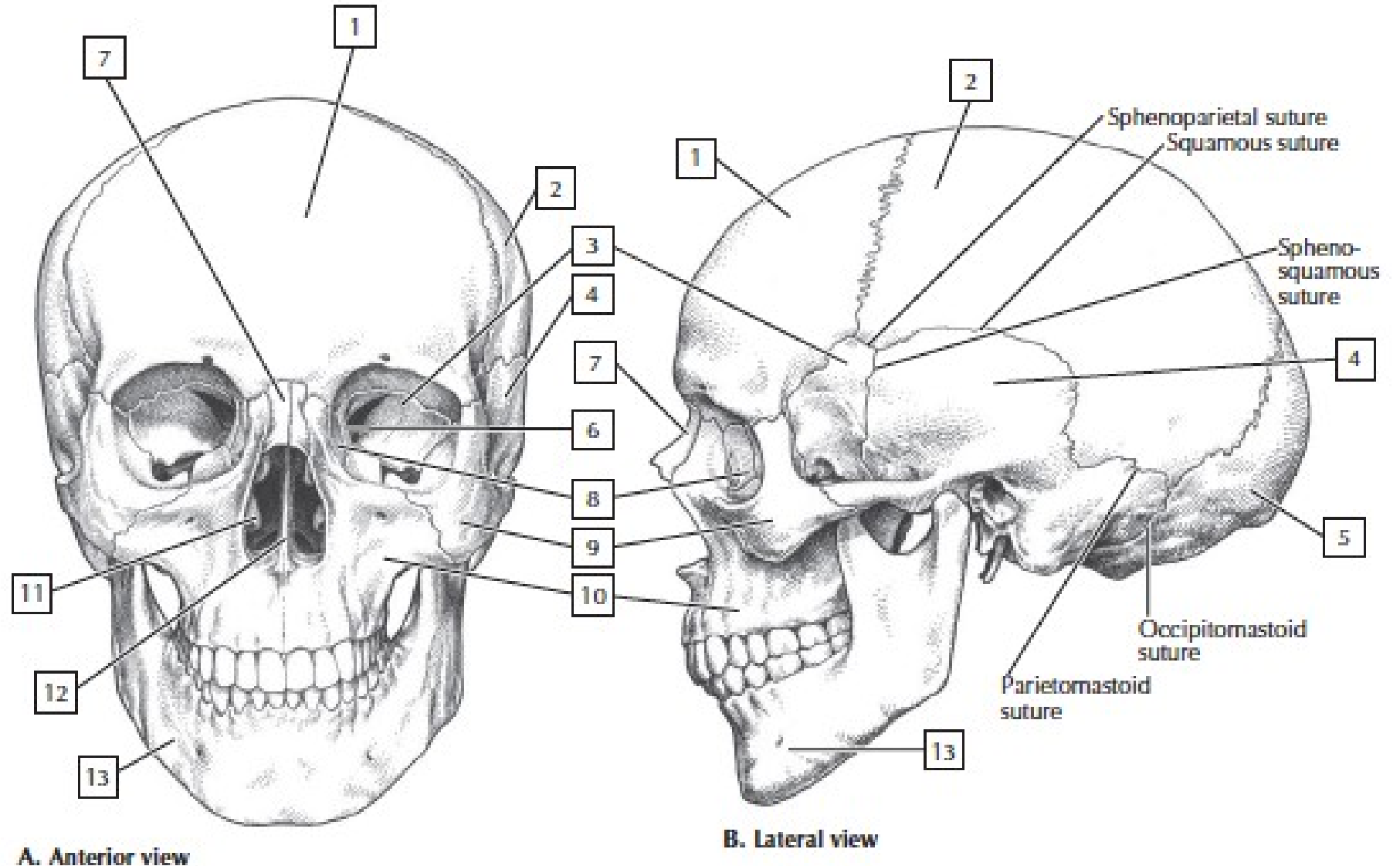

- 1)Frontal
- 2)Parietal
- 3)Esfenoides
- 4)Temporal
- 5)Occipital
- 9) Cigomático
- 10) Maxilar
- 12) Etmoides
- 14) Palatino

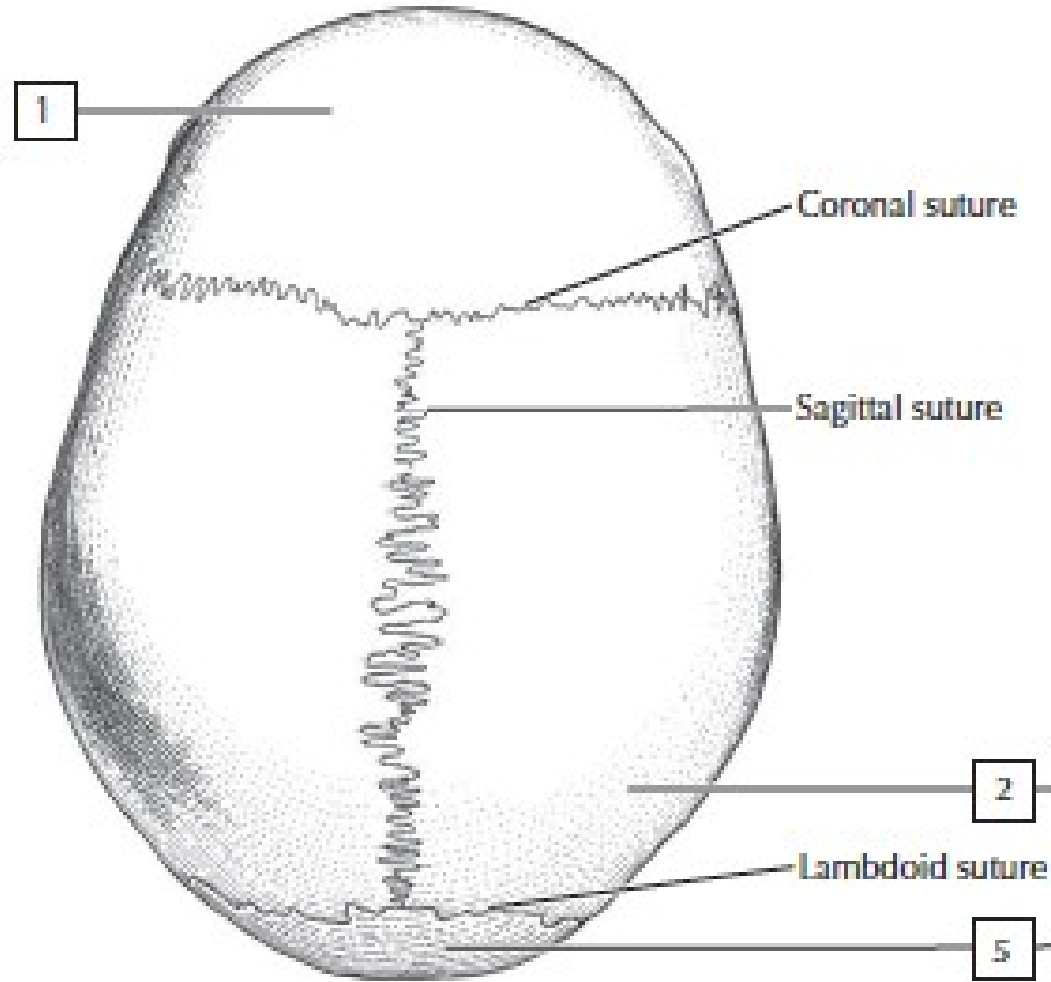

C. Superior view

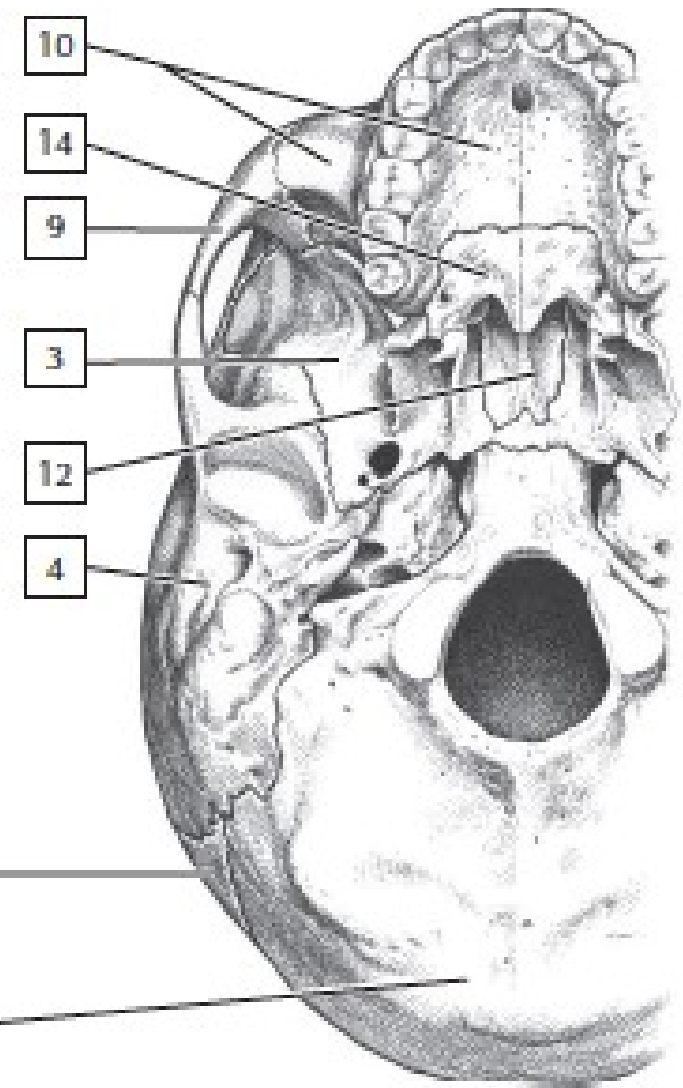

D. Cranial base: inferior view

C. Foramina of cranial base: superior view



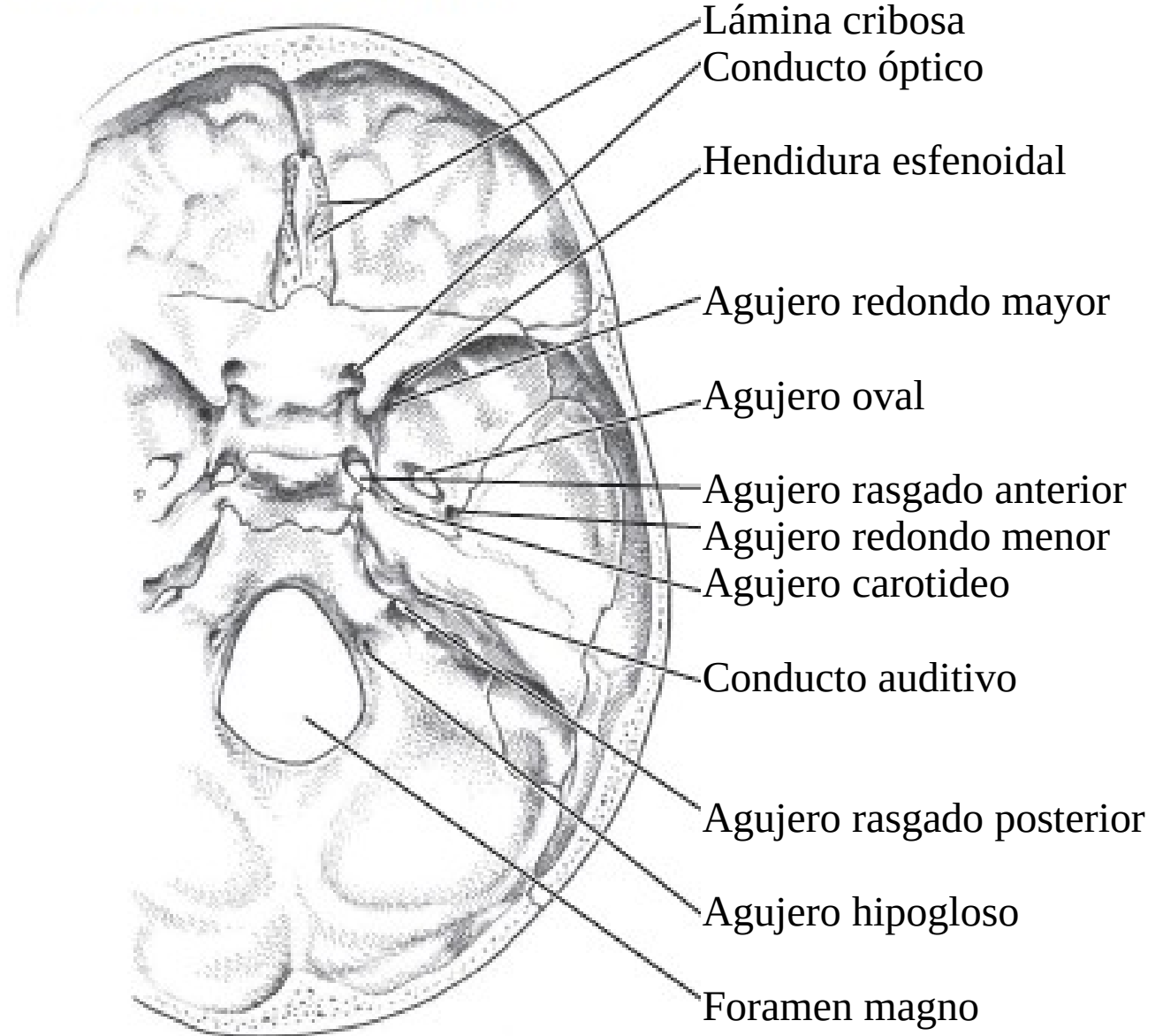

- 1) Clavícula
- 2) Escápula
- 3) Húmero
- 4) Apófisis coracoides
- 5) Espina de la escápula
- 6) Apófisis coronoides
- 7) Articulación esternoclavicular
- 8) Articulación acromioclavicular



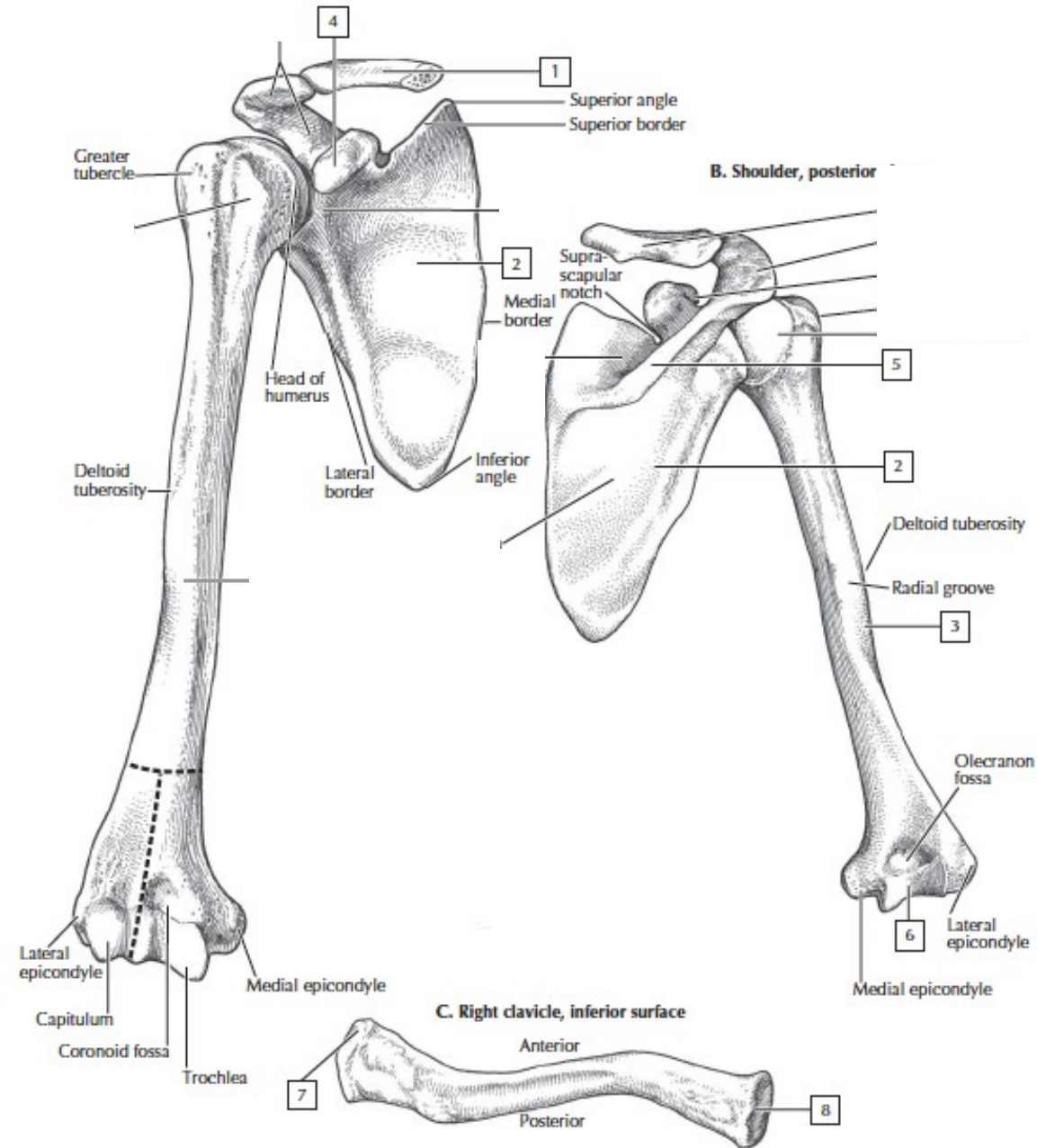

- 1)Radio
- 2)Cúbito



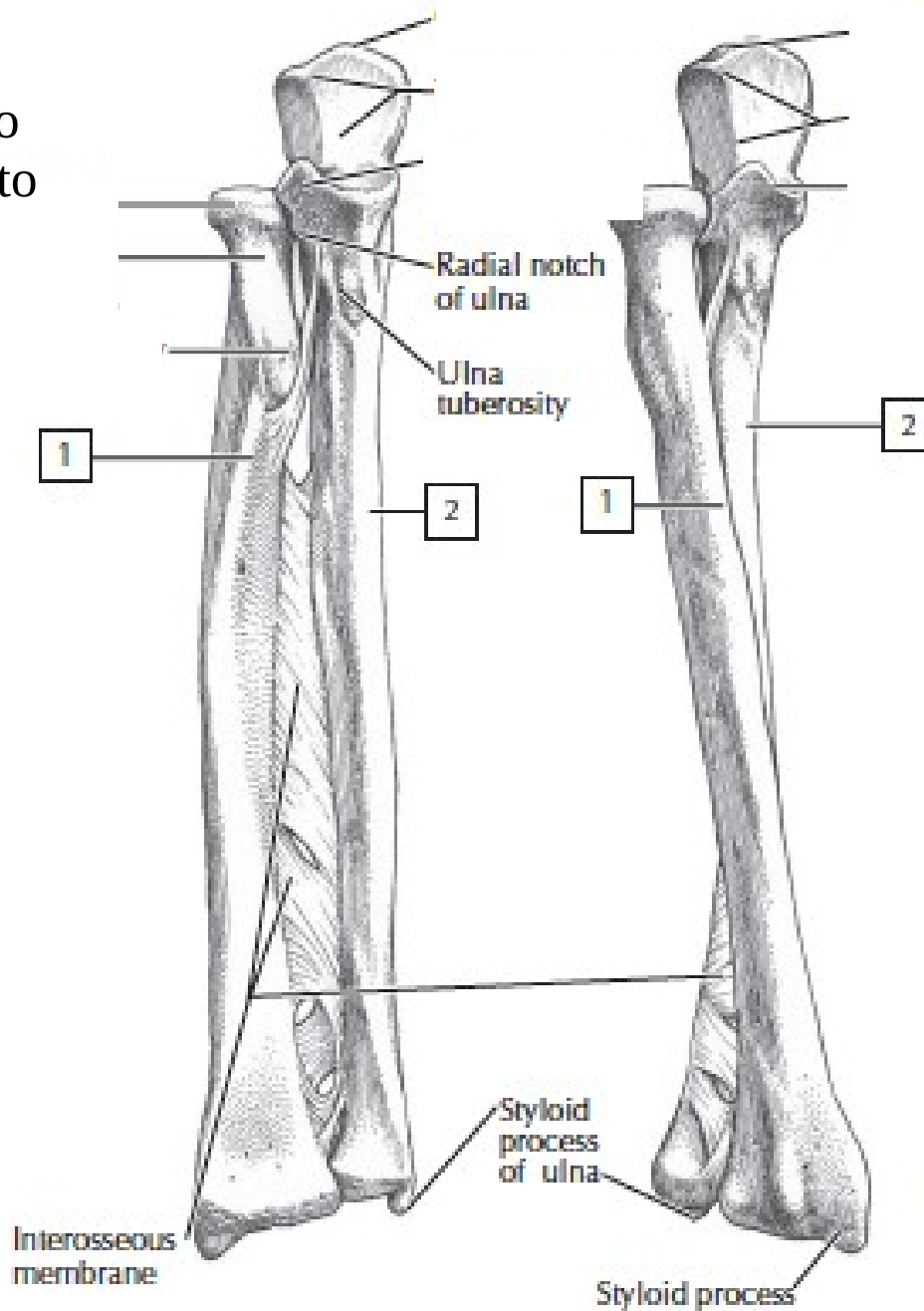

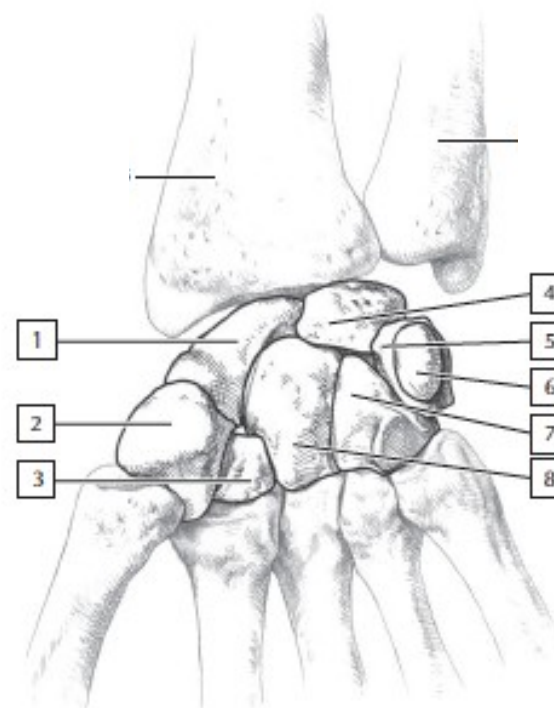

A. Anterior (palmar) view



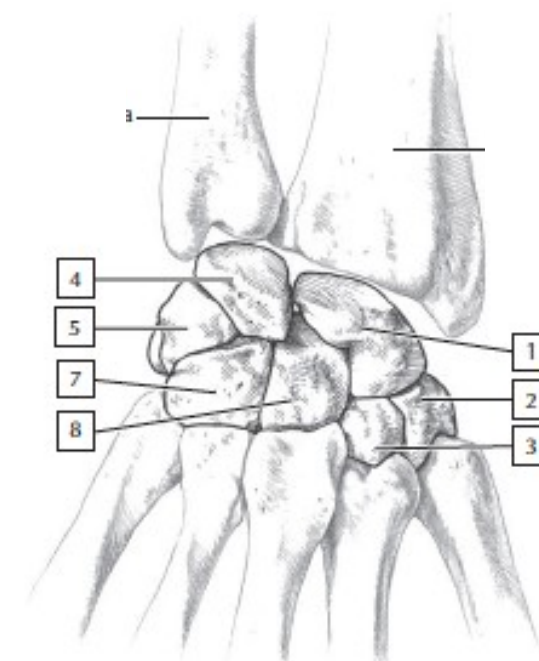

B. Posterior (dorsal) view

- 1)Escafoides
- 2)Trapecio
- 3)Trapezoide
- 4)Semilunar

- 5) Piramidal
- 6) Pisiforme
- 7) Ganchoso
- 8) Grande

- 1) Escafoides
- 2) Trapecio
- 6) Pisiforme
- 8) Grande
- 9) Metacarpianos
- 10) Dedos / Falanges
- 11) Sesamoideos

C. Anterior (palmar) view

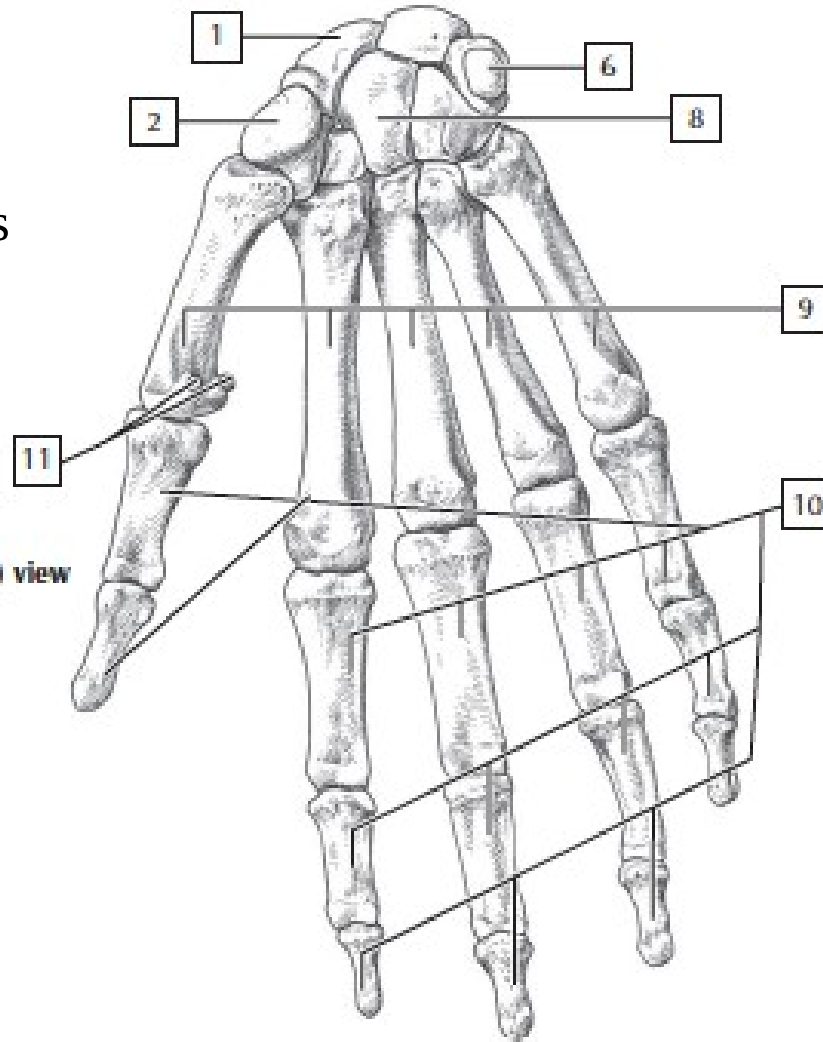

- 1) Supinadores largo y corto
- 2) Pronador redondo
- 3) Pronador cuadrado



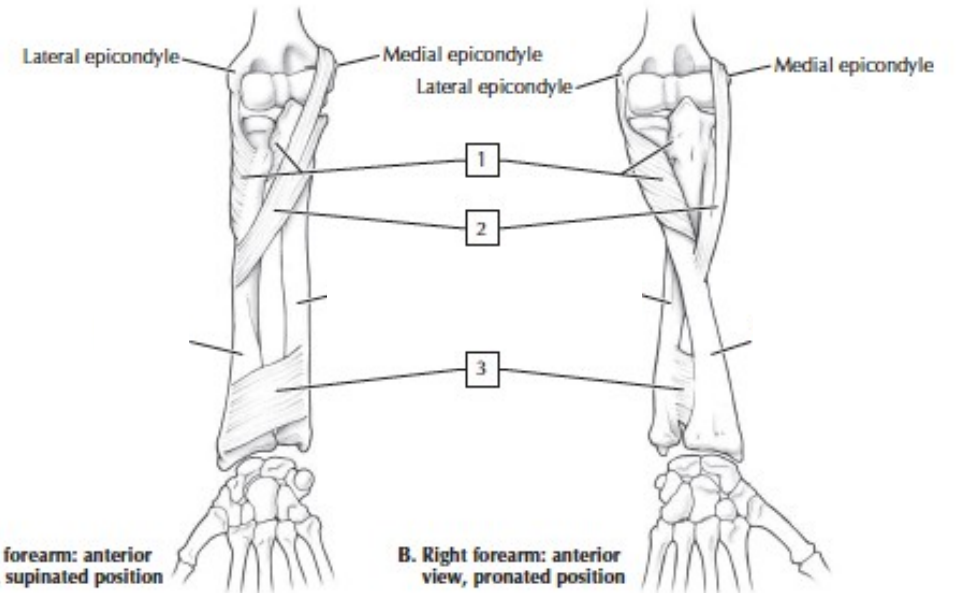

A. Right forearm: anterior view, supinated position

B. Right forearm: anterior view, pronated position

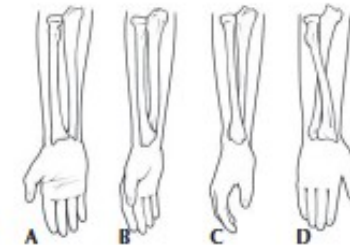

C. Biomechanics of forearm

Tuberosity of radius useful indicator of degree of pronation or supination of radius

- A. In full supination, tuberosity directed toward ulna
- B. In about 40° supination, tuberosity primarily posterior
- C. In neutral position, tuberosity directly posterior
- D. In full pronation, tuberosity directed laterally

- 1) Cubital posterior
- 2) Extensor largo del meñique
- 3) Braquioradial
- 4) Supinador largo
- 5) Supinador corto
- 6) Extensor largo común de los dedos
- 7) Separador del pulgar
- 8) Extensor corto del pulgar
- 9) Extensor largo del pulgar
- 10) Extensor del 2º dedo, índice





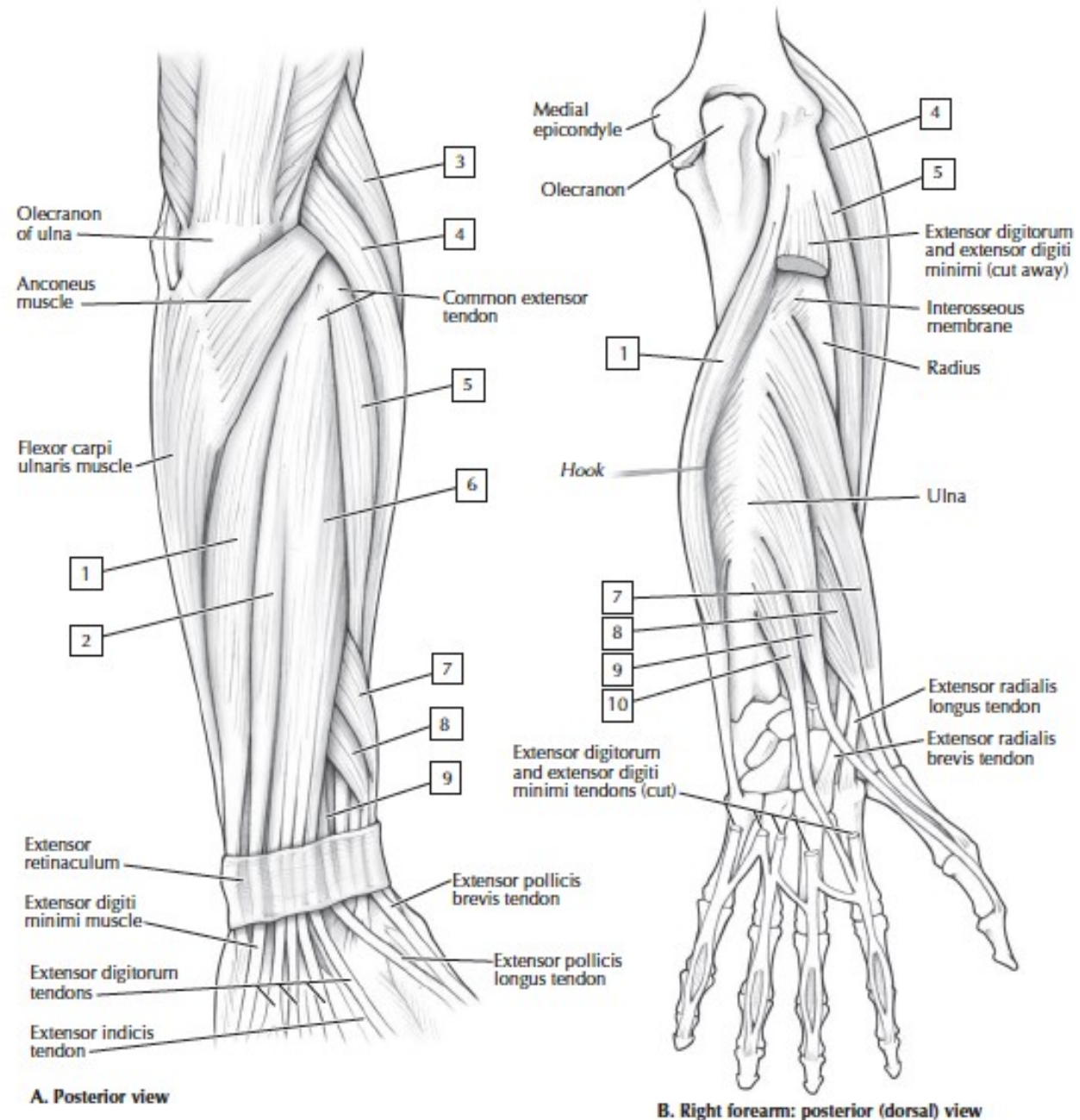

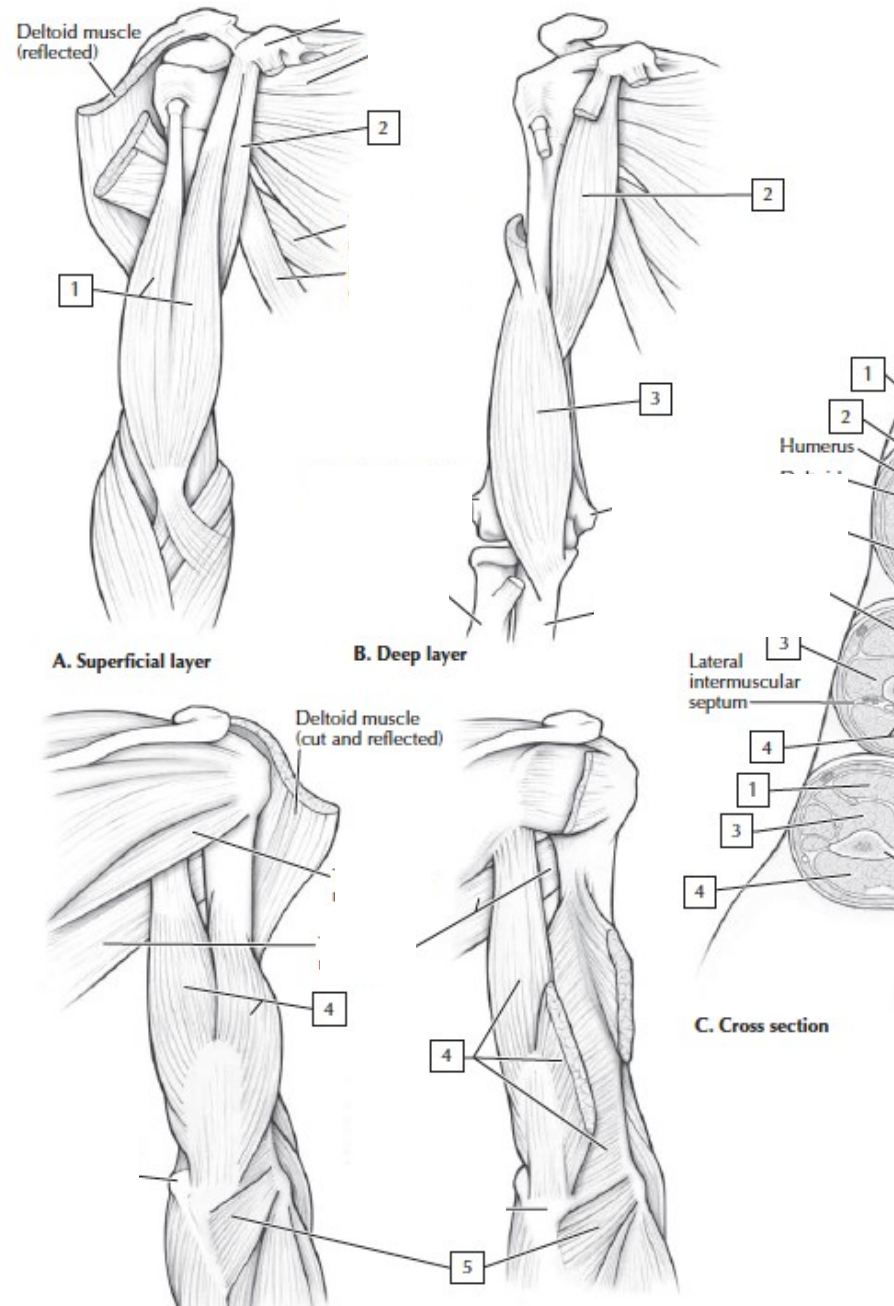

- 1) Bíceps braquial
- 2) Coracobraquial
- 3) Braquial
- 4) Tríceps braquial
 - Porción larga
 - Vasto interno
 - Vasto externo
- 5) braquioradial