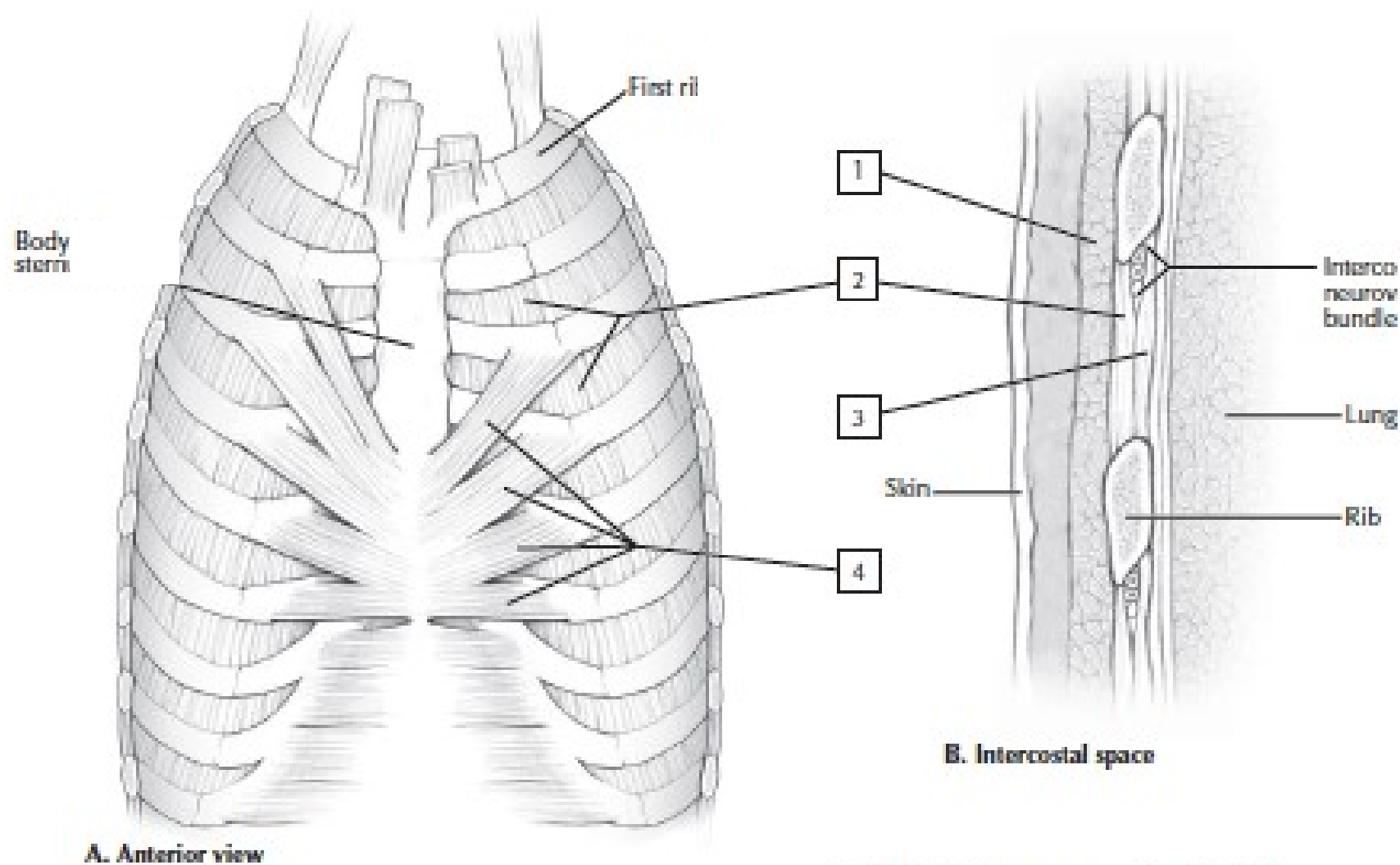
- 1)Músculo intercostal externo
- 2)Músculo intercostal interno
- 3)Músculo intercostal íntimo
- 4)Triángulo del esternón

Spinal (radicular, or segmental medullary) branch of posterior intercostal artery

Right side:
deeper
dissection



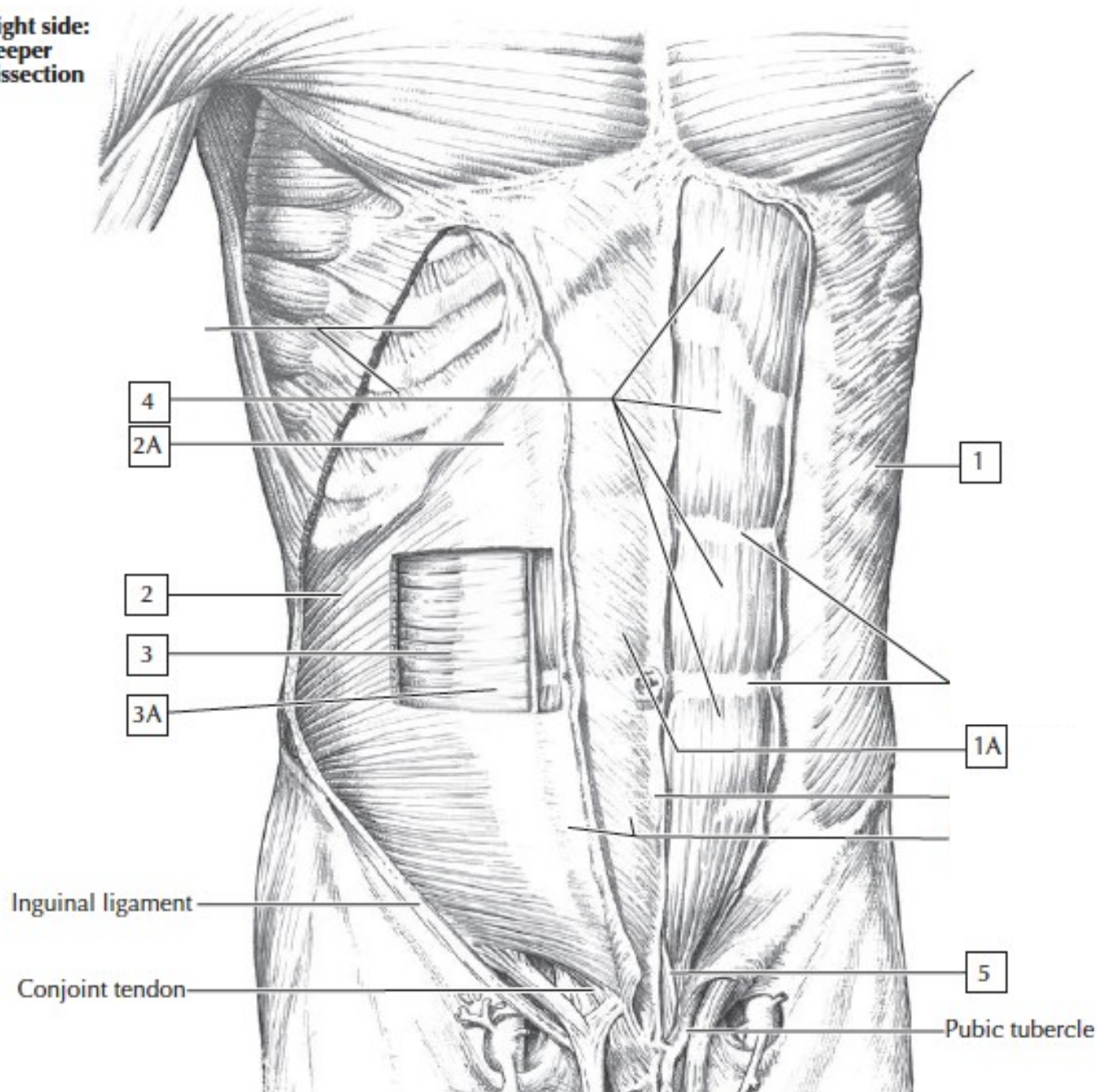

- 1)Oblicuo externo
A)Aponeurosis del oblicuo externo
- 2)Oblicuo interno
A)Aponeurosis del oblicuo interno
- 3)Transverso
A)Fascia transversalis
- 4)Recto abdominal
- 5)Piramidal

- 1) Diafragma
- 2) Cuadrado lumbar
- 3) Psoas
- 4) Ilíaco



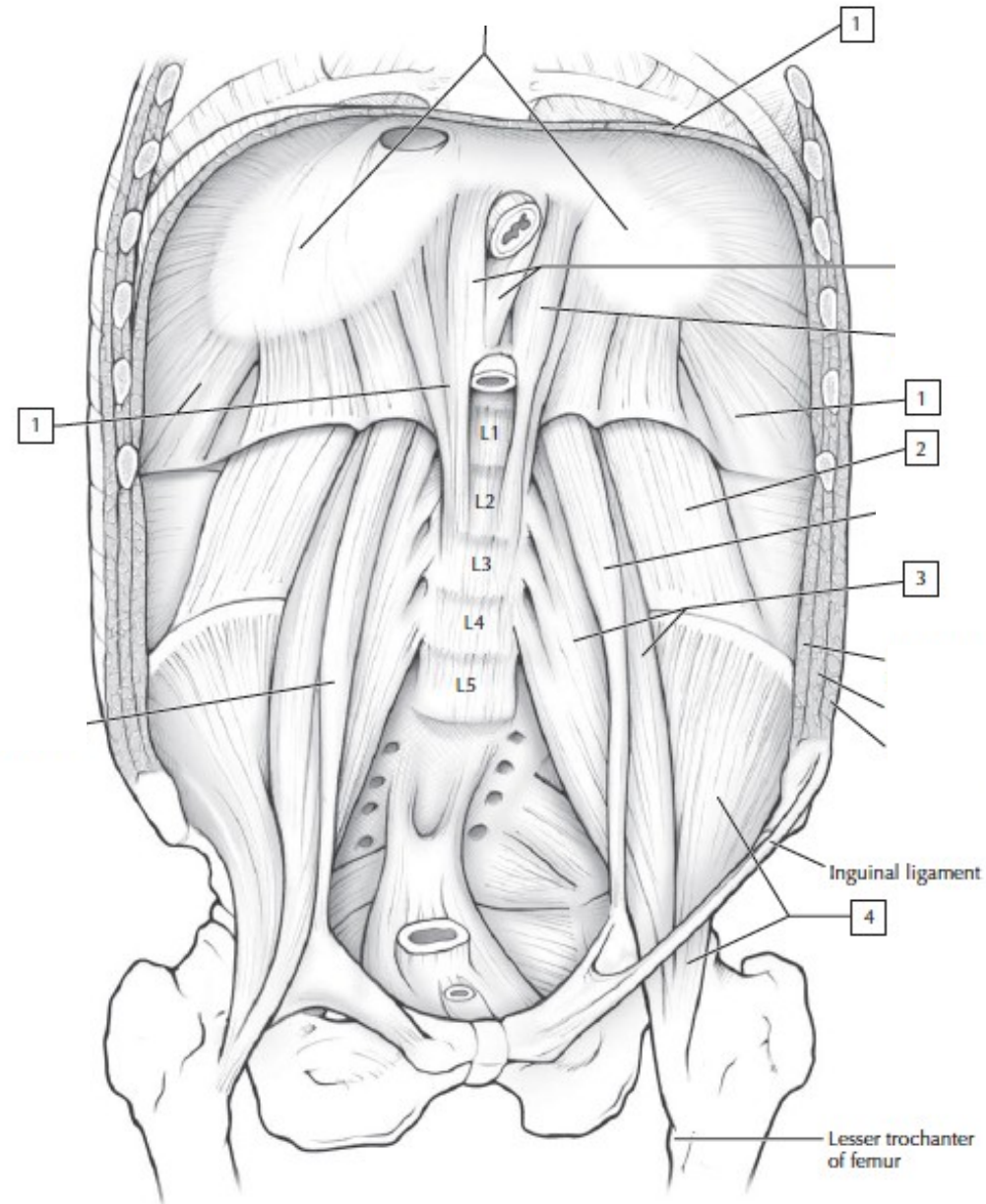

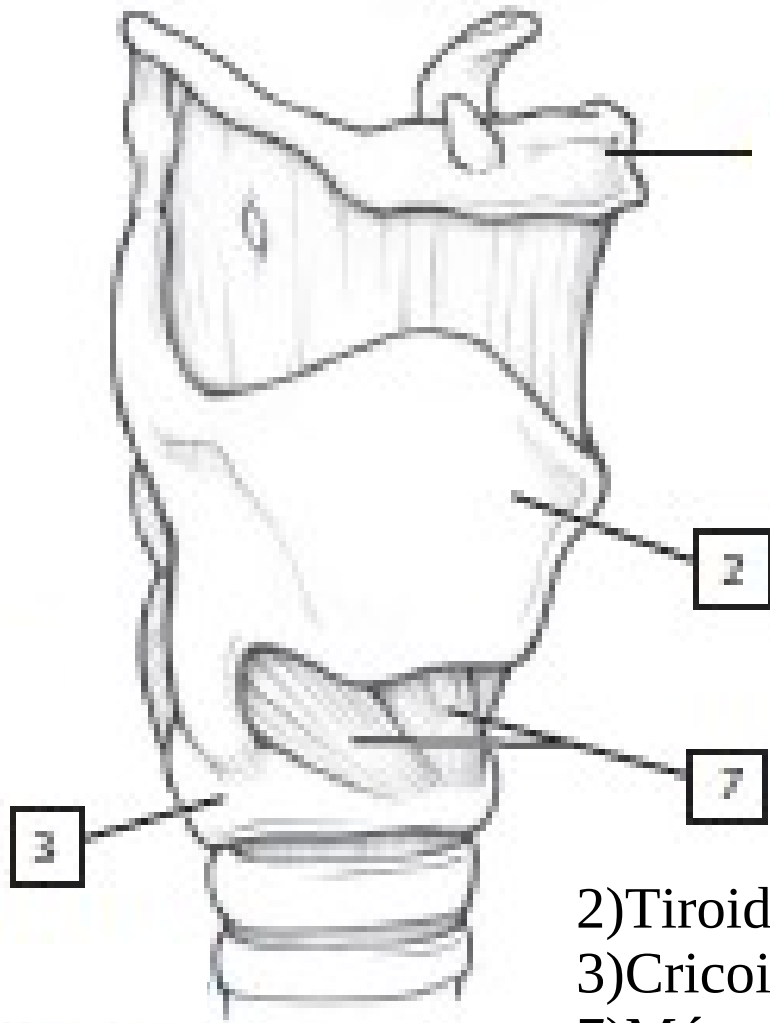

2)Tiroides
3)Cricoides
7)Músculo
cricoaritenideo



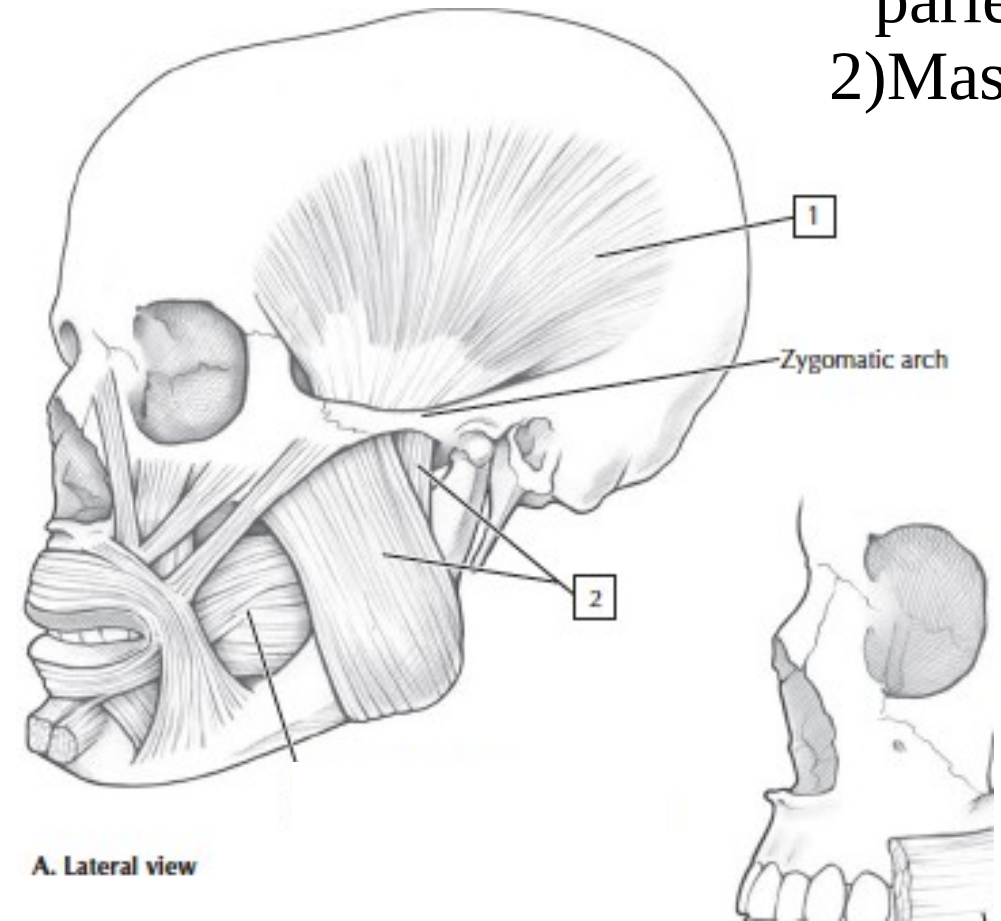

A. Lateral view

1)Músculo
parietal
2)Masetero

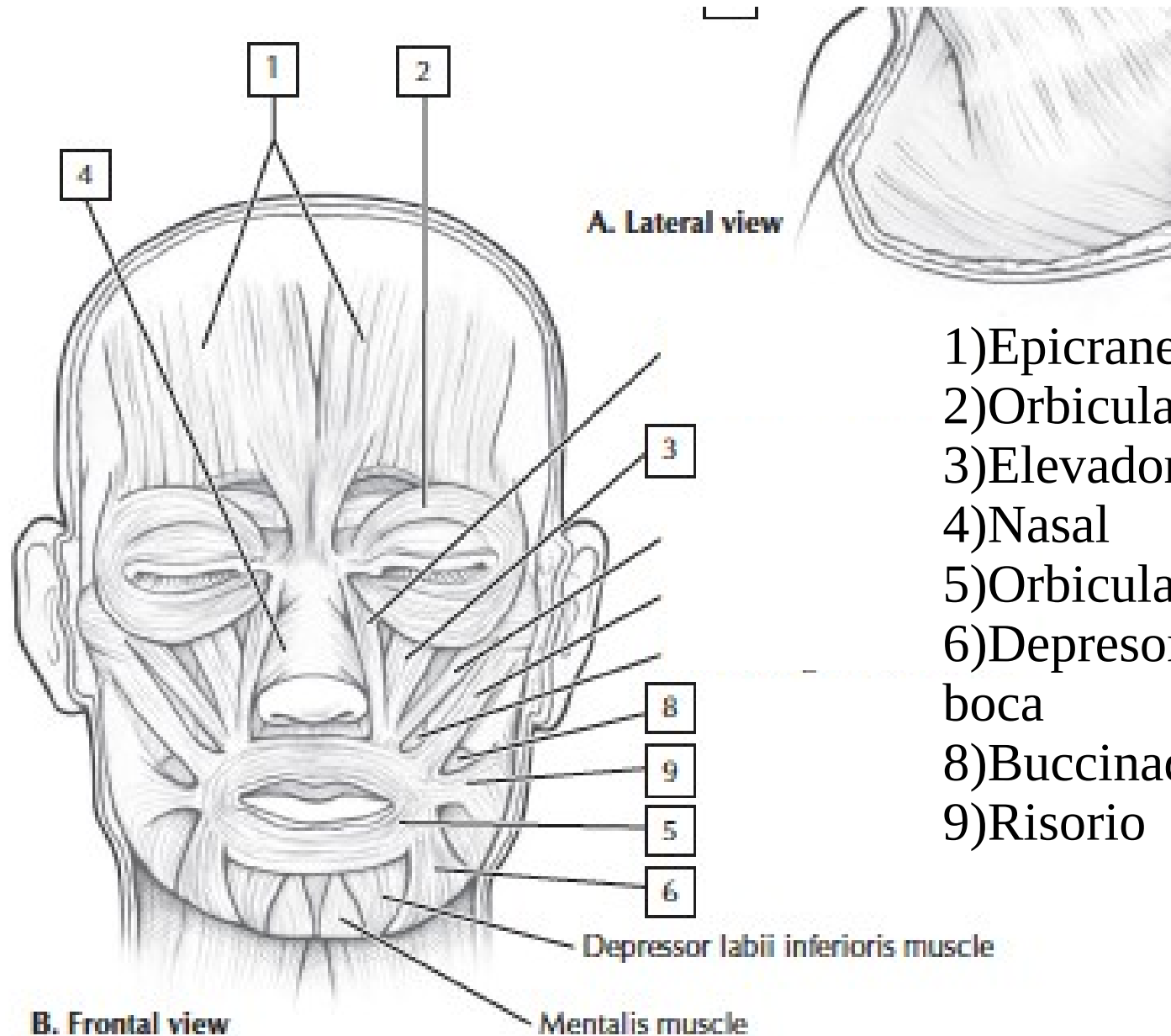

- 1) Epicraneal frontal
- 2) Orbicular del ojo
- 3) Elevador del labio superior
- 4) Nasal
- 5) Orbicular de la boca
- 6) Depresor del ángulo de la boca
- 8) Buccinador
- 9) Risorio

Depressor labii inferioris muscle

Mentalis muscle

- 1) Epicraneal
- 2) Orbicular del ojo
- 3) Elevador del ángulo de la boca
- 4) Elevador de la nariz
- 5) Orbicular de la boca
- 6) Depresor del ángulo de la boca
- 7) Platisma
- 8) Buccinador
- 9) Risorio

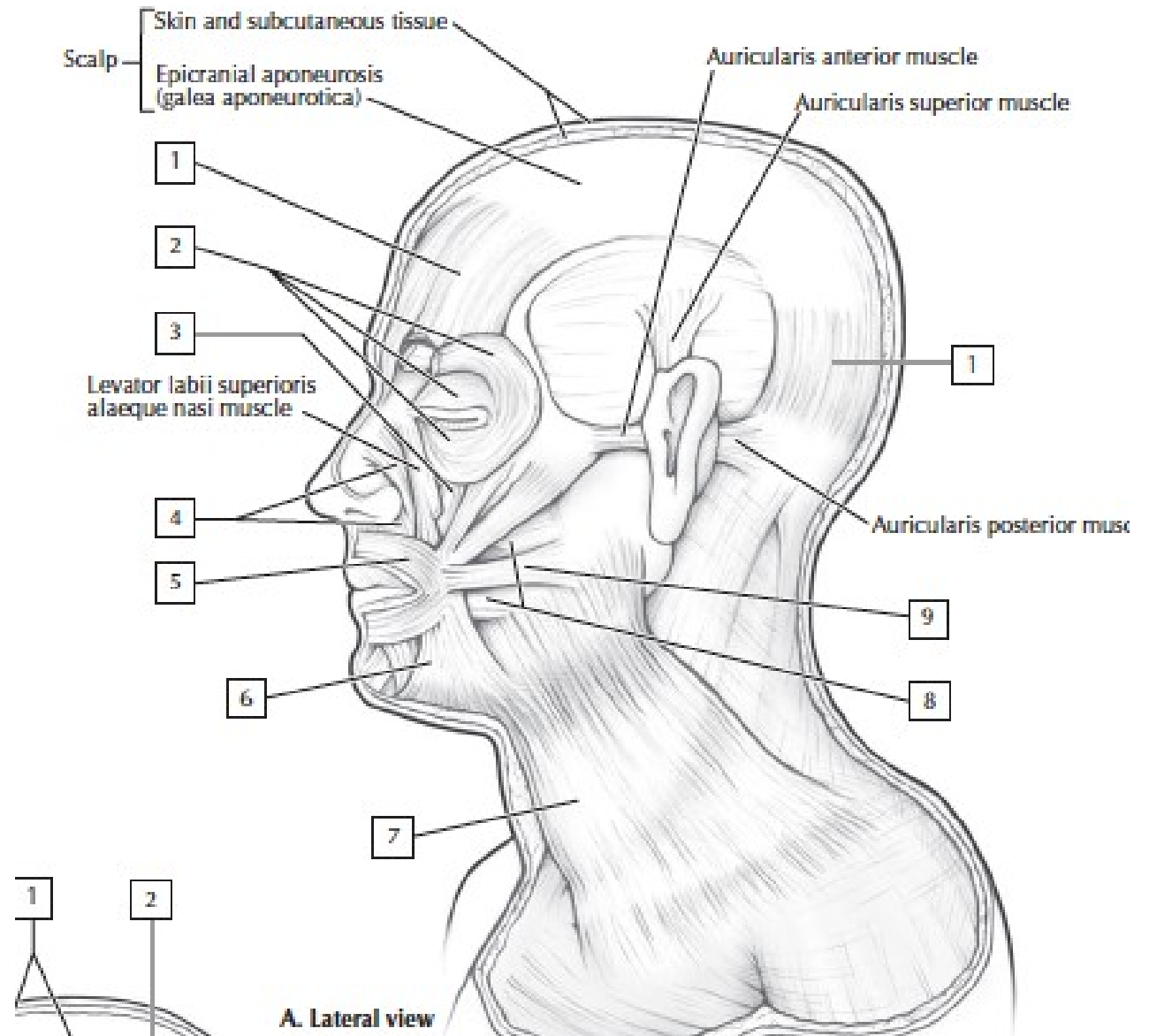

- 1) Triangular del esternón
- 2) Paquete vasculonervioso
- 3) Intercostal interno
- 4) Intercostal íntimo



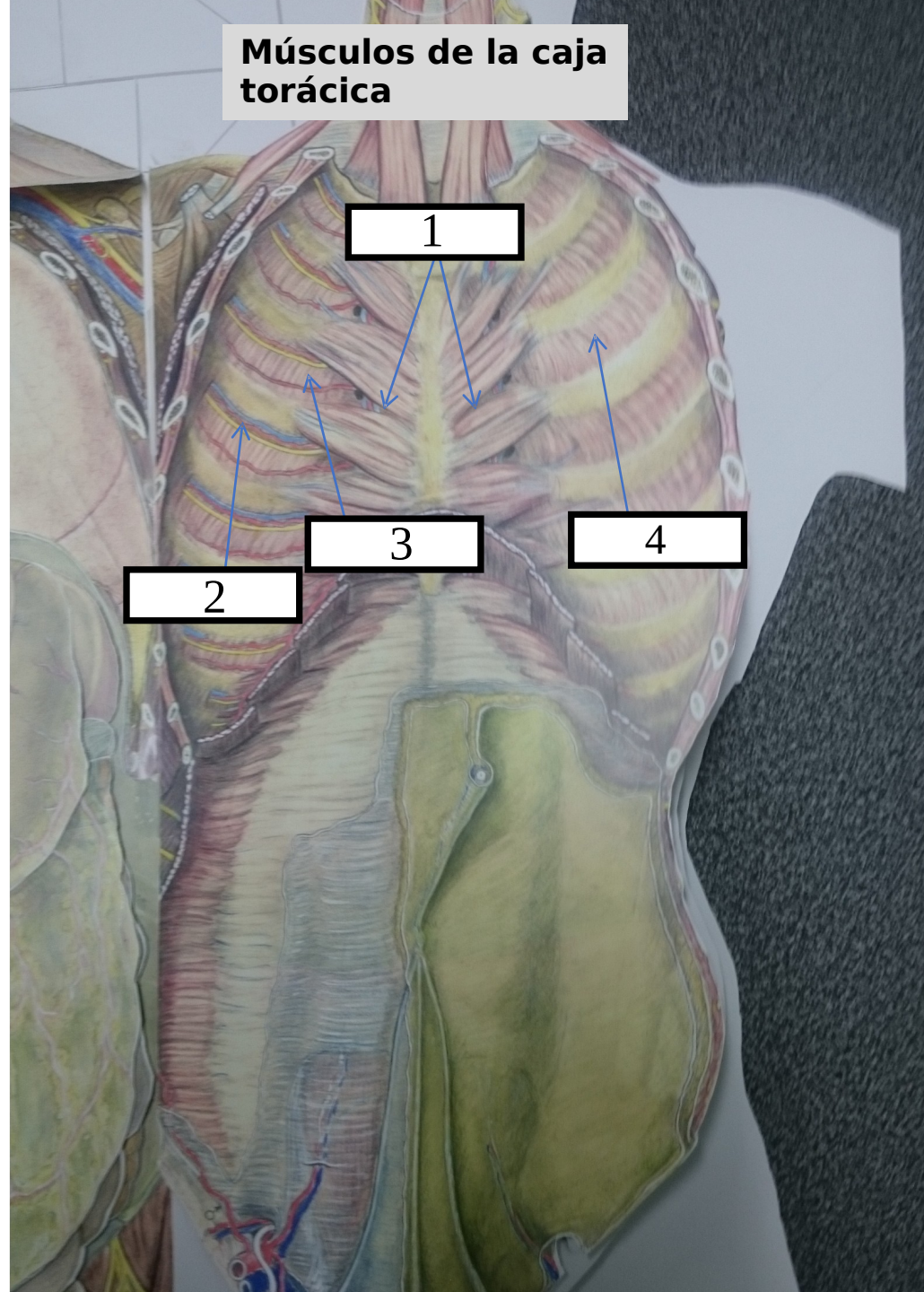

Músculos de la pared anterolateral del abdomen

Oblicuo externo



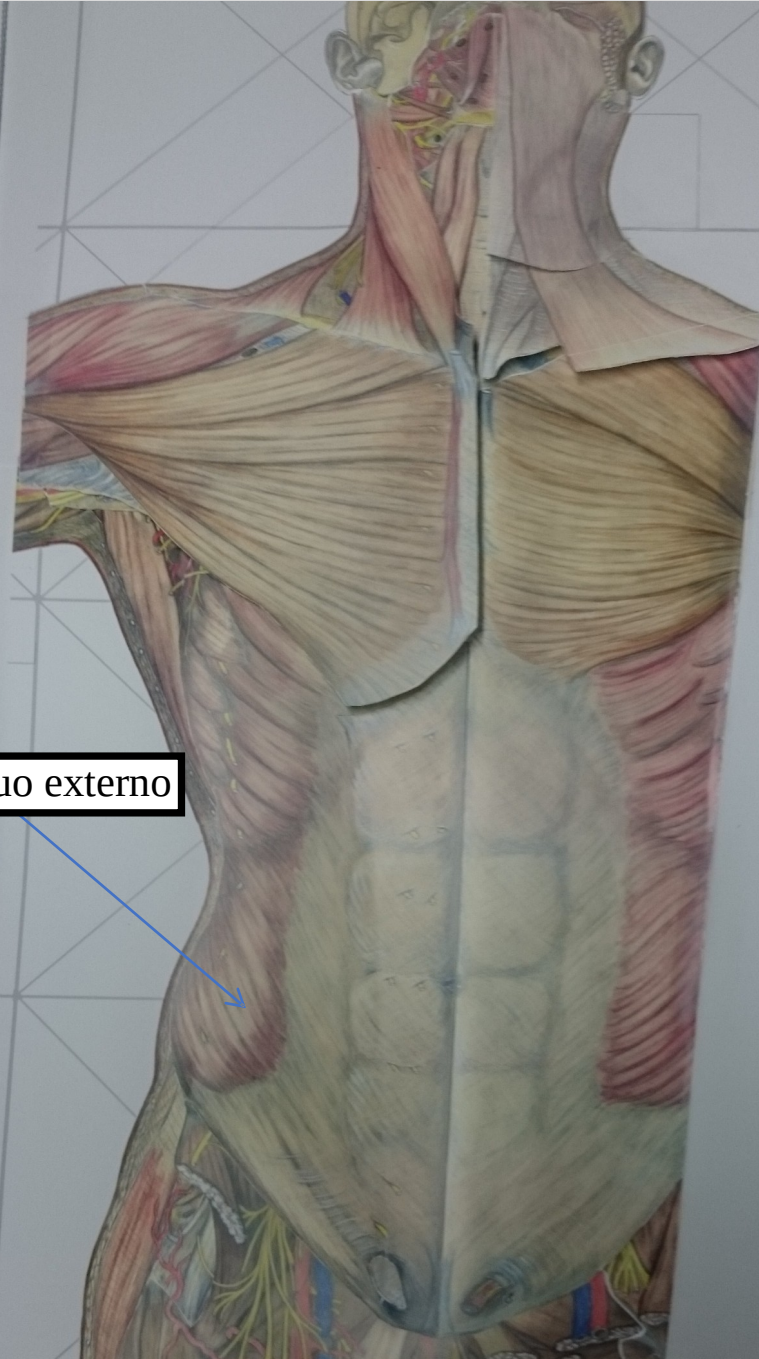

Músculos de la pared anterolateral del abdomen

Oblicuo interno



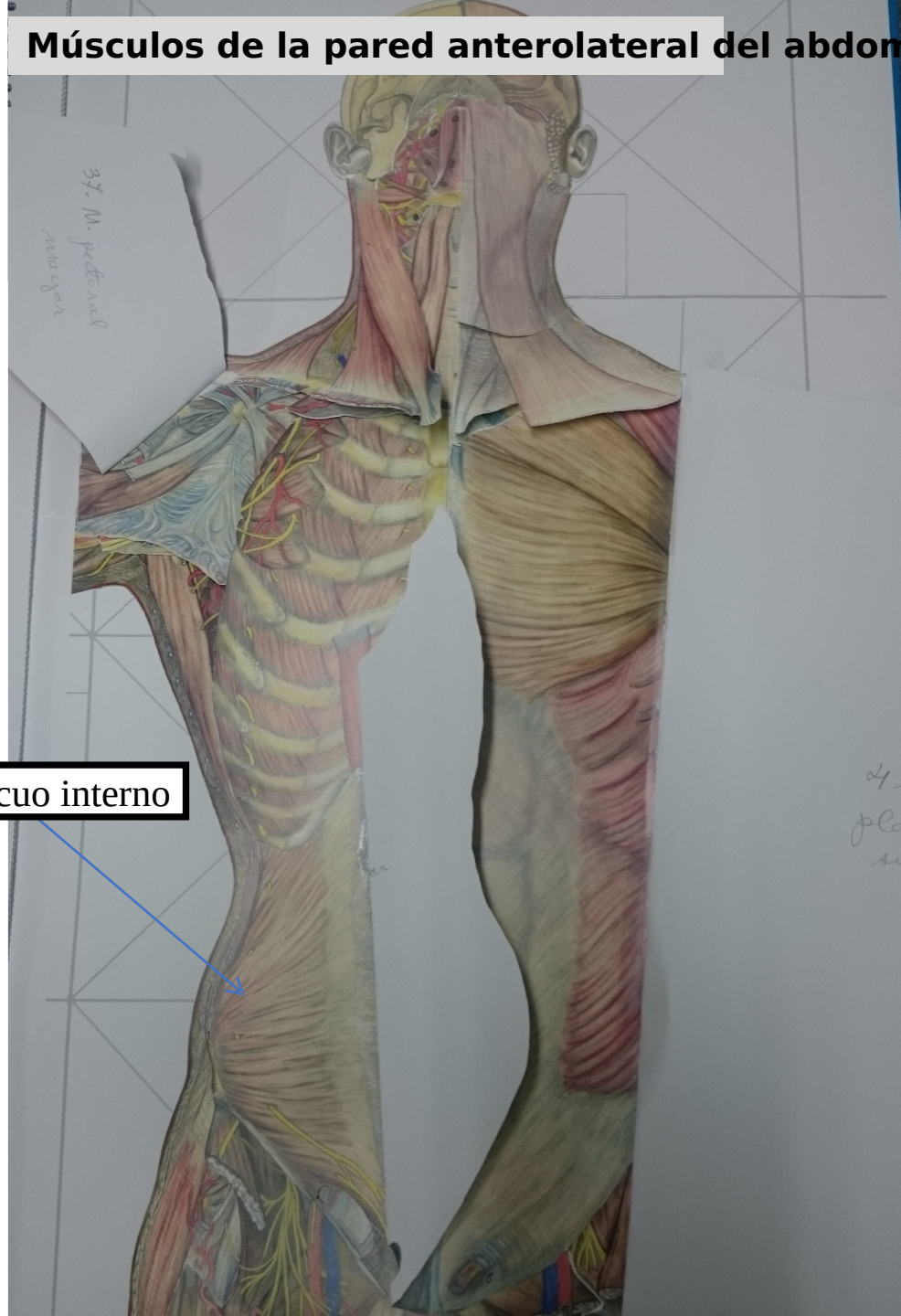

Músculos de la pared anterolateral del abdomen

Recto abdominal

Transverso



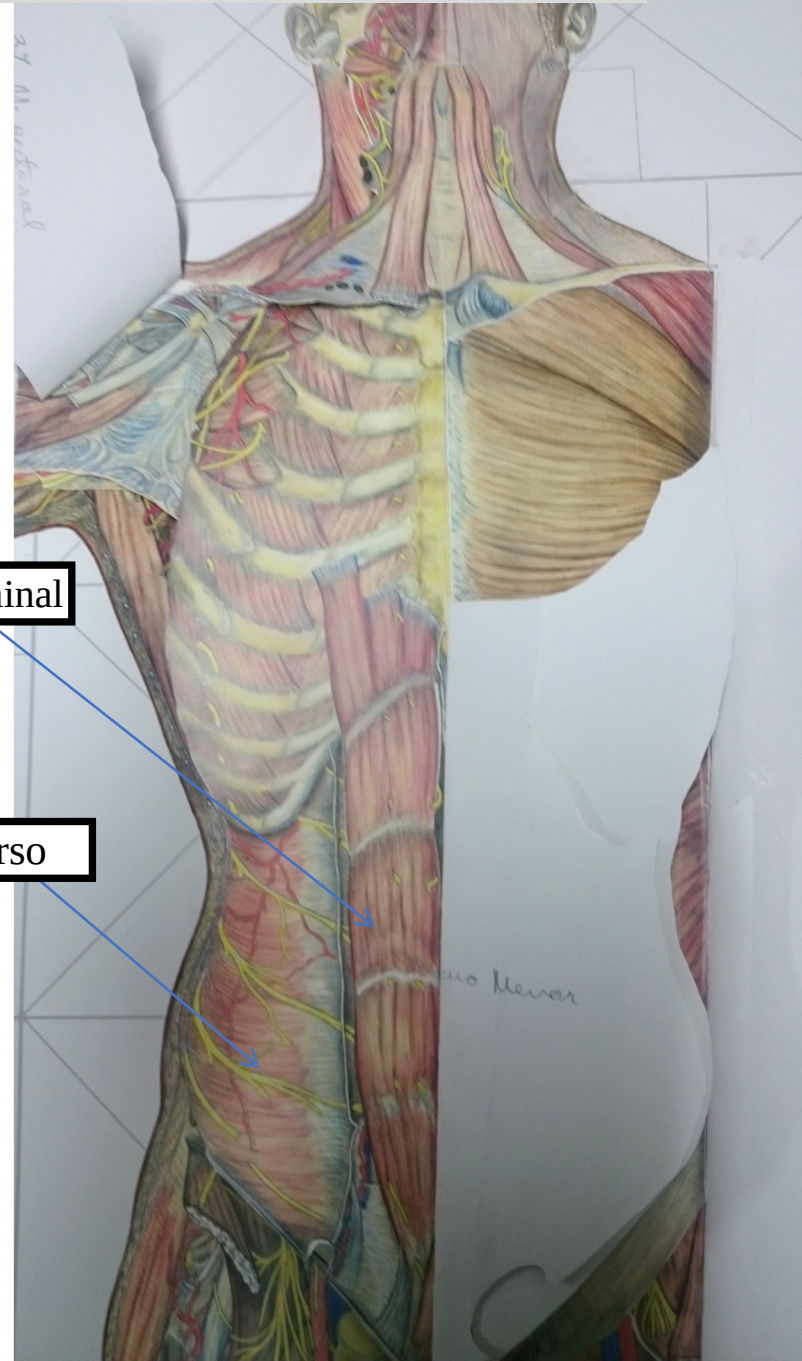

Músculos de la caja torácica

Intercostal externo



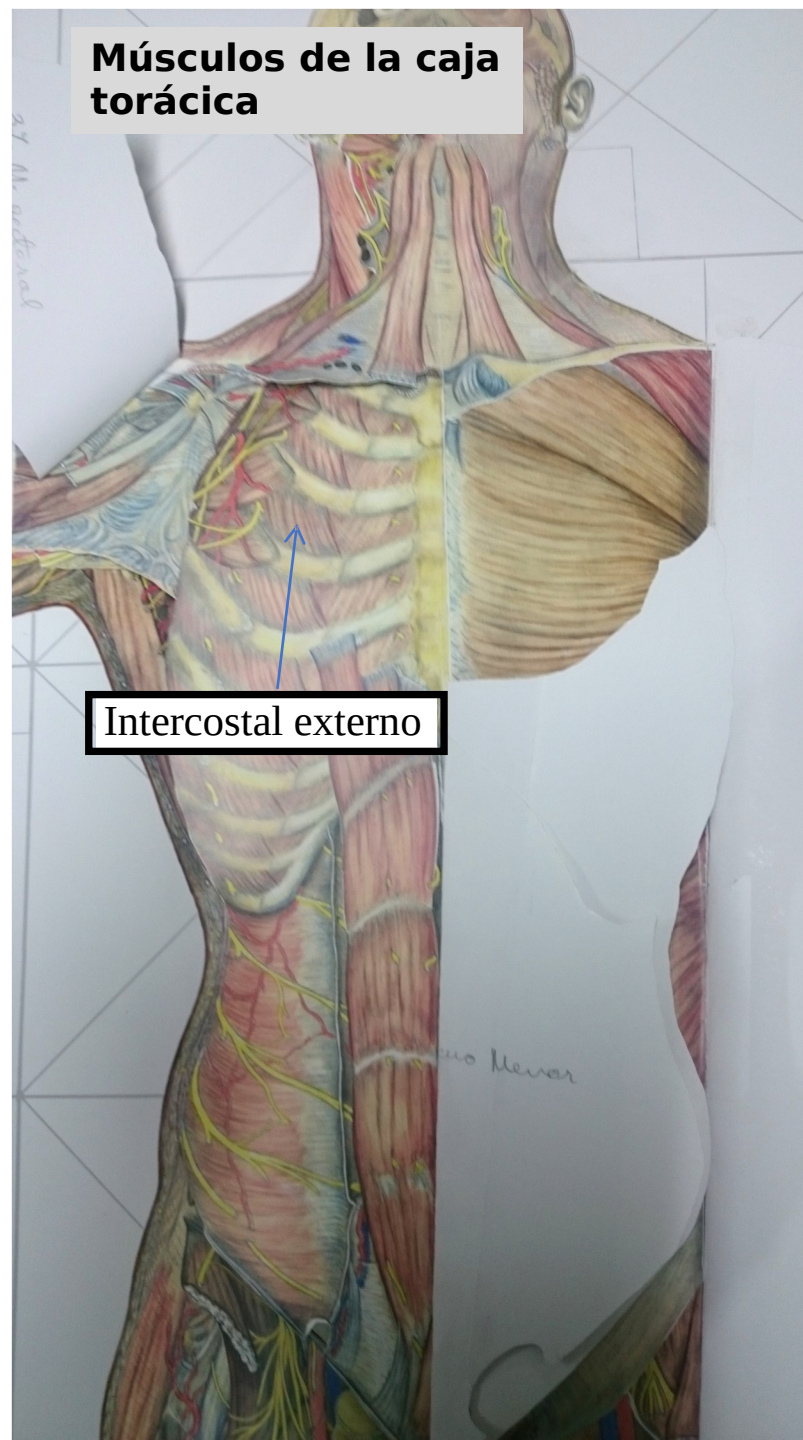

Músculos de la pared posterior del abdomen

Cuadrado lumbar

Psoas



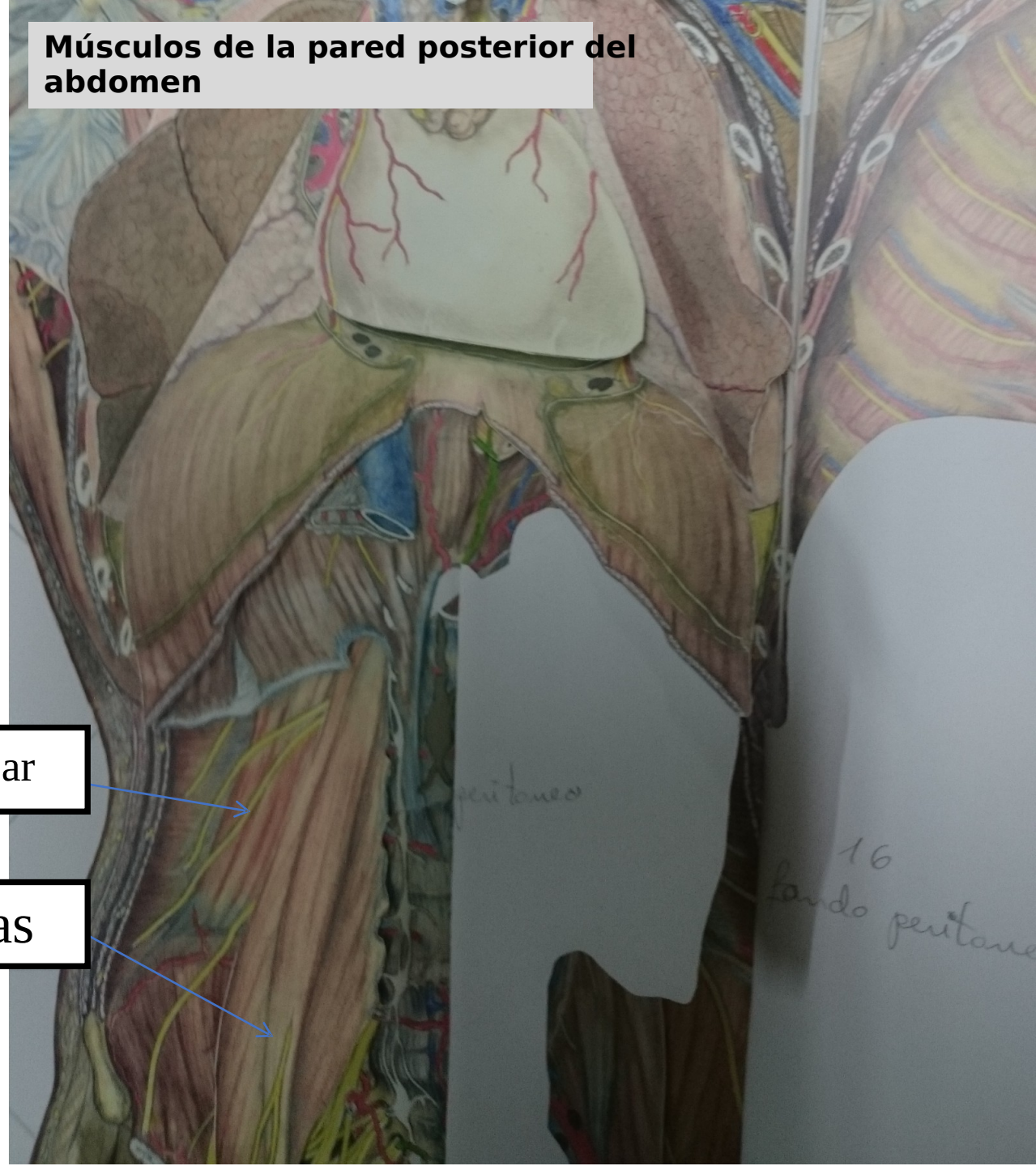

Lóbulo superior

Lóbulo medio

Lóbulo inferior

A Cisura horizontal

B Cisura oblicua

Pulmón izquierdo

Lóbulo inferior



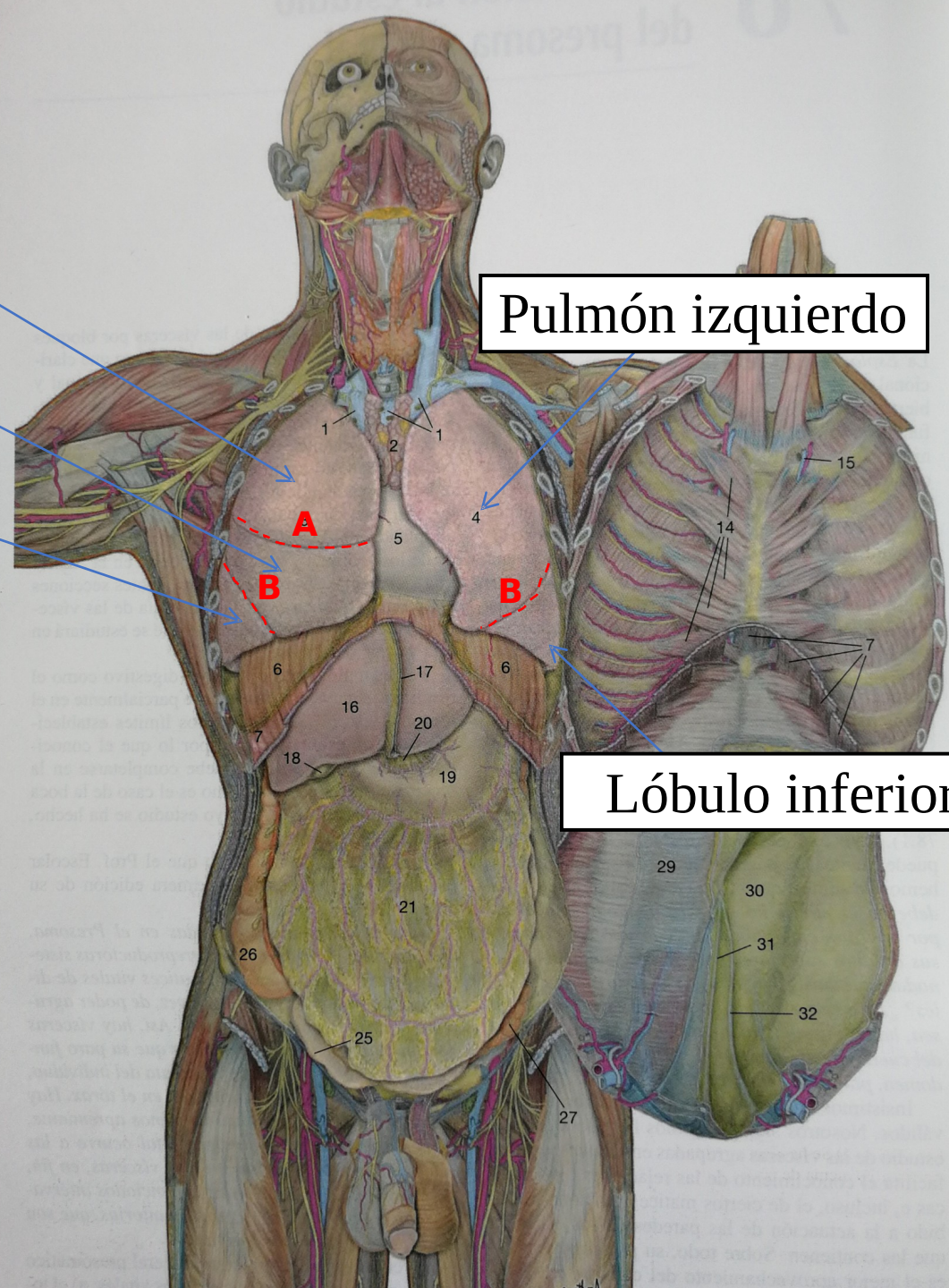

Vena cava superior

Timo

Mediastino

Nervios frénicos



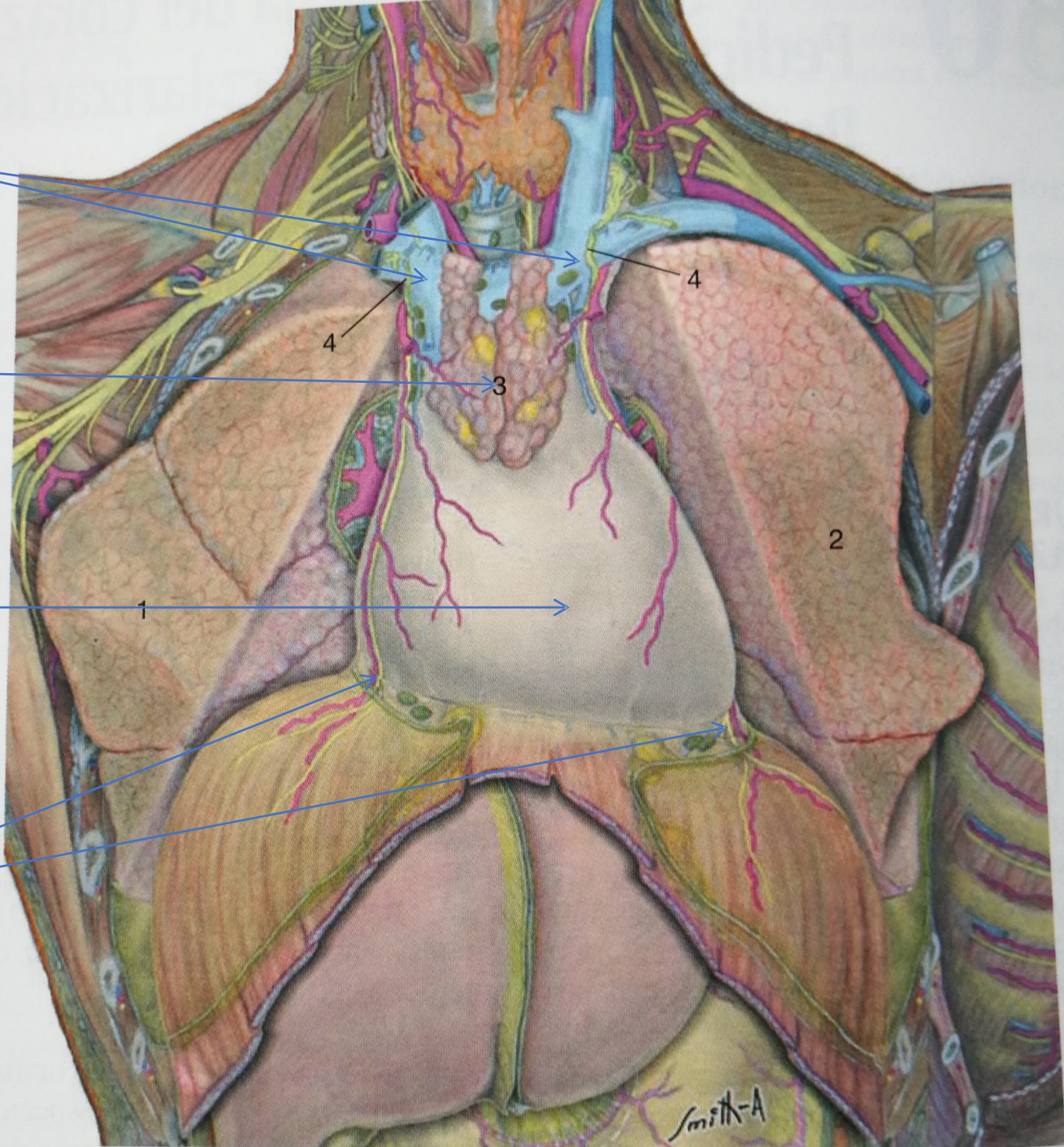

A Entrada vena cava superior

B Salida arteria aorta

C Salida arteria pulmonar

D Orejuela izquierda

E Aurícula izquierda

F Arteria interventricular

Aurícula derecha

Ventrículo derecho

Ventrículo izquierdo



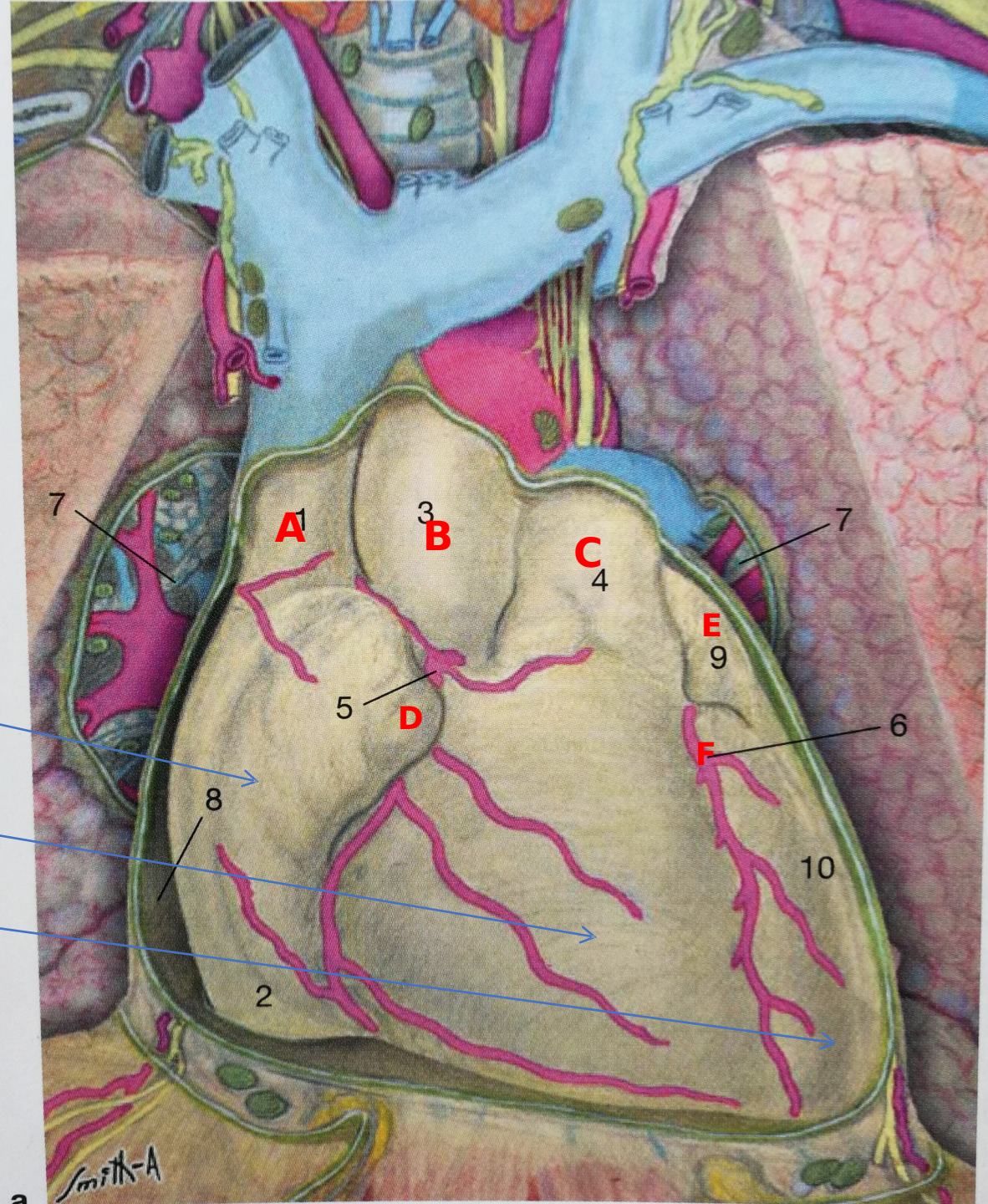

A Tabique interauricular

B Fosita oval

C Tricúspide

D Cuerdas tendinosas

E Músculos papilares

Válvulas



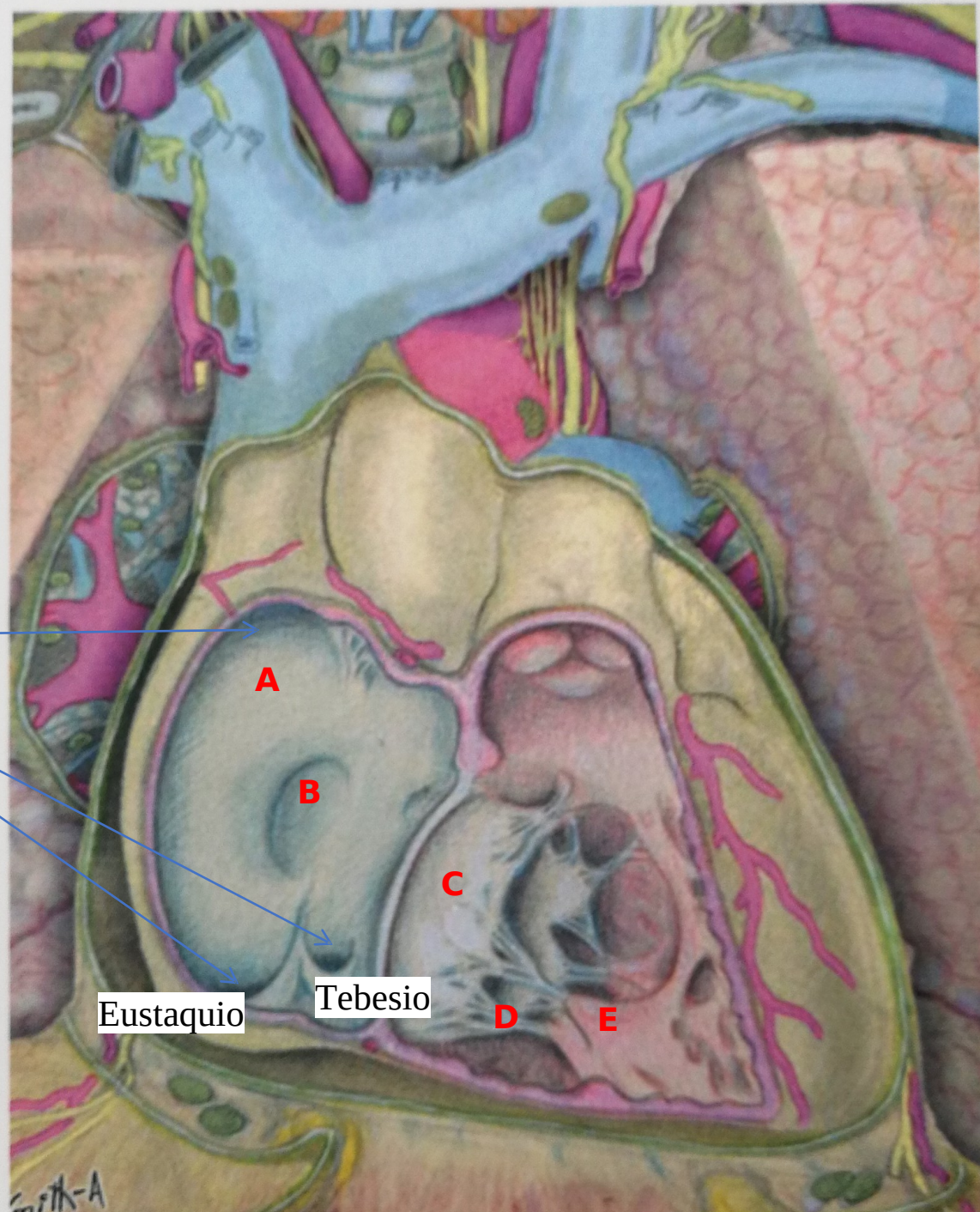

Eustaquio

Tebesio

bas
da e
so a
dos
que
teri
que

mo
cay
qui
tron
lico
da
tro
car
den
izq
ria
ba

ne
da
mu
bif
art

A Pared ventrículo izquierdo

B Bicúspide

C Cuerdas tendinosas

D Músculos papilares

E Aurícula izquierda



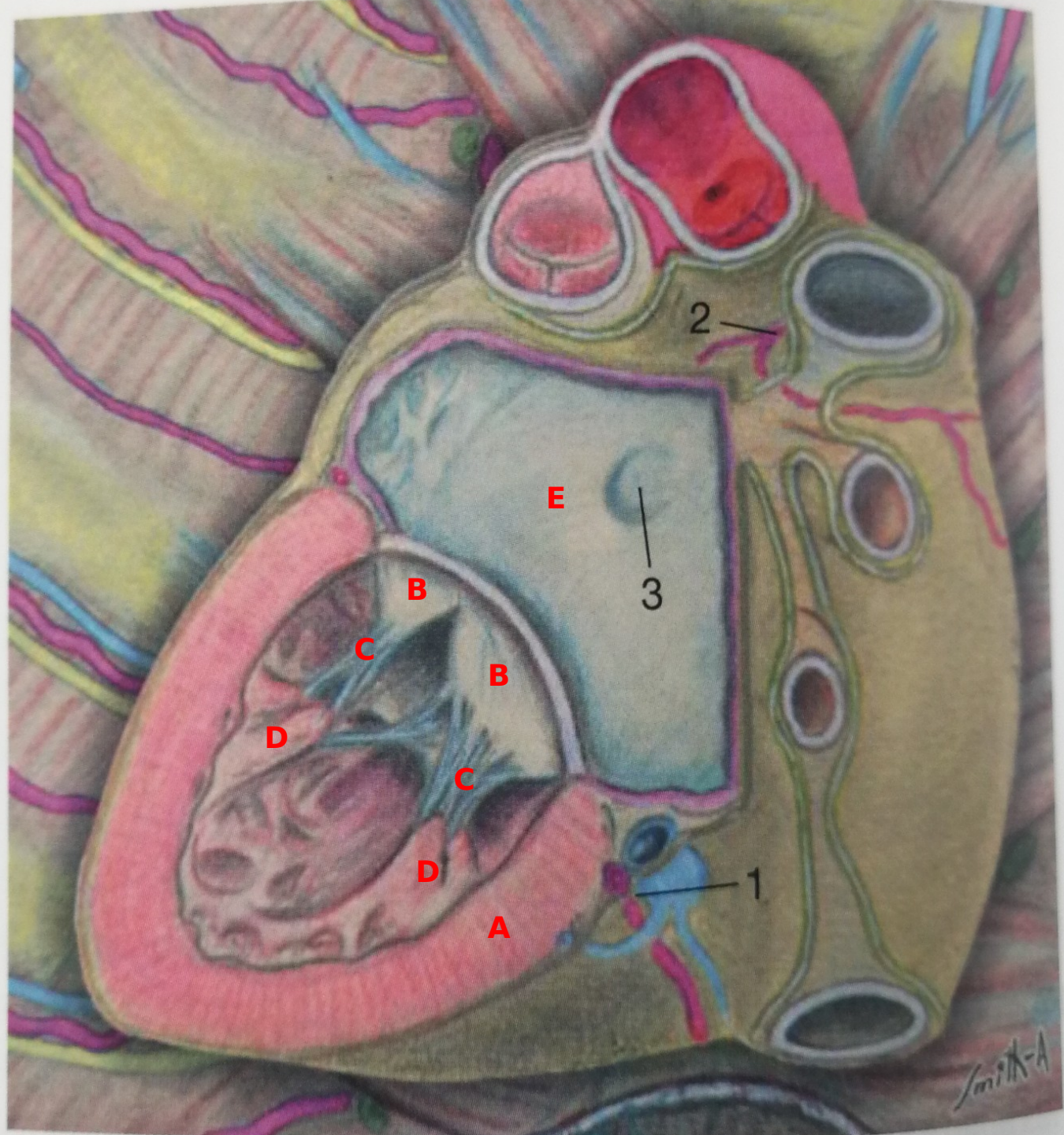

A Seno Coronario

B Venas pulmonares

C Vena cava inferior

D Vena cava superior



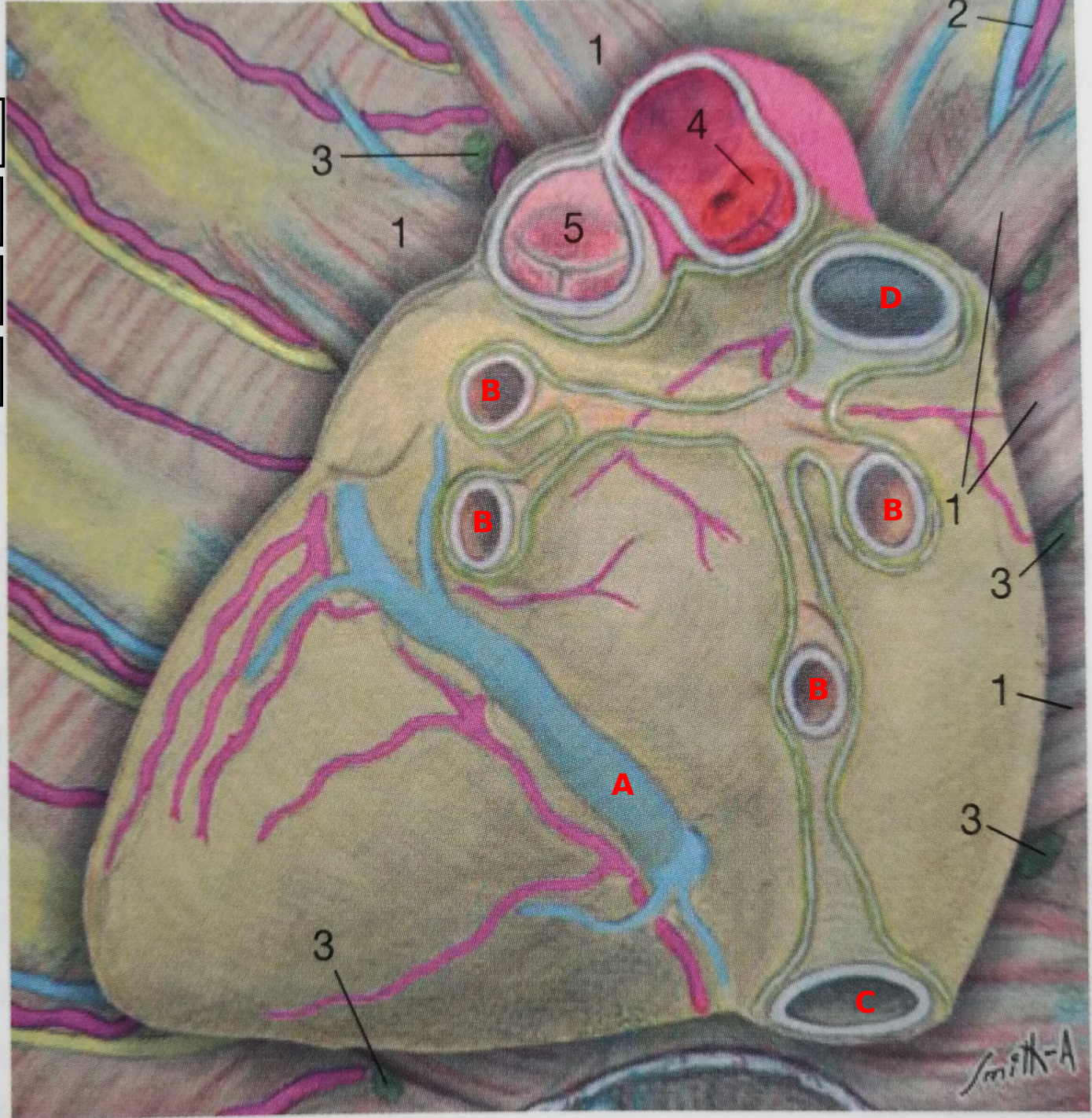

A

Pericardio

B

Venas pulmonares

C

Vena cava inferior

D

Vena cava superior



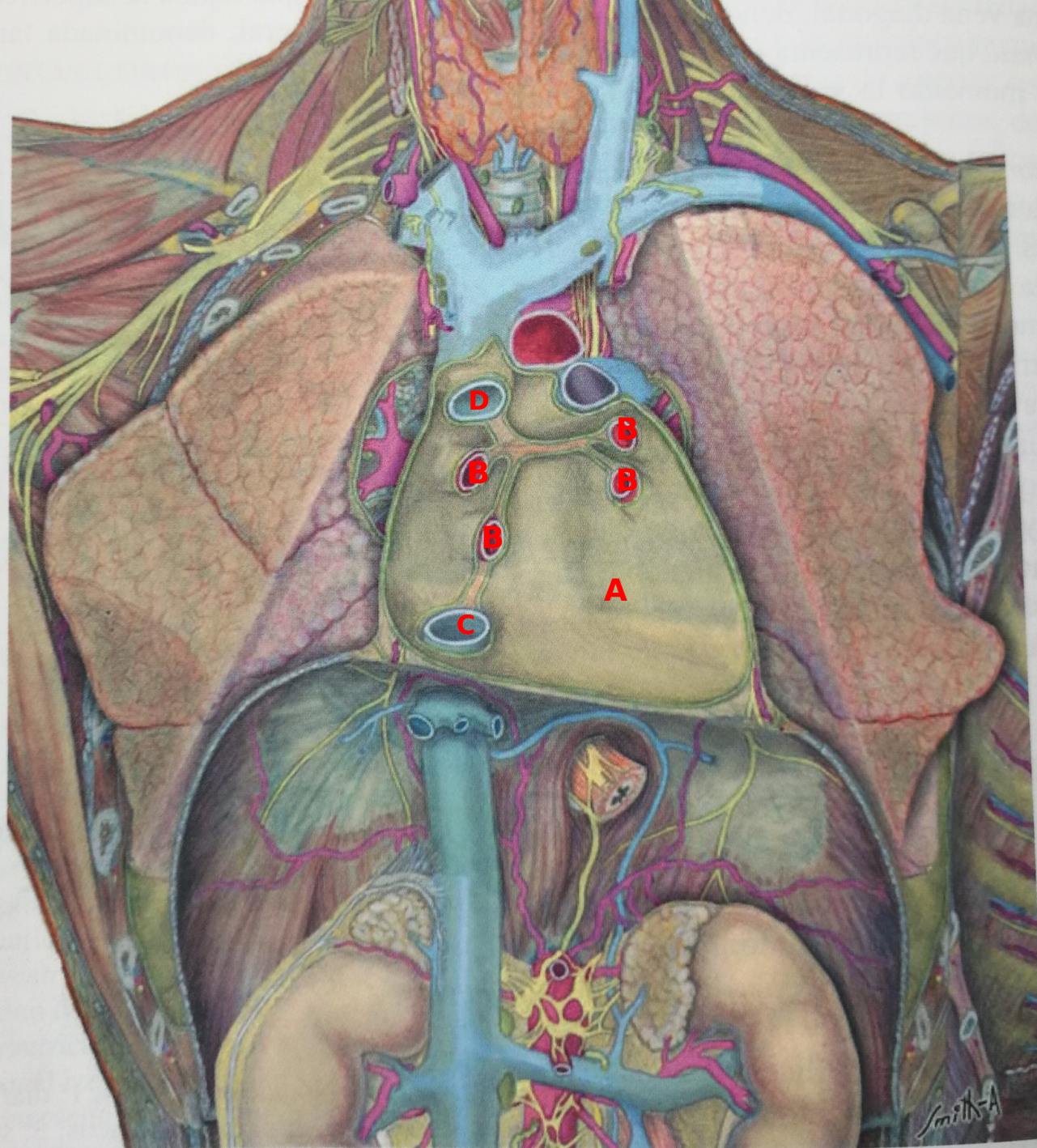

A	Tráquea
B	Arteria Aorta
C	Tronco braquicefálico
D	Arteria carótida
E	Arteria subclavia
F	Vena ácigos
G	Arterias pulmonares
H	Venas pulmonares
I	Vena cava inferior
J	Pericardio

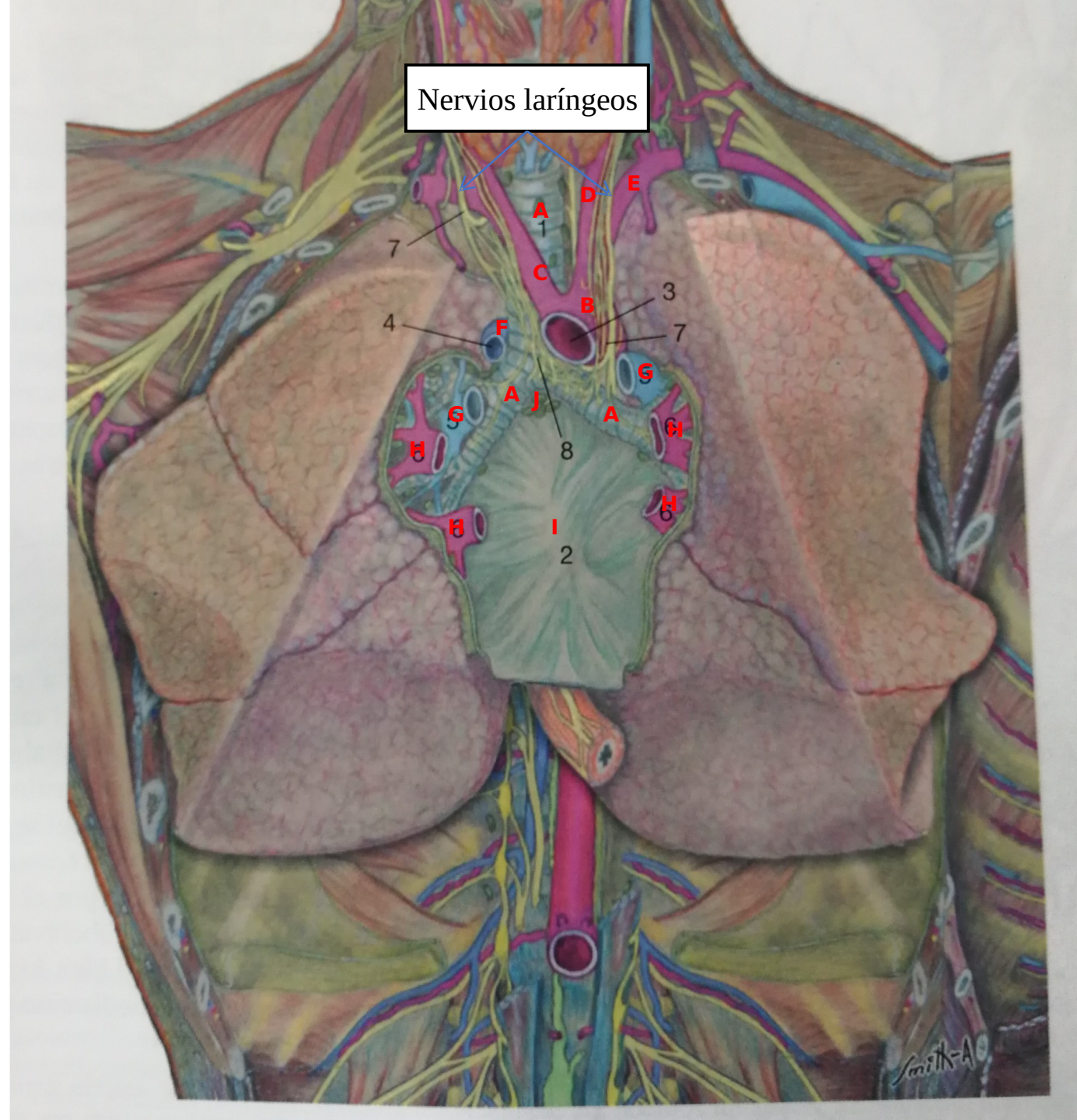

Esófago

Arteria aorta

Vena hemiácigos

Nervio vago



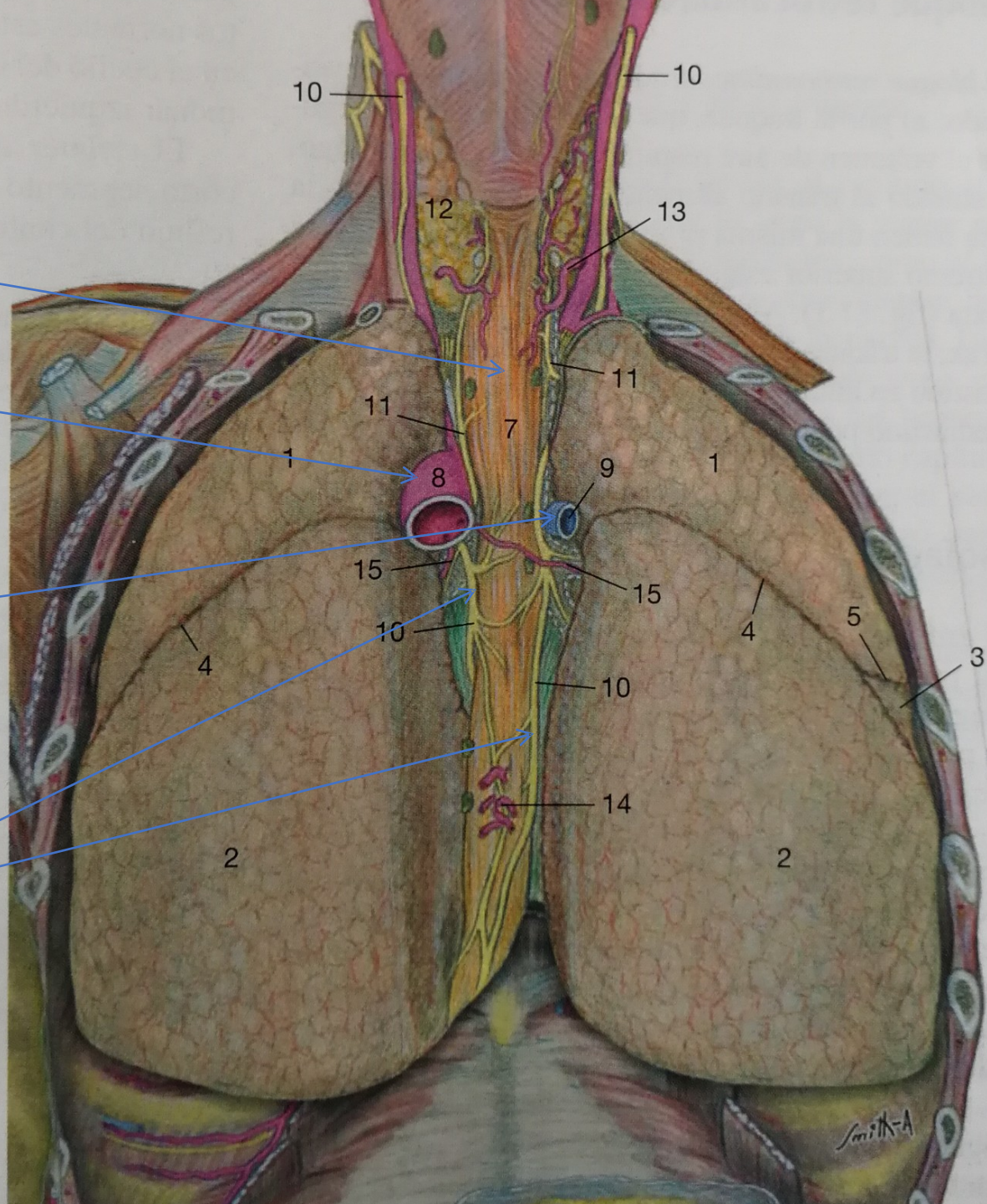

A Arteria aorta

B Vena ácigos

C Conducto linfático torácico

D Nervio ortosimpático

E Paquete vasculonervioso

